

Liečba adrenokortikotropným hormónom u pacienta s epileptickou encefalopatiou spojenou s elektrickým status epilepticus v pomalom spánku – kazuistika

Landau-Kleffner Syndrome and Long-term Adrenocorticotropic Hormone Therapy – a Case Report

Súhrn

Elektrický status epilepticus v pomalom spánku (ESES) je charakterizovaný špecifickým EEG obrazom, ktorý zaznamenáva signifikantnú aktiváciu epileptiformných zmien v spánku. Je pozorovaný u viacerých epileptických syndrómov (Landau-Kleffnerov syndróm, syndróm kontinuálnych hrotov a vln v pomalom spánku – CSWS, beníigna detská epilepsia s centro-temporálnymi hrotmi, atypická beníigna parciálna epilepsia detského veku, myoklonicko-astatická epilepsia a iné). Liečba ESES syndrómu sa sústredí nielen na vymiznutie záchvatov, ale aj na elimináciu epileptiformných zmien, ktoré sú zodpovedné za neuropsychologické poruchy. Aj napriek tomu, že epileptické záchvaty ako aj nález ESES vekom vymiznú, u mnohých detí pretrvávajú rôzne závažné poruchy kognície a reči. Skoré rozpoznanie a efektívna liečba sú potrebné pre zlepšenie dlhodobej prognózy tohto syndrómu. V našej kazuistike poukazujeme na dobrý efekt dlhodobej liečby adrenokortikotropným hormónom.

Abstract

The electrical status epilepticus in slow sleep (ESES) is characterised by specific EEG pattern of paroxysmal activity significantly activated during slow sleep. There are more clinical variants associated with an EEG pattern of ESES (for example Landau-Kleffner syndrome, continuous spike and wave syndrome – CSWS, benign childhood epilepsy with centro-temporal spikes, atypical benign partial epilepsy of childhood, myoclonic-astatic epilepsy). Therapy of ESES syndrome is not limited just to seizure control but it should be focused on controlling neuropsychological outcome through improved continuous epileptiform activity. Even though the epileptic seizures and the EEG pattern of ESES are age-related, many children have persisting cognitive and language disturbances. Early diagnosis and effective treatment are necessary for better outcome in these patients. In our case report we present the good effect of long-term adrenocorticotropic hormone therapy.

Autoři deklarují, že v souvislosti s předmětem

studie nemají žádné komerční zájmy.

The authors declare they have no potential conflicts of interest concerning drugs, products, or services used in the study.

Redakční rada potvrzuje, že rukopis práce splnil ICMJE kritéria pro publikace zasílané do biomedicínských časopisů.

The Editorial Board declares that the manuscript met the ICMJE "uniform requirements" for biomedical papers.

**L. Švecová, P. Sýkora,
M. Kolníková**

Klinika detskej neurologie LF UK
a DFNsP Bratislava



MUDr. Lucia Švecová
Klinika detskej neurologie
LF UK a DFNsP
Limbova 1
833 40 Bratislava
e-mail: lsabolova@gmail.com

Prijato k recenzii: 23. 6. 2014

Prijato do tlače: 24. 11. 2014

<http://dx.doi.org/10.14735/amcsnn201593>

Kľúčové slová

elektrický status epilepticus v pomalom spánku – poruchy kognície – adrenokortikotropný hormón

Key words

electrical status epilepticus in slow wave sleep – cognitive deterioration – adrenocorticotropic hormone

Zoznam použitých skratiek

| | |
|------|---|
| ACTH | adrenokortikotropný hormón |
| AED | antiepileptikum (Antiepileptic Drug) |
| EEG | elektroocenfalografia |
| ESES | elektrický status epilepticus v pomalom spánku |
| LKS | Landau-Kleffnerov syndróm |
| CSWS | syndróm kontinuálnych hrotov a vln v pomalom spánku |

Úvod

Encefalopatia s elektrickým status epilepticus v spánku (ESES) je epileptická encefalopatia detského veku s heterogénnou klinickou manifestáciou (kognitívne, motorické a behaviorálne poruchy v rôznych asociáciach s rôznymi typmi záchvatov). Tieto poruchy sú spojené so špecifickým elektroenzefalografickým obrazom, charakterizovaným paroxymálnou aktivitou signifikantne aktivovanou počas spánku, ktorá pozostáva z kontinuálnych alebo temer kontinuálnych bilaterálne synchronných výbojov hrotov a vln počas pomalého spánku. Presná incidencia ESES je neznáma, avšak zdá sa byť zriedkavým, ale pravdepodobne často nerozpoznaným ochorením.

Existuje viacero epileptických syndrómov, u ktorých dochádza k výraznej akcentácii epileptiformných zmien až do obrazu ESES, ako napr. syndróm kontinuálnych hrotov a vln v pomalom spánku (CSWS), kde u 100% detí nachádzame ESES. Záchvaty sú rôzneho charakteru (najčastejšie generalizované tonicko-klonické, typické absencie, atypické absencie a jednoduché a parciálne komplexné záchvaty) a vyskytujú sa asi u 80 % detí. Najvyšší výskyt CSWS je okolo 4–8 rokov. Prognóza je horšia pri včasnejšom začiatku ochorenia.

Landau-Kleffnerov syndróm (LKS) je zriedkavý epileptický syndróm, ktorý sa objavuje u detí medzi 3–8 rokom života. Je charakterizovaný získanou afáziou, EEG obrazom ESES, záchvatmi (u 70–80 % detí), neuropsychologickými zmenami a poruchami správania. V natívnom EEG sú multifokálne alebo generalizované zmeny, často posterotemporálne lokalizované, v spánku dochádza k výraznej aktivácii zmien až s obrazom ESES. Hlavným znakom syndrómu je získaná afázia, ktorá sa objavuje u dievčaťa s premorbídne normálnym vývojom reči. Začína ako sluchová agnózia, ktorá neskôr prejde do expresívnej poruchy reči. Chlapci sú postihnutí dvakrát častejšie ako dievčatá.

Benigná detská epilepsia s centro-temporálnymi hrotmi (rolandická epilepsia) je najčastejšia benigná epilepsia detského veku, ktoré vzniká medzi 1–14 rokom života (s maximom okolo 8–9 roka). U chlapcov sa vyskytuje 1,5-krát častejšie ako u dievčat. K remisií ochorenia dochádza 2–4 roky od vzniku ochorenia a pred 16. rokom života. Celkový počet záchvatov je nízky. Okolo 10–20 % detí môže mať časté záchvaty, avšak tieto vekom vymiznú. Prognóza je konštantne veľmi dobrá, s rizikom vzniku málo frekvent-

ných generalizovaných záchvatov v dospelosti nižším ako 2 %.

Atypická benigná parciálna epilepsia detského veku je zriedkavé ochorenie (cca 1 na 130 prípadov rolandickej epilepsie). Vek vzniku ochorenia je medzi 2–6 rokom života. Hlavným bodom v diferenciálnej diagnostike je výskyt nočných fokálnych záchvatov podobných rolandickým záchvatom, ktoré sú často iniciálnym typom záchvatov. U niektorých pacientov sa ďalej vyskytnú generalizované tonicko-klonické záchvaty, krátke absencie a občasné zášklby. Dlhodobá prognóza sa zdá byť dobrá s úplným vymiznutím záchvatov, bez ľahkých behaviorálnych porúch a porúch kognície.

Získaný operkulárny syndróm je zriedkavý epileptický syndróm, ktorý sa objavuje vo veku 4–8 rokov. Klinicky je charakterizovaný oro-facio-linguálnymi deficitmi (ťažká motorická dysfunkcia, slintanie, dyzartria, slabosť svalstva tváre a jazyka). Záchvaty sú väčšinou fokálne motorické, občas rolandické, parciálne komplexné alebo atypické absencie. V EEG nachádzame centrotemporálne bilaterálne alebo temporálne hroty, spánok je charakterizovaný komplexami hrotov a vln so sekundárnou bilaterálnou synchróniou až do obrazu ESES.

Myoklonicko-astatická epilepsia (Dooseho syndróm) je generalizovaná idiopatická epilepsia charakterizovaná vývojom myoklonických a/alebo myoklonicko-astatických záchvatov. Vzniká medzi 2–5 rokom života. V EEG sú prítomné pravidelné alebo nepravidelné bilaterálne synchrónne výboje hrotov a vln alebo viacerých hrotov o frekvencii 2–3 Hz. Pred objavením záchvatov sa 84 % detí vyvíja normálne. Chlapci sú postihnutí častejšie ako dievčatá. Postupom ochorenia sa môžu pridružiť ďalšie neurologické abnormity ako ataxia, dyzartria, porucha vývoja reči. Prognóza je nepriaznivá, ak sa v úvode ochorenia objavia generalizované tonicko-klonické, tonické alebo klonické záchvaty.

Etiológia a patofyziológia

Etiológia je vo väčšine prípadov neobjasnená. Väčšina detí sa pred objavením ochorenia vyvíja normálne. Asi v jednej tretine prípadov odkrýva osobná anamnéza napr. encefalopatiu, pre- alebo perinatálne poruchy a kongenitálnu hemiparézu, tetraparézu, psychomotorickú retardáciu, retardáciu reči a konsangvinitu. V neurozobrazovacích vyšetreniach často nachádzame atrofiu a poruchy migrácie kortextu [1]. Z dôvodu istého

efektu kortikosteroidov a imunoglobulínov v liečbe niektorých prípadov idiopatického CSWS a LKS sa uvažuje aj o autoimúnnom podklade ochorenia [2].

Patofyziológia ESES je mechanizmus generujúci ESES prisudzovaný sekundárnej bilaterálnej synchrónii. De Negri [3] predpokladá, že epileptiformné zmeny môžu byť primárne spôsobené aktiváciou retikulo-thalamo-kortikálneho systému so sekundárnou bilaterálnou synchronizáciou cez korpus kalosum. Táto teória koreluje so signifikantnou aktiváciou epileptiformnej aktivity počas spánku.

Vznik neuropsychologického poškodenia je prisudzovaný efektu ESES, čomu nasvedčuje fakt, že kognitívne a motorické poškodenie u CSWS je závislé na dĺžke trvania a závažnosti ESES. Trvanie ESES koreluje s výsledným neuropsychologickým statusom. Závažnosť záchvatov nepredikuje mieru kognitívnej deteriorácie.

Elektroenzefalografia

EEG je už v bdelom stave väčšinou patologické, epileptiformné zmeny sú fokálne, multifokálne alebo difúzne, často predominantne lokalizované frontálne alebo fronto-centráльne. Spánok, najmä začiatok spánku, aktivuje EEG nález, znásobujú sa výboje, majú tendenciu ku generalizácii a bilaterálnej synchrónii. Počas REM fázy spánku sa paroxymálna aktivita stáva fragmentovanou, menej kontinuálnou. Narušenie organizácie spánkových štadií má výrazný podiel na vzniku kognitívnych zmien u pacientov.

Percento epileptiformných zmien počas spánku je vyjadrené indexom hrotov a vln (Spike-Wave Index; SWI), ktorý je súčtom všetkých komplexov hrotov a vln v minútach vynásobených 100 a vydelených celkovým trvaním NREM spánku v minútach.

Longitudinálny spánkový EEG záZNAM zaznamenáva v priebehu rokov progresívne zlepšenie smerom k normalizácii priemerne okolo 11 roku života. Zmeny počas spánkového EEG sa skracujú, sú menej frekventné a viac fragmentované. Fyziologický obraz spánku sa stane rozpoznateľným. Dlho po klinickej úprave môžu pretrvávať zriedkavé fokálne komplexy ostrých pomalých vln najmä v spánkovom EEG. Normalizácia môže trvať viac ako 15 rokov. Vo všetkých prípadoch sú organizácia spánku a spánkové štadiá po vymiznutí ESES normálne.

Liečba

Pri voľbe terapie treba brať do úvahy jednak liečbu epileptických záchvatov, jednak



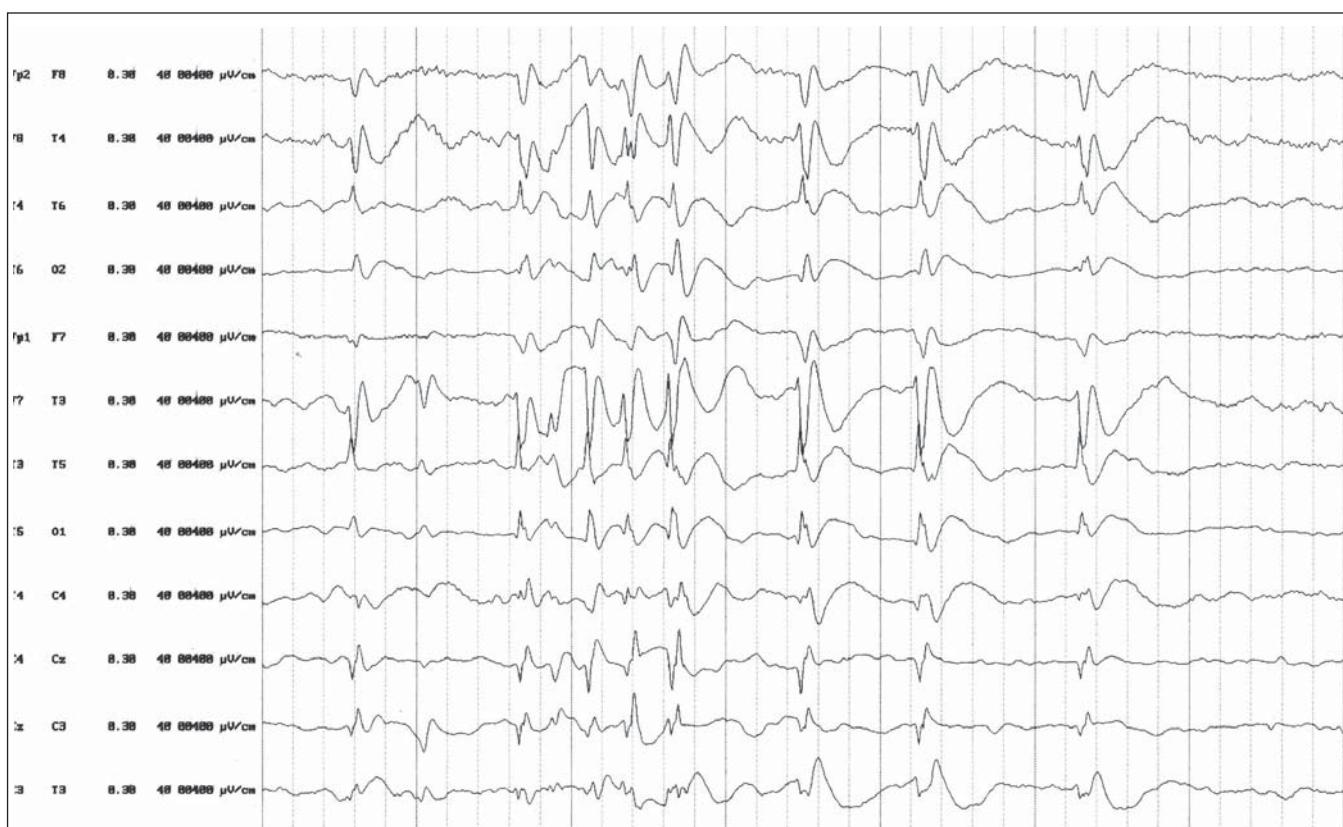

Obr. 1. EEG nález pred nasadením liečby ACTH. V spánkovom zápisе sú prítomné dve nezávislé ohniská v temporálnych zvodoch obojstranne s generalizáciou.

liečbu ESES. Záchvaty nie sú hlavným problémom, keďže ich výsledná prognóza je väčšinou priažnivá. Predpokladá sa, že epileptiformné zmeny sú zodpovedné za vznik porúch reči, behaviorálnych a iných neuropsychologických zmien, a preto cieľom farmakologickej liečby je ich potlačenie. Liečba ESES je úplne empirická a väčšinou len s dočasným efektom.

Možnosti liečby ESES zahŕňajú použitie niektorých „starých“ antiepileptík ako kyseolina valproová [4], ethosuximid [4] a benzodiazepíny [5] a „nových“ AED ako levetiracetam [6]. Medzi ďalšie antiepileptiká uvádzané v malých súboroch pacientov ako efektívne patrí sultiam [7] a lamotrigin [8].

Viacero štúdií preukázali, že niektoré AED ako fenobarbital, fenytoín, primidon a karbamazepín môžu u pacientov s generalizovanou aktivitou v spánku a kognitívnu deterioráciu zhoršovať neuropsychologické zmeny a EEG nález a preto sú u týchto detí jednoznačne kontraindikované.

Vzhľadom na nedostatočný efekt monoterapie sú pacienti často od začiatku liečený polyterapiou. Nekonvenčné terapeutické možnosti zahŕňajúce intravenózne

imunoglobulíny [9], ketogennu dietu [10], stimuláciu n. vagus [11] a epileptočirurgiu mnohopočetnými subpiálnymi transekciami [12] preukázali efektivitu v malých súboroch pacientov.

Buzatu et al [13] vo svojej práci hodnotili efektivitu kortikosteroidov u epileptických syndrómov s CSWS (44 pacientov). Kortikosteroidy boli podávané vo vysokých dávkach dlhšie ako 1 rok. Dobrý úvodný efekt jednak v zmysle vymiznutia EEG zmien, jednak klinického a neuropsychologického zlepšenia bol zaznamenaný u 77% pacientov.

Viacero štúdií preukázalo, že prednison, metylprednisolon a adrenokortikotropný hormón sú efektívne v zlepšovaní EEG zmien aj neuropsychologických funkcií [14–15]. Aj keď veľa autorov súhlasí s podávaním vysokých dávok steroidov na dosť dlhé obdobie, neboli realizované žiadne randomizované štúdie, ktoré by dali podklad pre odporúčania o dávkovaní a dĺžke trvania terapie. Avšak Lerman et al [16] predpokladajú, že čím skôr sa začne s liečbou steroidmi, tým kratšia je potrebná doba liečby a je lepšia prognóza. Postupné znižovanie dávky steroidov môže byť spojené s relapsom ESES a neuropsycho-

logickou deterioráciou, čo vyžaduje predĺženie liečby u mnohých detí [4,16].

Kazuistika

Jedná sa o 5,5-ročného chlapca s pozitívou pre- aj perinatálnou anamnézou. Je to dieťa z druhej rizikovej gravidity, pre predčasné odlučovanie placenty pôrod cisárskym rezom v 32. gestačnom týždni. Dieta sa narodilo s nízkou pôrodnou hmotnosťou (2 100 g) a s nízkym Apgarovej skóre (7/8/7). Po narodení bolo dieťa preložené na jednotku intenzívnej starostlivosti ako prematúrny novorodenec s včasnym asfyktickým syndrómom a dychovou tiesňou. Pre anémiu opakovane hemotransfundované. Po dvoch mesiacoch bolo dieťa prepustené a následný psychomotorický vývoj bol v norme (samostatná chôdza okolo 1. roku, reč do 2,5 roku bez porúch vývoja).

Od dvoch rokov je dieťa v sledovaní neurologa pre myoklonicko-astatické záchvaty s pádom. Na EEG bol nález paroxymálnej aktivity centrotemporálne vľavo so sekundárhou generalizáciou. Bola nasadená liečba nitrazepamom s dobrým efektom. Po roku došlo k recidíve záchvatov. Po dobu šiestich



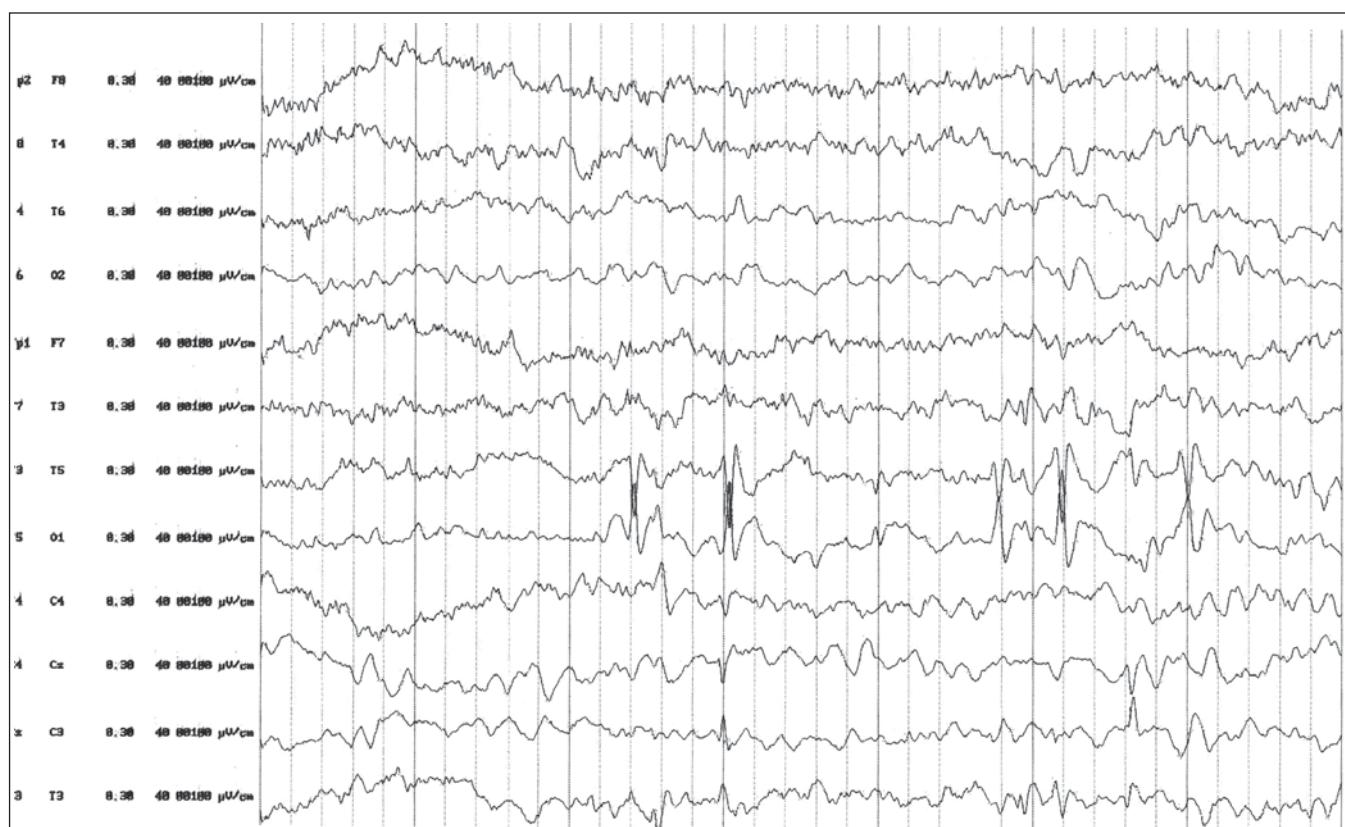

Obr. 2. EEG pri liečbe ACTH. Výrazné zlepšenie spánkového EEG zápisu. Pretrváva ložisková epileptiformná aktivita temporálne vľavo s vymiznutím generalizácie.

mesiacov bola opakovane menená antiepileptická liečba – vystriedané antiepileptiká nitrazepam, valproát, topiramát a klobazam boli bez výraznejšieho efektu. V tomto období (vo veku 3,5 roka) sa pridružili poruchy reči v oblasti percepčnej aj expresívnej. V psychologickom vyšetrení boli intelektové výkony v rámci širšieho populačného prieberu, zaostávanie v oblasti reči, sociálneho vývinu a percepcie. V spánkovom EEG boli prítomné dve nezávislé ohniská v temporálnych zvodoch obojstranne s generalizáciou (obr. 1).

Vzhľadom na objavenie poruchy reči bola zvažovaná diagnóza LKS. Avšak pre toto ochorenie je typický trochu neskorší začiatok a fatická porucha väčšinou predchádza vzniku záchvatov. V rámci diferenciálnej diagnostiky prichádza do úvahy atypická benígna parciálna epilepsia alebo myoklonicko-astatická epilepsia, u ktorej je však výskyt ESES relatívne zriedkavý.

V liečbe bola nasadená päťdňová pulzná liečba adrenokortikotropným hormónom (ACTH) s následnými dvoma pulzami po týždni s veľmi dobrým efektom. Dieťa bolo tri dni od začatia liečby bez záchvatov. Dva

týždne po preliečení ACTH došlo k relapsu záchvatov. O dva mesiace bola započatá kortikoidná liečba dexametasonom v úvodnej dávke 1,5 mg denne. Po troch dňoch u dieťaťa záchvaty vymizli. Opakové zníženie dávky kortikoidov (na 0,5 mg denne) viedlo k relapsu záchvatov. Pre nedostatočnú kompenzáciu (početné záchvaty charakteru astatických, zvýraznenie poruchy expresívnej zložky reči) sme sa po 11-mesačnej kortikoidnej liečbe a po pozitívnej predošej skúsenosti s ACTH rozhodli pre zmenu liečby. Dieťa sme nastavili na monoterapiu ACTH v dávke 1 mg týždenne s dobrým efektom. Záchvaty sa plne kompenzovali, došlo k zlepšeniu percepčnej aj expresívnej zložky reči a postupne k úprave ad integrum. Zlepšil sa taktiež nález na EEG, pretrváva paroxymálna aktivita temporálne vľavo s minimálnym prenosom vpravo (obr. 2). Pri kontrolnej hospitalizácii neboli u dieťaťa zistené nežiaduce účinky dlhodobej liečby ACTH.

Vzhľadom k pravidelnému podávaniu ACTH jedenkrát týždenne po dobu deviatich mesiacov sme zistovali vplyv liečby na endogénnu tvorbu kortizolu. Kortizo-

lový profil na 5. a 6. deň, t.j. tesne pred podaním ACTH, poukazuje na zachovanú endogénnu tvorbu kortizolu, hodnoty voľného kortizolu sú vo fyziologickom rozmedzí pre daný vek. Po podaní ACTH dochádza k výraznému vzostupu plazmatickej hladiny kortizolu, čomu zodpovedá až 30-násobné zvýšenie hladiny kortizolu v 24-hod zbere moču (hladina voľného kortizolu v moči na piaty deň po podaní ACTH bola 21,2 nmol/24 hod., po podaní ACTH stúpla na 2 543,3 nmol/24 hod.).

Záver

Skupina epileptických encefalopatií s výraznou akcentáciou epileptiformnej aktivity v spánku až do obrazu ESES patria medzi závažné ochorenia s neistou prognózou. Aj napriek tomu, že epileptické záchvaty ako aj elektroenzefalografický obraz ESES vekom vymiznú, u mnohých detí pretrvávajú rôzne závažné poruchy kognície a reči. Skoré rozpoznanie a efektívna liečba sú potrebné pre zlepšenie dlhodobej prognózy tejto skupiny epileptických syndrómov. ACTH a kortikoidy sú liekmi voľby, dĺžka ich podávania je v literatúre uvádzaná rádovo v týždňoch. Táto ka-

zuistika svedčí o tom, že dlhodobá monoterapia ACTH (bez prídavnej antiepileptickej liečby) môže viesť k remisií záchvatov, zlepšeniu fatických funkcií a EEG nálezu. Sledovanie diurnálneho rytmu kortizolu svedčí o tom, že liečba má pulzný charakter a ani po dlhodobom podávaní nemusí mať nežiaduce účinky.

Literatúra

- 1.** Tassinari CA, Rubboli G, Volpi L, Meletti S, d'Orsi G, Franca M et al. Encephalopathy with electrical status epilepticus during slow sleep or ESES syndrome including the acquired aphasia. *Clin Neurophysiol* 2000; 111(Suppl 2): S94–S102.
- 2.** Scholtes FB, Hendriks MP, Renier WO. Cognitive deterioration and electrical status epilepticus during slow sleep. *Epilepsy Behav* 2005; 6(2): 167–173.
- 3.** De Negri M. Electrical status epilepticus during sleep (ESES). Different clinical syndromes: towards a unifying view? *Brain Dev* 1997; 19(7): 447–451.
- 4.** Inutsuka M, Kobayashi K, Oka M, Hattori J, Ohtsuka Y. Treatment of epilepsy with electrical status epilepticus during slow wave sleep and its related disorders. *Brain Dev* 2006; 28(5): 281–286.
- 5.** François D, Roberts J, Hess S, Probst L, Eksioglu Y. Medical management with Diazepam for electrical status epilepticus during slow wave sleep in children. *Pediatr Neurol* 2014; 50(3): 238–242. doi: 10.1016/j.pediatrneurology.2013.11.002.
- 6.** Chen XQ, Yhang WN, Yang ZX, Zhao M, Cai FC, Huang SP et al. Efficacy of levetiracetam in electrical status epilepticus during sleep of children: a multicenter experience. *Pediatr Neurol* 2014; 50(3): 234–239. doi: 10.1016/j.pediatrneurology.2013.10.015.
- 7.** Kramer U, Sagi L, Golberg-Stern H, Zelnik N, Nissenkorn A, Ben-Zeev B. Clinical spectrum and medical treatment of children with electrical status epilepticus in sleep (ESES). *Epilepsia* 2009; 50(6): 1517–1524. doi: 10.1111/j.1528-1167.2008.01891.x.
- 8.** Guerrini R, Genton P, Bureau, Parmeggiani A, Salas-Puig X, Santucci M et al. Multilobar polymicrogyria, intractable drop attacks seizures, and sleep-related electrical status epilepticus. *Neurology* 1998; 51(2): 504–512.
- 9.** Mikati MA, Saab R, Fayad MN, Choueiri RN. Efficacy of intravenous immunoglobulin in Landau-Kleffner syndrome. *Pediatr Neurol* 2002; 26(4): 298–300.
- 10.** Nikanorova M, Miranda M.J, Atkins M, Sahlholdt L. Ketogenic diet in treatment of refractory continuous spike and waves during slow sleep. *Epilepsia* 2009; 50(5): 1127–1130. doi: 10.1111/j.1528-1167.2008.01958.x.
- 11.** Park ID. The effects of vagus nerve stimulation on patients with intractable seizures and either Landau-Kleffner syndrome or autism. *Epilepsy Behav* 2003; 4(3): 286–290.
- 12.** Lodenkemper T, Comso G, Kotagal P, Haut J, Klaas P, Gupta A et al. Epilepsy surgery in children with electrical status epilepticus in sleep. *Neurosurgery* 2009; 64(2): 327–337. doi: 10.1227/01.NEU.0000336767.14252.76.
- 13.** Buzatu M, Bulteau C, Altuzarra C, Dulac O, Van Boegart P. Corticosteroids as treatment of epileptic syndromes with continuous spike-waves during slow sleep. *Epilepsia* 2009; 50 (Suppl 7): 58–72. doi: 10.1111/j.1528-1167.2009.02224.x.
- 14.** Tsuru T, Mori M, Mizuguchi M, Momoi MY. Effects of high-dose intravenous corticosteroid therapy in Landau-Kleffner syndrome. *Pediatr Neurol* 2000; 22(2): 145–147.
- 15.** Smith MC, Hoeppner TJ. Epileptic encephalopathy of late childhood: Landau-Kleffner syndrome and the syndrome of continuous spikes and waves during slow-wave sleep. *J Clin Neurophysiol* 2003; 20(6): 462–472.
- 16.** Lerman P, Lerman-Sagie T, Kivity S. Effect of early corticosteroid therapy for Landau-Kleffner syndrome. *Dev Med Child Neurol* 1991; 33(3): 257–260.