

Pozorovanie hrúbky vrstvy nervových vlákien sietnice u pacientov so sklerózou multiplex pomocou optickej koherentnej tomografie

Investigation of the Retinal Nerve Fiber Layer in Multiple Sclerosis Using Spectral Domain Optical Coherence Tomography

Súhrn

Uvod: Neuritída zrakového nervu alebo optická neuritída (ON) je zápalová afekcia zrakového nervu, často asociovaná so sklerózou multiplex (SM). Redukcia axónov zrakového nervu ako následok ON sa prejavuje znížením hrúbky nervových vlákien sietnice (RNFL), čo možno zmerať pomocou optickej koherentnej tomografie (Optical Coherence Tomography; OCT). **Ciel:** Pozorovanie hrúbky RNFL u pacientov po ON v rámci klinicky izolovaného syndrómu (CIS) a u pacientov so SM pomocou spektrálneho OCT (SD-OCT) a porovnanie výsledkov so zdravou kontrolnou skupinou. **Súbor a metódika:** Vyšetrenie 30 očí 15 pacientov s CIS, 94 očí 47 pacientov s SM (oči s manifestáciou ON v anamnéze i bez nej) a 30 očí zdravých kontrol pomocou SD-OCT. **Výsledky:** V skupine pacientov s CIS po jednostrannej ON bol preukázaný štatisticky signifikantný rozdiel v priemernej hrúbke RNFL (92,1 µm; p = 0,007) oproti kontrolnej skupine (100,8 µm). U nepostihnutých očí rovnakej skupiny pacientov neboli zaznamenané rozdiely oproti kontrolnej vzorke (97,5 µm; p = 0,25). Rovnako neboli preukázané rozdiely pri porovnaní priemernej hrúbky RNFL očí postihnutých a nepostihnutých ON (p = 0,14). V skupine pacientov s manifestou ON a klinicky definitívou SM bol zaznamenaný štatisticky významný pokles hrúbky RNFL (73,1 µm; p < 0,001) oproti kontrolnej skupine (100,8 µm). Zároveň bol tento pokles preukázaný i u pacientov s SM bez manifestnej neuritídy (91,4 µm; p = 0,002). Štatisticky významný rozdiel poklesu hrúbky RNFL bol zaznamenaný i porovnaním očí postihnutých a nepostihnutých ON v rámci SM (p = 0,04). **Záver:** Spektrálne OCT predstavuje vhodnú vyšetrovaciu metódu umožňujúcu sledovanie subklinických zmien hrúbky RNFL u pacientov so sklerózou multiplex.

Abstract

Background: Optic neuritis (ON) is an inflammatory optic nerve disease that is strongly associated with multiple sclerosis (MS). Axonal damage in the optic nerve is manifested as retinal nerve fiber layer (RNFL) deficits that can be detected by the optical coherence tomography (OCT). **Aim:** To characterize the inner retinal layer changes in patients with clinically isolated syndrome (CIS) and MS while utilizing the spectral domain OCT (SD-OCT) and a comparative sample of healthy controls. **Participants and methods:** 30 eyes of 15 patients with CIS, 104 eyes of 52 MS patients with or without history of ON and 30 eyes of healthy patients that underwent SD-OCT examination. **Results:** CIS ON eyes had lower mean RNFL thickness (92.1 µm; p = 0.007) compared to the comparative sample (100.8 µm). The mean RNFL thickness decrease (97.5 µm; p = 0.25) was not detected in the eyes unaffected by CIS ON. Reduction of the mean RNFL thickness was not found in the post-ON eyes compared to unaffected eyes of CIS patients (p = 0.14). Eyes of MS patients with a history of ON showed significantly reduced mean RNFL thickness (73.1 µm; p < 0.001) compared to the comparative sample (100.8 µm). Patients with MS with no history of ON also had lower mean RNFL thickness (91.4 µm; p = 0.002). Statistically significant RNFL thinning was detected in the ON eyes compared to unaffected eyes (p = 0.04). **Conclusions:** SD-OCT is a promising tool designed to detect subclinical changes in RNFL thickness in patients with MS.

Autoři deklarují, že v souvislosti s předmětem studie nemají žádné komerční zájmy.

The authors declare they have no potential conflicts of interest concerning drugs, products, or services used in the study.

Redakční rada potvrzuje, že rukopis práce splnil ICMJE kritéria pro publikace zasílané do biomedicínských časopisů.

The Editorial Board declares that the manuscript met the ICMJE "uniform requirements" for biomedical papers.

M. Michalec¹, P. Praksová²,
M. Hladíková², V. Matušková¹,
E. Vlková¹, P. Štourač², L. Michalcová¹

LF MU a FN Brno:

¹Oční klinika

²Neurologická klinika



MUDr. Marek Michalec

Oční klinika

LF MU a FN Brno

Jihlavská 20

625 00 Brno

e-mail: marek.michalec@fnbrno.cz

Prijaté k recenzii: 9. 7. 2015

Prijaté do tlače: 9. 11. 2015

Kľúčové slová

skleróza multiplex – optická neuritída – klinicky izolovaný syndróm – optická koherentná tomografia – vrstva nervových vlákien sietnice

Key words

multiple sclerosis – optic neuritis – clinically isolated syndrome – optical coherence tomography – retinal nerve fiber layer

Úvod

Optická neuritída (ON) je zápalová afekcia zrakového nervu. Štatisticky je najčasťejšou príčinou poklesu zrakovéj ostrosti u pacientov v produktívnom veku. U asi 20 % prípadov je prvým prejavom sklerózy multiplex (SM) [1]. Vzťah ON k SM ilustruje aj fakt, že podľa štúdie Optic Nerve Treatment Trial (ONTT) pacienti s prvou epizódou ON bez prítomnosti lézí centrálneho nervového systému (CNS) majú 25% riziko vývoja SM v priebehu 15 rokov, ďalej pri prítomnosti jednej alebo viac lézí CNS je riziko vývoja SM v priebehu 15 rokov dokonca 72 % [2–4].

Typické príznaky ON sú náhly pokles centrálnej zrakovéj ostrosti (CZO), retrobulbárna bolesť a dyschromatopsia. Medzi ďalšie klinické znaky patria poruchy zorného poľa (ZP) a relatívny aferentný pupilárny defekt (RAPD) [1]. Vo väčšine prípadov sa zraková ostrosť upraví, pričom reštíticia zrakových funkcií má pozvolnejší charakter (rádovo týždne) ako ich nástup (rádovo hodiny). Po úprave zrakových funkcií u časti pacientov môžu pretrvávať subjektívne príznaky ako porucha farbocitu, neostre védenie a pod. Počas reštíticie sa môže vyvinúť nablednutie terča zrakového nervu ako známka postneuritickej atrofie zrakového nervu. Atrofia zrakového nervu vo všeobecnosti je výsledný stav rôznych patologických afekcií prednej časti zrakovéj dráhy, napr. ischemických či posttraumatických neuropatií [5].

Vrstva nervových vláken sietnice (Retinal Nerve Fiber Layer; RNFL) je tvorená axónmi ganglionových buniek sietnice, ktoré prenášajú zrakovú informáciu zo sietnice do nucleus geniculatum laterale. Tieto axóny sú až po lamina cribrosa v oblasti terča zrakového nervu bez myelínového obalu. Za touto anatomickou štruktúrou získavajú axóny ganglionových buniek myelínové obaly a spolu s obalmi CNS tvoria zrakový nerv [6]. Následkom rôznych afekcií zrakového nervu, ako je napr. ON, je retrográdna degenerácia ganglionových buniek sietnice prejavujúca sa redukciami vrstvy ganglionových buniek (Ganglion Cell Layer, GCL) a tiež RNFL, ktorú tvoria predovšetkým zmienované nemyelinizované axóny ganglionových buniek [7]. Hrúbka RNFL môže byť ovplyvnená inými faktormi, napr. vekom a rasou. Rozdiely na základe pohlaví sa neprekázali [8]. Nižšie hodnoty hrúbky RNFL boli dokázané u axiálnej myopie (krátkozrakosti) [9,10] a u glaukomu [11]. Z neurologických ochorení sú to okrem SM predovšetkým neurodegeneratívne choroby, ako napr. Parkinsonova [12,13] či Alzheimerova choroba [14–17].

Sietnica je jediná časť CNS, kde možno nervové vlákna pozostávajúce z axónov pozorovať priamo. Predstavuje tak potenciál pre monitoring jej hrúbky a diagnostiku stavu neurodegenerácie [18].

V súčasnosti možno hrúbku RNFL presne merat' a kvantifikovať pomocou tzv. optickej koherentnej tomografie (Optical Coherence Tomography; OCT). OCT je moderná neinvazívna vyšetrovacia metóda v oftalmológiu, ktorá je analógiou B-skenu ultrazvukového vyšetrenia s tým rozdielom, že namiesto akustickej využíva optickú reflektivitu. Princípom je nízkokoherenčná interferometria, ktorá meria vzdialenosť rôznych štruktúr vo vnútri tkániv s vysokou citlivosťou k signálu svetla odrazeného od štruktúr oka [19]. Vyšetroenie OCT umožňuje zobrazenie jednotlivých vrstiev sietnice a predstavuje tak akúsi biopsiu *in vivo* bez porušenia kontinuity a funkcie sietnice. Pomocou dostupných skenovacích protokolov možno vyšetriť rôzne oblasti sietnice, ako je oblasť makuly alebo oblasť zrakového nervu so súčasnou interpretáciou hrúbky RNFL. V klinickej praxi je používaná hlavne v diagnostike a sledovaní glaukomu, vekom podmienenej makulárnej degenerácie, makulárneho edému a pod. Súčasná generácia OCT s vysokým rozlišením využíva tzv. spektrálnu doménu (SD-OCT) a predstavuje tak metodiku trojrozumného hodnotenia štruktur sietnice a cievnatky. SD-OCT nahradzuje staršiu generáciu tzv. time domain OCT (TD-OCT), ktorú prekonáva hlavne významne lepším rozlišením a kvalitou skenu. Toto vyšetrovacie zariadenie umožňuje dosiať najpresnejšiu interpretáciu zaznamenaných výsledkov, vrátane možnosti sledovania hrúbky RNFL [20,21]. Viaceré štúdie ukazujú, že reduciuť RNFL pomocou OCT možno dokázať už v subklinických štadiách mnohých očných i neurologických ochorení [7,11,12,15,22].

Redukciu ganglionových buniek sietnice (a tým nepriamo i redukcii RNFL) po afekciách zrakového nervu priamo či nepriamo dokazujú rôzne práce. Levkovitch-Verbin et al dokázali sekundárnu degeneráciu ganglionových buniek sietnice a defekt RNFL pri afekcii zrakového nervu na zvieracích modeloch [23]. Shindler et al popísali indukciu apoptózy ganglionových buniek vplyvom axonálneho poškodenia pri experimentálnej autoimunitnej encefalomyelítide [24]. Redukciu ganglionových buniek po afekciách zrakového nervu dokazujú i štúdie s využitím elektrofyziológických vyšetrovacích metód (elektroretinografia) [25]. Post mortem štúdie preukazujú zmeny vo vrstve nervových vláken sietnice

a vrstve ganglionových buniek a dokonca i vo vnútornej nukleárnej vrstve sietnice [26].

Zmeny, ktoré prebiehajú vo vrstve nervových vláken sietnice, možno zaznamenať a kvantitatívne merať pomocou OCT. OCT je užitočný nástroj na detekciu straty axónov ako následku ON [6,27,28], vrátane detekcie subklinických axonálnych strát u pacientov s SM bez manifestnej ON [29]. Niektorí autori dokonca naznačujú, že analýza hrúbky RNFL môže byť užitočná v detekcii týchto degeneratívnych procesov v CNS už v počiatcoch štadiáoch ochorenia [30].

Prvý *in vivo* klinický výzkum v súvislosti s SM a využitím OCT publikovali Parisi et al v roku 1999 [31]. Práca preukázala pokles hrúbky RNFL u pacientov s SM oproti zdravým pacientom a u očí postihnutých ON oproti nepostihnutým očiam. Ďalej dokuzuje, ako axonálne zmeny v prednej časti zrakovéj dráhy odzrkadlujú celkové zmeny v CNS u pacientov s SM, a stala sa tak základom pre ďalšie vedecké práce prehlbujúce poznatky o tomto ochorení [32].

Zaujímavé výsledky prináša súhrnná práca Petzolda et al [18], ktorá hodnotí úbytok RNFL v celkom 35 dostupných štúdiach vhodných pre metaanalýzu hrúbky RNFL. Striktne rozložuje tri skupiny:

- A) postihnuté oči pacientov s SM s kontrolami,
- B) oči u pacientov s SM bez prejavov neuritídy s kontrolami,
- C) postihnuté a nepostihnuté oči tej istej skupiny pacientov.

Súbor a metodika

Do našej štúdie boli zaradení pacienti s klinicky izolovaným syndrómom (CIS), ktorý sa manfestoval jednostrannou ON, a pacienti s klinicky definitívnu SM. Celkovo bolo vyšetrených 124 očí u 62 pacientov vo veku od 22 do 63 rokov (priemerného veku $41,6 \pm 12,8$ roka), z toho 51 žien (82 %) a 11 mužov (18 %). Pacienti boli rozdelení do troch skupín: prvá skupina predstavovala 15 pacientov s CIS po jednostrannom ataku ON, druhá skupina začínaťa 14 pacientov s SM bez výskytu manifestnej ON v anamnéze a tretiu skupinu tvorilo 33 pacientov s SM a anamnézou ON na jednom alebo oboch očiach. Túto skupinu sme ďalej podľa postihnutia očí rozdelili na podskupiny s monokulárnym a binokulárny postihnutím. Do štúdie neboli zahrnutí pacienti s akútou ON s trvaním menej ako tri mesiace od počiatku nástupu symptómov. Každé postihnuté oko bolo po maximálne dvoch atakoch ON.

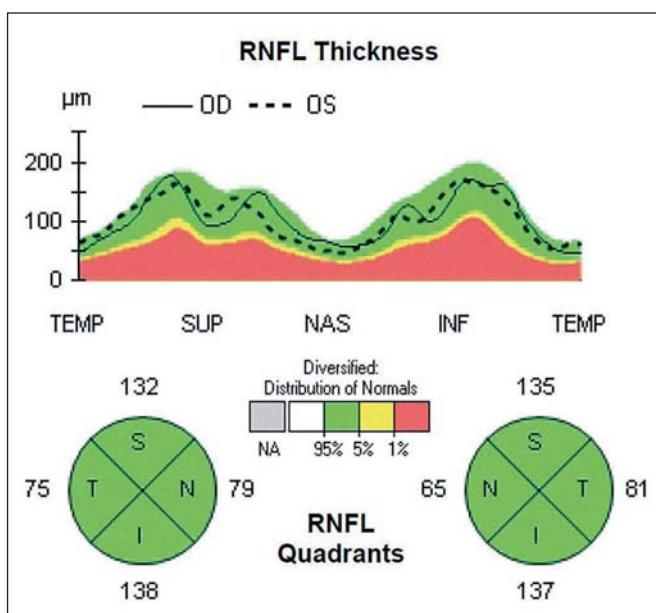

Obr. 1. Fyziologický nález OCT.

V hornej časti je schematicky zobrazená hrúbka RNFL v podobe tzv. TSNIT mapy, v dolnej časti je zobrazená hrúbka RNFL v jednotlivých kvadrantoch.



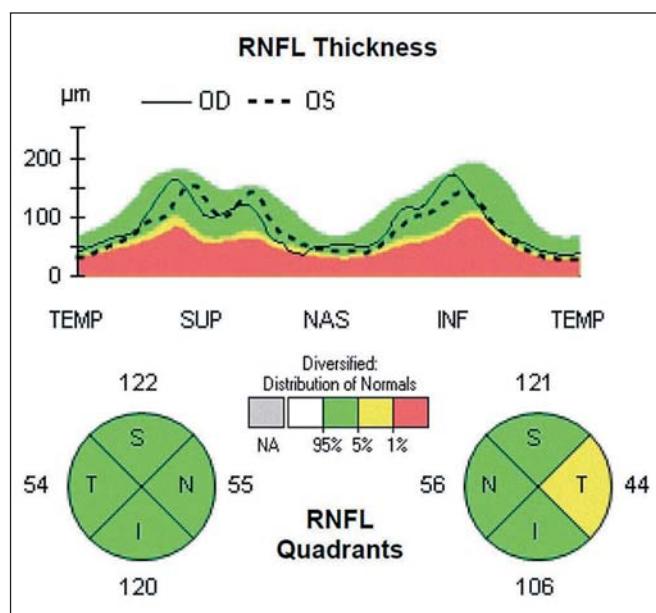

Obr. 2. Patologický nález OCT u pacienta s CIS po ON na ľavom oku, kde je viditeľný pokles hrúbky RNFL v temporálnom kvadrante do hraničných hodnôt (podľa normatívnej databázy prístroja OCT).



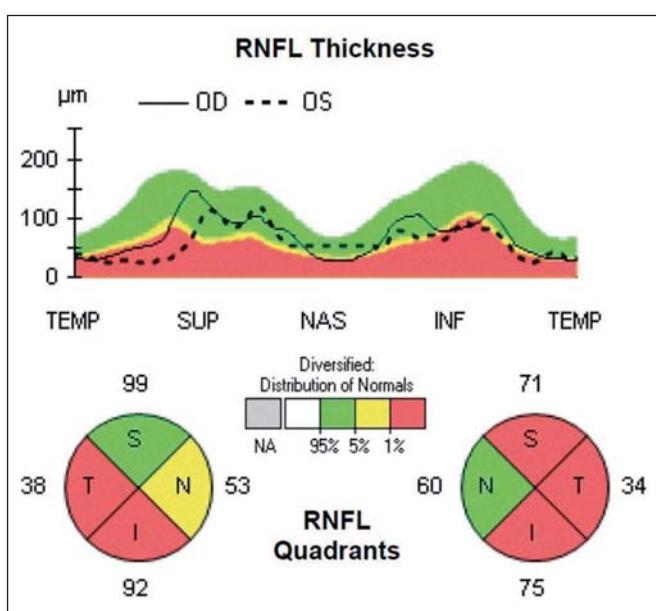

Obr. 3. Patologický nález OCT u pacienta s SM po opakovanych atakách ON na oboch očiach v priebehu ochorenia, kde je evidentná významná redukcia hrúbky RNFL vo viacerých kvadrantoch vrátane temporálneho kvadrantu na oboch očiach.

Kontrolnú skupinu predstavovalo celkovo 30 očí 15 zdravých kontrol so zastúpením oboch pohlaví (štyri muži a 11 žien) a obdobného vekového zloženia ($34,4 \pm \pm 10,1$ roka) bez očných a neurologických chorôb.

Pacienti boli vyšetrení na našej klinike v období od januára 2013 do decembra 2014.

ostrosť 0,5 a lepšia, nález na očnom pozadí oboch očí bez glaukomovej exkavácie na terci zrakového nervu, bez vrodených anomalií terca a bez iných ložiskových sietnicových nálezov. V osobnej anamnéze pacientov neboli prítomné iné diagnostikované či suspektné neurologické choroby.

Zo štúdie boli vyšetrené oči s inou očnou patológiou vrátane glaukomu, vekom podmieňenej makulárnej degenerácie, amblyopie či vyšších refrakčných chýb (stredná a vysoká myopia, hypermetropia, vysoký astigmatizmus). Vylúčenie sa netýkalo refrakčných chýb v rozpätí od -3,0 do +1,0 hodnoty sférickej dioptrie a $\pm 1,5$ cylindrickej dioptrie. Vnútrocenný tlak oboch očí pacientov bol opakovane menej ako 21 torrov, vstupná najlepšie korigovaná zraková

Oči všetkých pacientov boli vyšetrené pomocou prístroja Cirrus HD OCT 4000 (Carl Zeiss Meditec, Dublin, CA, USA). Všetky OCT skeny robil jeden vyšetrujúci (M. M.). Vyšetrenia boli urobené v arteficiálnej mydriáze kvôli dosiahnutiu čo možno najlepšej kvality skenu. Vyadení boli pacienti, u ktorých nebolo možné dosiahnuť kvalitu skenu aspoň 7 bodov z celkových 10 možných. Bol použitý skenovací protokol ONH a RNFL Analysis: Optic disc cube 200 x 200, kde bola zmeraná priemerná hrúbka RNFL v peripapilárnej oblasti a hrúbka v jednotlivých kvadrantoch. Cirkulárny sken (A-sken) s priemerom 3,4 mm bol centrovany na stred terca zrakového nervu. Pomocou softvéru príslušného zariadenia bola automaticky prepočítaná hrúbka RNFL v jednotlivých kvadrantoch. Typický fyziologický nález je uvedený na obr. 1. Príklady patologických nálezov sú na obr. 2 (pacient s CIS po unilaterálnej ON) a obr. 3 (SM po ON na oboch očiach).

V hornej časti obrázkov je znázornená tzv. TSNIT mapa (názov pozostáva zo začiatocných písmen kvadrantov: T pre temporálny, S pre horný, N pre nazálny, I pre dolný a T opäť pre temporálny kvadrant). Na tejto mape je do roviny prekreslený 360-stupňový cirkulárny sken sietnice okolo terca zrakového nervu, so znázornenou hrúbkou RNFL, začínajúci i končiaci v temporálnom kvadrante. Plná čiara predstavuje hrúbku RNFL pravého oka, prerušovaná čiara hrúbku RNFL ľavého oka. V dolnej časti obrázkov je numerické vyjadrenie priemer-

Tab. 1. Priemerné hodnoty hrúbky RNFL v μm u rôznych skupín pacientov v porovnaní s kontrolnou skupinou.

Diagnóza	CIS (jednostranná ON)		bez ON	Skleróza multiplex			Kontrolná skupina
	postihnuté oko	nepostihnuté oko		postihnuté oko	nepostihnuté oko	postihnuté obe oči	
počet pacientov	15	14	22	11	15		
počet očí	15	15	28	22	22	22	30
priemerný vek	32,2 \pm 7,3		39,6 \pm 9,6	37,7 \pm 14,7		41,4 \pm 11,9	34,4 \pm 10,1
priemerná hrúbka RNFL	92,1	97,5	91,4	73,1	83,9	79,9	100,8
horný kvadrant	125,4	124,8	115,5	93,4	107,5	101,3	125,5
temporálny kvadrant	60,8	69,4	59,7	47,8	57,5	50,1	75,4
dolný kvadrant	122,6	123,6	117,5	90,3	106,9	102,1	126,1
nazálny kvadrant	72,4	72,4	73,1	61,4	63,0	66,1	76,4

CIS – klinicky izolovaný syndróm, ON – optická neuritída, RNFL – vrstva nervových vláken sietnice.



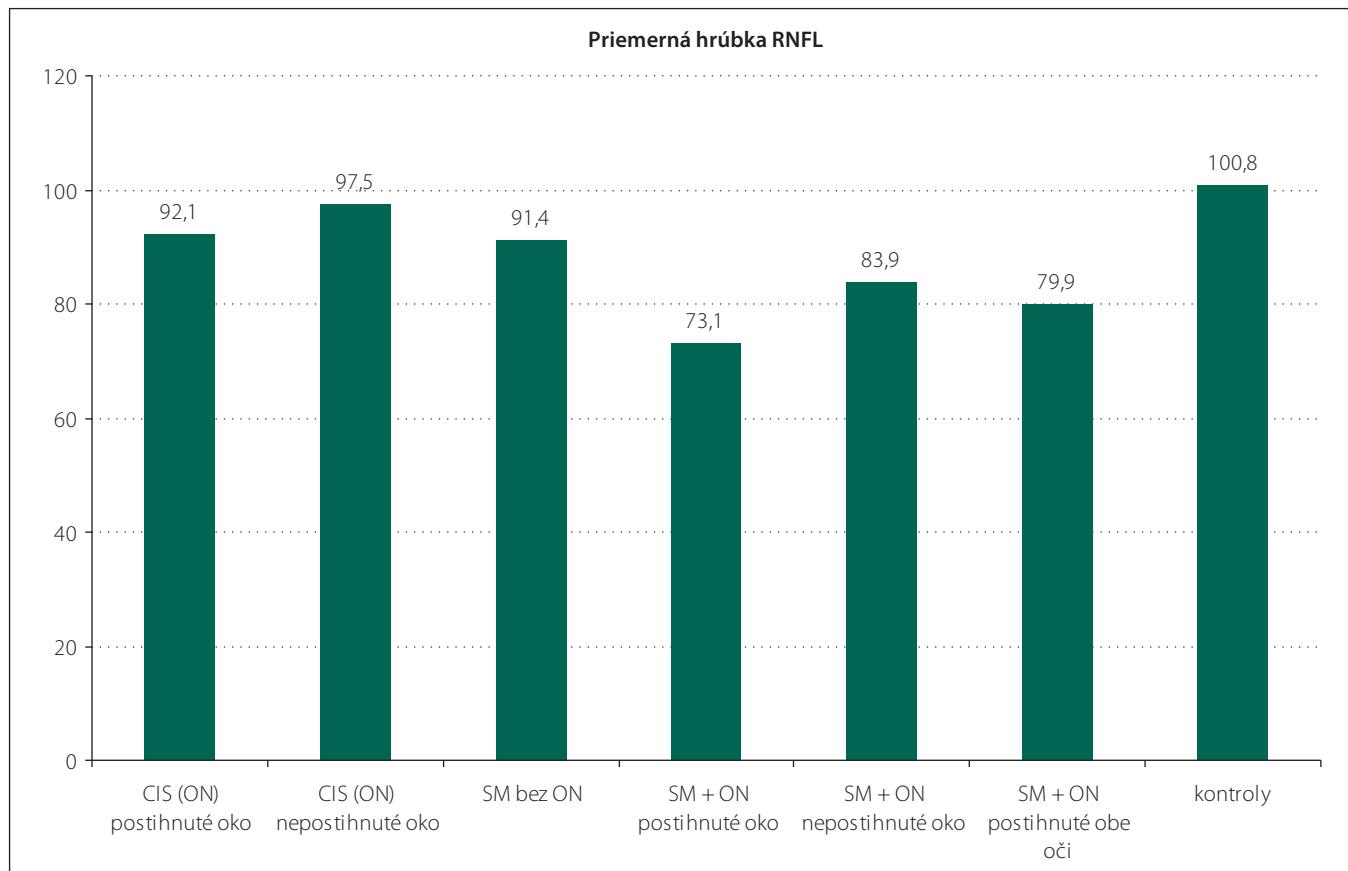

Graf 1. Priemerné hodnoty hrúbky RNFL v jednotlivých kvadrantoch u jednotlivých skupín pacientov v porovnaní s kontrolami.

CIS – klinicky izolovaný syndróm, ON – optická neuritída, SM – skleróza multiplex.

nej hrúbky RNFL v jednotlivých kvadrantoch pre každé oko. Hrúbka RNFL v jednotlivých kvadrantoch je tiež na základe normatívnej databázy vyjadrená kvalitatívne pomocou farieb, kde zelená predstavuje normálnu hrúbku RNFL, žltá hraničnú hrúbku a čer-

vená predstavuje významný pokles hrúbky RNFL.

Analýza výsledkov bola urobená v programe Statistica, verzia 12. Ako štatisticky významná hladina významnosti bola stanovená hodnota $p \leq 0,05$.

Výsledky

Všetky namerané výsledky priemerných hodnôt hrúbky RNFL či hrúbky v jednotlivých kvadrantoch u jednotlivých skupín pacientov i kontrolnej skupiny sú uvedené v tab. 1 a v grafe 1.

Hodnotenie zmien celkovej hrúbky RNFL

Z výsledku spracovania jednotlivých skupín vyplýva, že k najväčšiemu poklesu priemernej hrúbky RNFL dochádza u pacientov s SM po ataku ON. Na oku postihnutom ON u týchto pacientov bola priemerná hrúbka RNFL $73,1 \pm 10,5 \mu\text{m}$, na nepostihnutom oku rovnakého súboru pacientov priemerne $83,9 \pm 13,8 \mu\text{m}$. V súbore pacientov SM, kde boli v priebehu ochorenia obe oči postihnuté ON, bola priemerná hrúbka RNFL $79,9 \pm 10,9 \mu\text{m}$. U pacientov s CIS sú priemerné hodnoty hrúbky RNFL na nepostihnutom oku ($97,5 \pm 9,6 \mu\text{m}$) porovnateľné s kontrolou skupinou ($100,8 \pm 5,9 \mu\text{m}$). Naopak mierne zniženú hodnotu priemernej hrúbky RNFL ($92,1 \pm 10,2 \mu\text{m}$) sme zaznamenali na oku postihnutom ON u pacientov s CIS. Táto je porovnateľná s priemernou hodnotou hrúbky RNFL na očiach pacientov s diagnostikovanou SM bez prekonanej ON ($91,4 \pm 8,1 \mu\text{m}$).

Hodnotenie zmien hrúbky RNFL v hornom kvadrante

V hornom kvadrante terča zrakového nervu boli najväčšie zmeny hrúbky RNFL zaznamenané u pacientov s potvrdenou SM a súčasne po ON, kde priemerná hrúbka činila iba $93,4 \pm 10,3 \mu\text{m}$. Mierne znižené hodnoty boli zaznamenané vo všetkých porovnávaných skupinách pacientov s SM po ON či bez nej. Naopak výsledky porovnateľne s hodnotou zdravej kontrolnej skupiny boli u pacientov s klinicky izolovaným syndrómom na postihnutom i nepostihnutom oku.

Hodnotenie zmien hrúbky RNFL v temporálnom kvadrante

V temporálnom kvadrante bol pokles hrúbky RNFL najvyšší opäť v skupine pacientov s SM po prekonanej ON na jednom oku ($47,8 \pm 12,0 \mu\text{m}$) a tiež v skupine pacientov SM po obojstrannej ON ($50,1 \pm 11,9 \mu\text{m}$). V ostatných skupinách boli výsledky v tomto kvadrante porovnateľné, tzn. znižené vo všetkých skupinách, vrátane skupiny pacientov s CIS na postihnutom ($60,8 \pm 11,1 \mu\text{m}$) i nepostihnutom oku ($69,4 \pm 6,1 \mu\text{m}$) proti kontrolám.

Hodnotenie zmien hrúbky RNFL v dolnom kvadrante

V dolnom kvadrante došlo k najväčšiemu zniženiu hrúbky RNFL v skupine pacientov s SM, a to najviac po prekonanej ON ($90,3 \pm 13,2 \mu\text{m}$). V skupine s CIS boli hodnoty porovnateľné s kontrolami.

Tab. 2a. Priemerné hrúbky RNFL u pacientov CIS po ON, postihnuté oko pri porovnaní s kontrolami – štatistické spracovanie.

	CIS s jednostrannou ON (postihnuté oko)		Kontrolná skupina		Štatistické výsledky
	priemerná hrúbka RNFL	smerodajná odchýlka	priemerná hrúbka RNFL	smerodajná odchýlka	
celkový priemer	92,1	10,2	100,8	5,9	p = 0,007
horný kvadrant	125,4	6,5	125,5	7,6	p = 0,98
temporálny kvadrant	60,8	11,1	75,4	12,6	p = 0,001
dolný kvadrant	122,6	24,1	126,1	9,9	p = 0,61
nazálny kvadrant	72,4	12,0	76,4	12,0	p = 0,34

Zvýraznené hodnoty predstavujú štatisticky signifikantný rozdiel oproti kontrolám. Vysvetlivky viz tab. 1.

Tab. 2b. Priemerné hrúbky RNFL u pacientov s CIS po ON, nepostihnuté (tj. kontralaterálne) oko pri porovnaní s kontrolami – štatistické spracovanie.

	CIS s jednostrannou ON (nepostihnuté oko)		Kontrolná skupina		Štatistické výsledky
	priemerná hrúbka RNFL	smerodajná odchýlka	priemerná hrúbka RNFL	smerodajná odchýlka	
celkový priemer	97,5	9,6	100,8	5,9	p = 0,25
horný kvadrant	124,8	9,3	125,5	7,6	p = 0,82
temporálny kvadrant	69,4	6,1	75,4	12,6	p = 0,072
dolný kvadrant	123,6	9,8	126,1	9,9	p = 0,47
nazálny kvadrant	72,4	7,2	76,4	12,0	p = 0,22

Vysvetlivky viz tab. 1.

Hodnotenie zmien hrúbky RNFL v nazálnom kvadrante

V nazálnom kvadrante bol najväčší pokles opäť pozorovaný v skupine pacientov s SM, tak na oku postihnutom jednostrannou ON, ako i druhom, nepostihnutom oku. V ostatných skupinách, tzn. u pacientov s CIS a SM bez neuritídy, bol pokles hrúbky RNFL proti kontrolám minimálny.

Hrúbka RNFL v jednotlivých kvadrantoch u jednotlivých diagnóz v porovnaní s kontrolami je graficky znázornená v grafe 2.

Klinicky izolovaný syndróm s jednostrannou ON

Z výsledkov meraní a štatistického spracovania je zrejmé, že pri porovnaní súboru očí postihnutých ON u pacientov s CIS a kontrolou skupinou je zreteľný štatisticky významný pokles celkovej hrúbky RNFL ($p = 0,007$), a to najmä v temporálnom kvadrante ($p = 0,001$), zatiaľ čo v ostatných kvadrantoch štatisticky významný rozdiel dokázaný neboli ($p = 0,98$;

$p = 0,61$; $p = 0,34$) (tab. 2a). U kontralaterálneho, teda nepostihnutého oka sa štatisticky významný rozdiel v hrúbke RNFL oproti kontrolám neprekázal ($p = 0,25$) (tab. 2b).

Pri vzájomnom porovnaní jednotlivých kvadrantov postihnutých a nepostihnutých očí rovnakého súboru pacientov s CIS bol opäť zistený štatisticky významný rozdiel hrúbky RNFL v temporálnom kvadrante ($p = 0,015$). Pri porovnaní celkových priemerových hodnôt RNFL však rozdiel dokázaný neboli ($p = 0,14$) (tab. 3).

SM bez ON

U pacientov s diagnostikovanou SM bez manifestnej ON bol zaznamenaný štatisticky významný rozdiel oproti kontrolnej skupine v celkovej priemernej hrúbke RNFL ($p = 0,0003$), a ďalej v troch kvadrantoch: hornom ($p = 0,00078$), temporálnom ($p < 0,001$) a dolnom ($p = 0,0125$). V nazálnom kvadrante rozdiel oproti kontrolám zaznamenaný neboli ($p = 0,34$) (tab. 4).



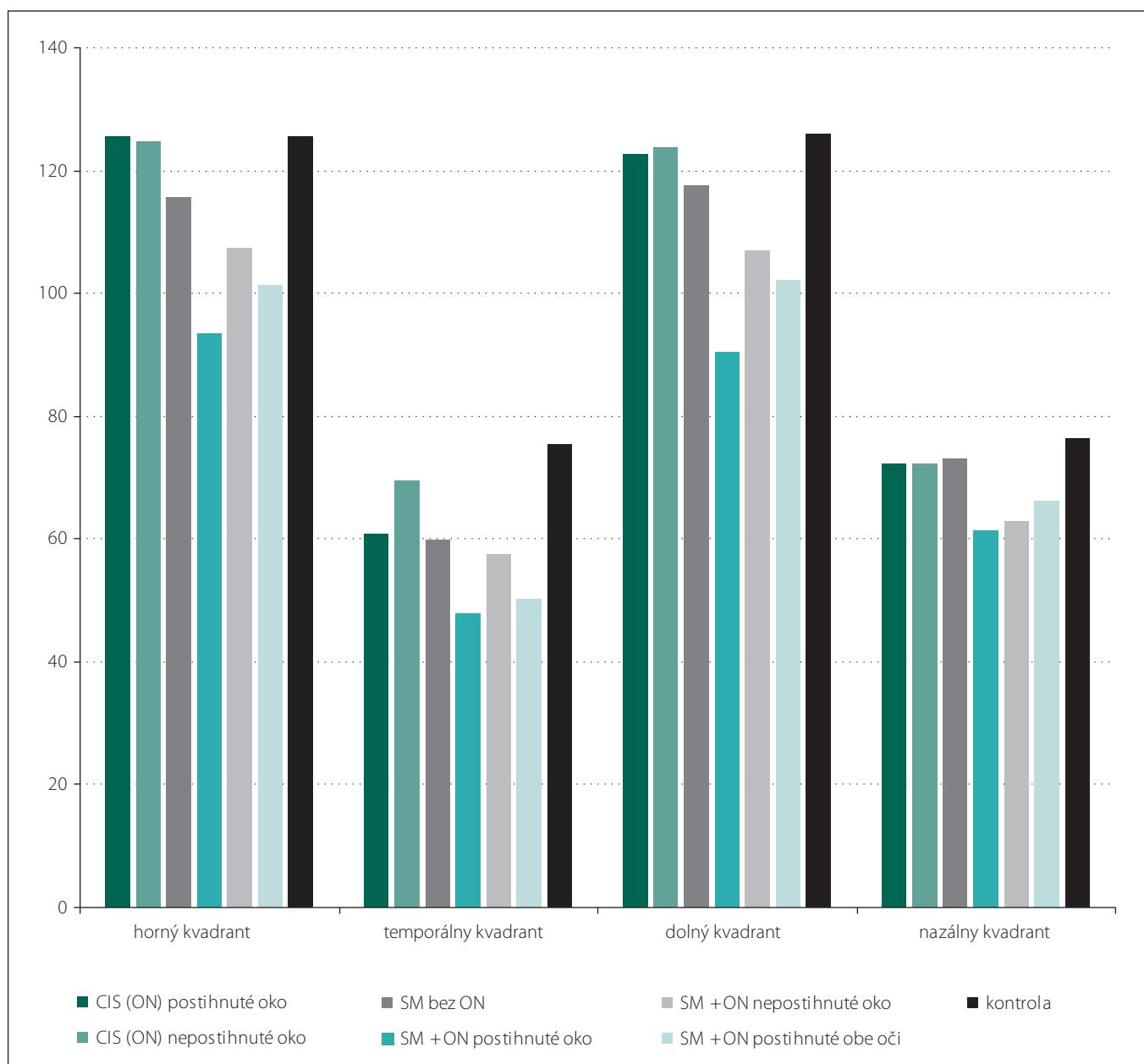

Graf 2. Priemerné hodnoty hrúbky RNFL v jednotlivých kvadrantoch u jednotlivých skupín pacientov v porovnaní s kontrolami.

CIS – klinicky izolovaný syndróm, ON – optická neuritída, SM – skleróza multiplex.

SM s jednostranným výskytom ON

Oči pacientov s SM po ON mali podľa očákovania nižšiu priemernú hrúbku RNFL ($73,1 \mu\text{m} \pm 10,5 \mu\text{m}$) v porovnaní s kontrolami ($99,3 \mu\text{m}$), čo predstavuje štatisticky významný rozdiel ($p < 0,001$) (tab. 5a). Tento rozdiel bol potvrdený i vo všetkých sledovaných kvadrantoch ($p < 0,001$). Na druhom, nepostihnutom oku tej istej skupiny pacientov tiež bola preukázaná štatisticky významná nižšia priemerná hrubka RNFL ($83,9 \mu\text{m}$) i vo všetkých kvadrantoch ($p < 0,001$) oproti kontrolejke skupine (tab. 5b).

Pri štatistickom vzájomnom porovnaní postihnutých a nepostihnutých očí pacientov s SM bol preukázaný štatisticky významný rozdiel v celkovej priemernej hrubke RNFL ($p = 0,04$), a tiež vo všetkých kvadrantoch ($p = 0,0012$; $p = 0,016$; $p = 0,0003$), okrem nazálneho kvadrantu ($p = 0,64$) (tab. 6).

SM s obojstranným výskytom ON

U pacientov s obojstranným výskytom ON pri klinicky definitívnej SM boli štatistické rozdiely oproti kontrolnej skupine preukázané

vo všetkých kvadrantoch, vrátane celkového priemeru RNFL ($p < 0,001$; $p = 0,0076$) (tab. 7).

Diskusia

SM je chronické zápalové ochorenie CNS charakterizované demyelinizáciou nervových vláknien s následným poškodzovaním vlastných axónov. V súčasnej dobe je preukázané, že k strate axónov môže dochádzať ihneď v úvode choroby behom prvého ataku SM. S ďalšou progresiou ochorenia postupne ubúda zápalových zmien a pribúda

degenerácia, ktorá je charakterizovaná práve poškodením vlastných nervových vláken a je zodpovedná za klinickú mieru disability daného pacienta.

Strata axónov v ložiskových léziách CNS u SM popísal už Charcot v roku 1868 [33]. Friesen a Hoyt v roku 1973 zaznamenali defekty RNFL pri oftalmoskopickom vyšetrení sietnice u pacientov s SM a vyslovili predpoklad, že strata týchto axónov by mohla byť senzitívnym indikátorom demyelinizácie zrakového nervu [34].

Následne boli defekty u pacientov s SM potvrdené rôznymi autormi. Elbol a Work dokázali priamo pomocou oftalmoskopie (s použitím bezčerveného svetla) defekty RNFL u väčšiny pacientov s SM s ON (89 %) i bez ON (68 %) v anamnéze [35]. Defekty boli buď fokálneho alebo difúzneho charakteru. Fokálne (izolované) defekty v nazálnej časti sietnice dokázané neboli. Difúzne defekty boli prítomné najčastejšie v temporálnej oblasti sietnice (76 %) [35].

Klinicky izolovaný syndróm je považovaný za počiatocnú fázu vzniku SM [6,36]. Mnoho pacientov s CIS po prekonanej ON má na magnetickej rezonancii CNS nešpecifické zápalové zmeny (50–70 % prípadov). Výnimkou nie je ani abnormálny likvorový nález, ktorý zvyšuje pravdepodobnosť následnej diagnózy SM (60–70 % prípadov) [37–39].

Podobne ako v iných štúdiach bol u všetkých našich pacientov s CIS prítomný príznak manifestnej ON na jednom oku v anamnéze [6,28]. Štatisticky významný rozdiel v priemernej hrúbke RNFL u pacientov s CIS s prekonanou ON pri porovnaní so zdravou skupinou je v našej štúdii jednoznačný. Prospektívne štúdie udávajú redukciu priemernej hrúbky RNFL u pacientov s CIS o 20–25 % na postihnutom oku oproti oku nepostihnutému [27,40–42]. Takýto rozdiel v našom súbore však preukázaný neboli (iba 6 %), podobne ako v štúdii Yaua et al [43]. Tieto rozdiely v hrúbke RNFL medzi našou a ostatnými štúdiami možno vysvetliť použitím staršej generácie OCT v dopsiaľ publikovaných štúdiach s danou problematikou a tiež individuálnymi rozdielmi v daných súboroch pacientov. Výsledky získané pomocou novšieho spektrálneho OCT sú presnejšie, a dávajú nám tak kvalitatívne hodnotnejšiu informáciu o hrúbke RNFL, čo sme využili v našej štúdii. Axónalna strata v rámci CIS postihuje difúzne celú peripapilárnu oblasť RNFL, s najväčším postihnutím temporálneho kvadrantu [41,44]. Kerrison et al dokázali, že atrofia RNFL je najmar-

Tab. 3. Priemerné hodnoty hrúbky RNFL u pacientov s CIS po ON, porovnanie postihnutého s nepostihnutým okom toho istého súboru pacientov – štatistické spracovanie.

	CIS (jednostranná ON)				Štatistické výsledky
	postihnuté oko	nepostihnuté oko	priemerná hrúbka RNFL	smerodajná odchýlka	
celkový priemer	92,1	10,2	97,5	9,6	p = 0,14
horný kvadrant	125,4	6,5	124,8	9,3	p = 0,839
temporálny kvadrant	60,8	11,1	69,4	6,1	p = 0,0153
dolný kvadrant	122,6	24,1	123,6	9,8	p = 0,883
nazálny kvadrant	72,4	12,0	72,4	7,1	p = 1

Vysvetlivky viz tab. 1. Zvýraznené hodnoty predstavujú štatisticky signifikantný rozdiel.

Tab. 4. Priemerné hodnoty hrúbky RNFL u pacientov s SM bez ON v anamnéze – štatistické spracovanie.

	SM bez ON		Kontrolná skupina		Štatistické výsledky
	priemerná hrúbka RNFL	smerodajná odchýlka	priemerná hrúbka RNFL	smerodajná odchýlka	
celkový priemer	91,4	8,1	100,8	5,9	p = 0,0003
horný kvadrant	115,5	11,5	125,5	7,6	p = 0,0008
temporálny kvadrant	59,7	9,6	75,4	12,6	p < 0,001
dolný kvadrant	117,5	12,8	126,0	9,9	p = 0,0125
nazálny kvadrant	73,1	10,7	76,4	12,0	p = 0,34

Vysvetlivky viz tab. 1. Zvýraznené hodnoty predstavujú štatisticky signifikantný rozdiel oproti kontrolám.

Tab. 5a. Priemerné hodnoty hrúbky RNFL u pacientov s SM s jednostrannou ON v anamnéze (postihnuté oko) – štatistické spracovanie.

	SM s jednostrannou ON (postihnuté oko)		Kontrolná skupina		Štatistické výsledky
	priemerná hrúbka RNFL	smerodajná odchýlka	priemerná hrúbka RNFL	smerodajná odchýlka	
celkový priemer	73,1	10,5	100,8	5,9	p < 0,001
horný kvadrant	93,4	10,3	125,5	7,6	p < 0,001
temporálny kvadrant	47,8	12,1	75,4	12,6	p < 0,001
dolný kvadrant	90,3	13,2	126,0	9,9	p < 0,001
nazálny kvadrant	61,4	10,9	76,4	12,0	p < 0,001

Vysvetlivky viz tab. 1. Zvýraznené hodnoty predstavujú štatisticky signifikantný rozdiel oproti kontrolám.

kantnejšia práve v temporálnej časti sietnice [45]. Uvedené zistenia podporujú hypotézu, že nervové vlákna v temporálnej časti sietnice, teda v oblasti tzv. makulopapilárneho zväzku, ktoré vedú informáciu

predovšetkým priamo z makuly, sú najcitlivejšie na ataky ON spojené s SM. To by vysvetlovalo významnú koreláciu so známym klinickým náležom poklesu zrakových funkcií u takýchto pacientov. Tento záver pod-

Tab. 5b. Priemerné hodnoty hrúbky RNFL u pacientov s SM a jednostrannou ON v anamnéze (nepostihnuté oko) – štatistické spracovanie.

	SM s jednostrannou ON (nepostihnuté oko)		Kontrolná skupina		Štatistické výsledky
	priemerná hrúbka RNFL	smerodajná odchýlka	priemerná hrúbka RNFL	smerodajná odchýlka	
celkový priemer	83,9	13,8	100,8	5,9	p = 0,007
horný kvadrant	107,5	16,2	125,5	7,6	p < 0,001
temporálny kvadrant	57,5	13,6	75,4	12,6	p < 0,001
dolný kvadrant	106,9	13,9	126,0	9,9	p < 0,001
nazálny kvadrant	63,0	10,9	76,4	12,0	p < 0,001

Vysvetlivky viz tab. 1. Zvýraznené hodnoty predstavujú štatisticky signifikantný rozdiel oproti kontrolám.

znamnú redukciu RNFL na nepostihnutom oku u pacientov s CIS v porovnaní s kontrolami [28,40,41,46,47]. U našich pacientov s CIS po jednostrannej ON je pokles hrúbky RNFL evidentne spojený práve s touto afekciou. Túto teóriu podporuje okrem iného aj fakt, že hrúbka RNFL na druhom nepostihnutom oku je u týchto pacientov prakticky rovnaká v porovnaní s kontrolou vzorkou zdravých kontrol.

Z našich výsledkov je zrejmé, že štatisticky významná strata axónov, a tým redukcia hrúbky RNFL, je prítomná i u očí pacientov s preukázanou SM bez manifestnej ON v anamnéze. Rovnaké závery uvádzajú aj iní autori [22,29,46]. Gundogan et al však popisujú signifikantný rozdiel hrúbky RNFL iba v temporálnom kvadrante [48]. Príčina úbytku axónov nie je úplne objasnená, ale predpokladá sa vplyv klinicky nemých demyelinizačných lézii zrakového nervu ako príčina poškodenia a následná retrográdna degenerácia axónov [49]. Priemerná strata je však u týchto očí nižšia než u očí s manifestnou ON v rámci SM [19,46,50], čo potvrzuje i naše pozorovanie. Rovnako tak je táto strata nižšia než u očí nepostihnutých ON, kde však druhé oko už postihnuté bolo [29]. Pri porovnaní očí bez ON v anamnéze u pacientov s CIS a skupinou pacientov s klinicky definitívou SM porovrajeme priemerne vyššie hodnoty v hrúbke RNFL u pacientov s CIS bez neuritíd, čo sa zhoduje s výsledkami iných autorov [50].

Vplyv možných klinicky nemých lézii zrakového nervu na hrúbku RNFL u pacientov s SM bez ON je súčasťou teoretického možného, ale toto vysvetlenie sa nezdá byť úplne uspokojuvacie. Pravdepodobnejšou príčinou sa zdá byť vplyv možnej celkovej neurodegenerácie CNS vplyvom SM na hrúbku tejto vrstvy sietnice.

Zmeny hrúbky RNFL u pacientov s SM a s ON v anamnéze sú preukázané klinickými štúdiami [29,31,46,50–54], a to najmä v prípade recidív ON [50]. Zniženie hrúbky RNFL bolo oproti kontrolám v našom súbore zaznamenané vo všetkých kvadrantoch. Pri vzájomnom porovnaní postihnutých a nepostihnutých očí bola nižšia priemerná hodnota hrúbky RNFL na postihnutom oku podobne ako v iných prácach [22,29,31,46]. Znižená hrúbka RNFL bola potvrdená v klinických štúdiách i u pacientov s SM na druhom nepostihnutom oku [22,31,46].

Súhrne preto možno povedať, že podobne ako v práci Costella et al bol pri porovnaní priemernej hrúbky RNFL u pacientov s SM po ataku ON a u pacientov s CIS úbytok výraznejší u pacientov s SM [50].

Tab. 6. Priemerné hodnoty hrúbky RNFL u pacientov s SM a jednostrannou ON v anamnéze, vzájomné porovnanie postihnutého a nepostihnutého oka – štatistické spracovanie.

	SM s ON		Kontrolná skupina		Štatistické výsledky
	priemerná hrúbka RNFL	smerodajná odchýlka	priemerná hrúbka RNFL	smerodajná odchýlka	
celkový priemer	73,1	10,5	83,9	13,8	p = 0,04
horný kvadrant	93,4	10,3	107,5	16,2	p = 0,0012
temporálny kvadrant	47,8	12,1	57,5	13,6	p = 0,016
dolný kvadrant	90,3	13,2	106,9	13,9	p = 0,0003
nazálny kvadrant	61,4	10,9	63,0	10,9	p = 0,64

Vysvetlivky viz tab. 1. Zvýraznené hodnoty predstavujú štatisticky signifikantný rozdiel oproti kontrolám.

Tab. 7. Priemerné hodnoty hrúbky RNFL u pacientov s SM a ON v anamnéze na oboch očiach. Štatistické spracovanie.

	SM s obojstranným výskytom ON		Kontrolná skupina		Štatistické výsledky
	priemerná hrúbka RNFL	smerodajná odchýlka	priemerná hrúbka RNFL	smerodajná odchýlka	
celkový priemer	79,9	10,8	100,8	5,9	p < 0,001
horný kvadrant	101,3	15,2	125,5	7,6	p < 0,001
temporálny kvadrant	50,1	11,9	75,4	12,6	p < 0,001
dolný kvadrant	102,1	19,1	126,0	9,9	p < 0,001
nazálny kvadrant	66,1	11,6	76,4	12,0	p = 0,0076

Vysvetlivky viz tab. 1. Zvýraznené hodnoty predstavujú štatisticky signifikantný rozdiel oproti kontrolám.

porujú i klinické štúdie [22,27,31]. Podľa niektorých autorov sa jednalo o redukciu hrúbky RNFL v temporálnom kvadrante

až o 25–34 % [27,31,40]. V našom súbore pacientov to však bolo iba o 19 %. Rovnako ako naša práca, štúdie ďalej neprekázali vý-

Záver

Naša štúdia potvrdila úbytok vrstvy nervových vláken sietnice u pacientov s SM oproti zdravej populácii a preukázala štatisticky signifikantné zmeny i u pacientov v počiatocnej fáze tohto ochorenia (CIS).

Väčšina dosiaľ publikovaných prác iných autorov použila v meraní hrúbky RNFL OCT s časovou doménou (TD-OCT). Naše výsledky však boli získané pomocou OCT so spektrálnou doménou (SD-OCT). SD-OCT predstavuje novšiu, presnejšiu generáciu OCT, preto sa výsledky hodnôt získaných pomocou oboch typov OCT môžu vzájomne lísiť [55,56]. Absolútne hodnoty získané pomocou TD-OCT sú vo všeobecnosti vyššie ako hodnoty získané pomocou SD-OCT [55]. Bock et al demonštrovali vysokú korelaciu merania RNFL pomocou TD-OCT a SD-OCT, ale tiež naznamenali významné rozdiely v meraní absolútnych hodnôt hrúbky RNFL [57].

Naša prierezová práca hodnotí aktuálny stav hrúbky RNFL u pacientov s CIS a SM. V ďalšom sledovaní by mohlo mať význam sledovanie možných zmien hrúbky RNFL v čase, resp. po každých ďalších atakoch ON. Ďalej z našej štúdie vyplýva, že pri sledovaní zmien RNFL má význam hlavne sledovanie celkovej hrúbky a sledovanie hrúbky v temporálnom kvadrante, kde je redukcia hrúbky tejto časti sietnice najčastejšia a klinicky najvýznamnejšia.

Pre dosiahnutie čo možno najobjektívnejších zmien hrúbky RNFL je nepochybne vhodné rozšíriť už existujúci súbor pacientov o ďalších pacientov s CIS a SM. U pacientov s SM môžu byť zaujímavé rozdiely v hrúbke RNFL u jednotlivých subtypov SM.

OCT je rýchla, neinvazívna, lacná a ľahko dostupná metóda (na rozdiel napr. od vyšetrenia MR), ktorá okrem iného umožňuje presne merať hrúbku RNFL, a dať tak informáciu o integrité axónov prednej časti zrakovej dráhy. Naša práca poukazuje na to, že vyšetrenie hrúbky RNFL pomocou čoraz viac dostupného SD-OCT môže mať význam pri hodnotení stavu možnej neurodegenerácie pri SM, ako preukazujú početné zahraničné publikácie [18]. OCT tak ponúka možnosti sledovania progrese vlastného ochorenia a tiež predstavuje slibný nástroj k sledovaniu prípadného neuroprotektívneho vplyvu liečby SM.

Literatúra

- Shams PN, Plant GT. Optic neuritis: a review. *Int MS J* 2009; 16(3): 82–89.
- Rizzo JF, Lessell S. Risk of developing multiple sclerosis after uncomplicated optic neuritis: a long-term prospective study. *Neurology* 1988; 38(2): 185–190.
- Optic Neuritis Study Group. Multiple sclerosis risk after optic neuritis: final optic neuritis treatment trial follow-up. *Arch Neurol* 2008; 65(6): 727–732. doi: 10.1001/arch-neur.65.6.727.
- Volpe N. The optic neuritis treatment trial. A definitive answer and profound impact with unexpected results. *Arch Ophthalmol* 2008; 126(7): 996–999. doi: 10.1001/archoph.126.7.996.
- Sadun AA. Optic atrophy and papilledema. In: Albert DM, Jakobiec FA (eds). *Principle and practice of ophthalmology*. 2nd ed. Philadelphia: WB Saunders 2000: 4108–4116.
- Noval S, Contreras I, Muñoz S, Oreja-Guevara C, Manzano B, Rebollo G. Optical coherence tomography in multiples sclerosis and neuromyelitis optica: an update. *Mult Scler Int* 2011; 2011: 472790. doi: 10.1155/2011/472790.
- Kusuhara S, Nakamura M, Nagai-Kusuhara A, Nakaniishi Y, Kanamori A, Negi A. Macular thickness reduction in eyes with unilateral optic atrophy detected with optical coherence tomography. *Eye (Lond)* 2006; 20(8): 882–887.
- Alasli T, Wang K, Keane PA, Lee H, Baniasadi N, de Boer JF et al. Analysis of normal retinal nerve fiber layer thickness by age, sex, and race using spectral domain optical coherence tomography. *J Glaucoma* 2013; 22(7): 532–541. doi: 10.1097/JG.0b013e318255bb4a.
- Mohammad Salih PA. Evaluation of peripapillary retinal nerve fiber layer thickness in myopic eyes by spectral-domain optical coherence tomography. *J Glaucoma* 2012; 21(1): 41–44. doi: 10.1097/JG.0b013e3181fc8053.
- Rauscher FM, Sekhon N, Feuer WJ, Budenz DL. Myopia affects retinal nerve fiber layer measurements as determined by optical coherence tomography. *J Glaucoma* 2009; 18(7): 501–505. doi: 10.1097/JG.0b013e318193c2be.
- Leung CK, Cheung CY, Weinreb RN, Qiu K, Liu S, Li H et al. Evaluation of retinal nerve fiber layer progression in glaucoma: a study on optical coherence tomography guided progression analysis. *Invest Ophthalmol Vis Sci* 2010; 51(1): 217–222. doi: 10.1167/iovs.09-3468.
- Kirbas S, Turkyilmaz K, Tufekci A, Durmus M. Retinal nerve fiber layer thickness in Parkinson disease. *J Neuroophthalmol* 2013; 33(1): 62–65. doi: 10.1097/WNO.0b013e3182701745.
- Altintas O, Iseri P, Ozkan B, Caglar Y. Correlation between retinal morphological and functional findings and clinical severity in Parkinson's disease. *Doc Ophthalmol* 2008; 116(2): 137–146.
- Frohman EM, Fujimoto JG, Frohman TC, Cabalresi PA, Cutrer G, Balcer LJ. Optical coherence tomography: a window into the mechanisms of multiple sclerosis. *Nat Clin Pract Neurol* 2008; 49(12): 664–675. doi: 10.1038/ncpneuro0950.
- Kirbas S, Turkyilmaz K, Anlar O, Tufekci A, Durmus M. Retinal nerve fiber layer thickness in patients with Alzheimer's disease. *J Neuroophthalmol* 2013; 33(1): 58–61. doi: 10.1097/WNO.0b013e318267fd5f.
- Berisha F, Fekete GT, Trempe CL, McMeel JW, Schepens CL. Retinal abnormalities in early Alzheimer's disease. *Invest Ophthalmol Vis Sci* 2007; 48(5): 2285–2289. doi: 10.1167/iovs.06-1029.
- Parisi V, Restuccia R, Fattapposta F, Mina C, Bucci MG, Pierelli F. Morphological and functional retinal impairment in Alzheimer's disease patients. *Clin Neurophysiol* 2001; 112(10): 1860–1867.
- Petzold A, de Boer JF, Schippling S, Vermeren P, Kardon R, Green A et al. Optical coherence tomography in multiple sclerosis: a systematic review and meta-analysis. *Lancet Neurol* 2010; 9(9): 921–932. doi: 10.1016/S1474-4422(10)70168-X.
- Newman N, Hoyt W. Ophthalmologic observation of retinal nerve fiber layer damage. *West J Med* 1975; 122(3): 238–239.
- Syc SB, Warner CV, Hiremath GS, Farrell SK, Rutherford JN, Conger A et al. Reproducibility of high-resolution optical coherence tomography in multiple sclerosis. *Mult Scler* 2010; 16(7): 829–839. doi: 10.1177/1352458510371640.
- Matušková V, Lízrová Preiningerová J, Vysloužilová D, Michalec M, Kasl Z, Vlková E. Použití optické koherenčnej tomografie u roztroušenej sklerózy. *Cesk Slov Neurol N* 2016; 79/112(1): 33–40.
- Henderson AP, Trip SA, Schlottmann PG, Altmann DR, Garway-Heath DF, Plant GT et al. An investigation of the retinal nerve fiber layer in progressive multiple sclerosis using optical coherence tomography. *Brain* 2008; 131(1): 277–287.
- Levkovich-Verbin H, Quigley HA, Kerrigan-Baumrind LA, Danna S, Kerrigan D, Pease ME. Optic nerve transection in monkeys may result in secondary degeneration of retinal ganglion cells. *Invest Ophthalmol Vis Sci* 2001; 42(5): 975–982.
- Shindler KS, Ventura E, Dutt M, Rostami A. Inflammatory demyelination induces axonal injury and retinal ganglion apoptosis in experimental optic neuritis. *Exp Eye Res* 2008; 87(3): 208–213. doi: 10.1016/j.exer.2008.05.017.
- Kaufman D, Celesia GG. Simultaneous recording of pattern electroretinogram and visual evoked responses in neuro-ophthalmic disorders. *Neurology* 1985; 35(5): 644–651.
- Green AJ, McQuaid S, Haser SL, Allen IV, Lynnes R. Ocular pathology in multiple sclerosis: retinal atrophy and inflammation irrespective of disease duration. *Brain* 2010; 133(6): 1591–1601. doi: 10.1093/brain/awq080.
- Costello F, Coupland S, Hodge W, Lorello GR, Koroluk J, Pan YI et al. Quantifying axonal loss after optic neuritis with optical coherence tomography. *Ann Neurol* 2006; 59(6): 963–969.
- Trip SA, Schlottmann PG, Jones SJ, Altmann DR, Garway-Heath DF, Thompson AJ et al. Retinal nerve fiber layer axonal loss and visual dysfunction in optic neuritis. *Ann Neurol* 2005; 58(3): 383–391.
- Pulicken M, Gordon-Lipkin E, Balcer LJ, Frohman E, Cutrer G, Calabresi PA. Optical coherence tomography and disease subtype in multiple sclerosis. *Neurology* 2007; 69(22): 2085–2092. doi: 10.1212/01.wnl.0000294876.49861.dc.
- Kim JS, Ishikawa H, Sung KR, Xu J, Wollstein G, Bilonic RA et al. Retinal nerve fiber layer thickness measurement reproducibility improved with spectral domain optical coherence tomography. *Br J Ophthalmol* 2009; 93(8): 1057–1063. doi: 10.1136/bjo.2009.157875.
- Parisi V, Mannini G, Spadaro M, Colacicco G, Restuccia R, Marchi S et al. Correlation between morphological and functional retinal impairment in multiple sclerosis patients. *Invest Ophthalmol Vis Sci* 1999; 40(11): 2520–2527.
- Costello F. Evaluating the use of optical coherence tomography in optic neuritis. *Mult Scler Int* 2011; 2011: 148394. doi: 10.1155/2011/148394.
- Charcot JM. Histologie de la sclérose en plaques. *Gaz Hop (Paris)* 1868; 41: 554–555, 557–558, 566.
- Friesen L, Hoyt WF. Insidious atrophy of retinal nerve fibers in multiple sclerosis. Funduscopic identification in patients with and without visual complaints. *Arch Ophthalmol* 1974; 92(2): 91–97.
- Elbol P, Work K. Retinal nerve fibre layer in multiple sclerosis. *Acta Ophthalmol* 1990; 68(4): 481–486.
- Oreja-Guevara C, Noval S, Manzano B, Diez-Tejedor E. Optic neuritis, multiple sclerosis-related or not: structural and functional study. *Neurologia* 2010; 25(2): 78–82.
- Hickman SJ, Dalton CM, Miller DH, Plant GT. Management of acute optic neuritis. *Lancet* 2002; 360(9349): 1953–1962.
- Beck RW, Trobe JD, Moke PS, Gal RL, Xing D, Bhatti MT et al. High- and low-risk profiles for the deve-

lopment of multiple sclerosis within 10 years after optic neuritis: experience of the optic neuritis treatment trial. Arch Ophthalmol 2003; 121(7): 944–949.

39. Beck RW, Moke PS, Trobe JD. The 5-year risk of MS after optic neuritis. Neurology 1998; 51(4): 1237–1238.

40. Bertuzzi F, Suzani M, Tagliabue E, Cavaletti G, Angeli R, Balgera R et al. Diagnostic validity of optic disc and retinal nerves fibre layer evaluations in detecting structural changes after optic neuritis. Ophthalmology 2010; 117(6): 1256–1264. doi: 10.1016/j.ophtha.2010.02.024.

41. Costello F, Hodge W, Pan YI, Eggenberger E, Coupland S, Kardon RH. Tracking retinal nerve fiber layer loss after optic neuritis: a prospective study using optical coherence tomography. Mult Scler 2008; 14(7): 893–905. doi: 10.1177/1352458508091367.

42. Klistorner A, Arvind H, Nguyen T, Garrick R, Paine M, Graham S et al. Axonal loss and myelin in early ON loss in postacute optic neuritis. Ann Neurol 2008; 64(3): 325–331. doi: 10.1002/ana.21474.

43. Yau GS, Lee JW, Lau PP, Tam VT, Wong WW, Yuen CY. Longitudinal changes in retinal nerve fibre layer thickness after an isolated unilateral retrobulbar optic neuritis: 1-year results. Neuroophthalmology 2015; 39(1): 22–25. doi: 10.3109/01658107.2014.984230.

44. Halliday AM, McDonald WI, Mushin J. Visual-evoked response in diagnosis of multiple sclerosis. Br Med J 1973; 4(5893): 661–664.

45. Kerrison JB, Flynn T, Green WR. Retinal changes in multiple sclerosis. Retina 1994; 14(5): 445–451.

46. Fisher JB, Jacobs DA, Markowitz CE, Galetta SL, Volpe NJ, Nano-Schiavi ML et al. Relation of visual function to retinal nerve fiber layer thickness in multiple sclerosis. Ophthalmology 2006; 113(2): 324–332.

47. Outterock O, Zephyr H, Defoort S, Bouyon M, Debruyne P, Bouacha I et al. Optical coherence tomography in clinically isolated syndrome: no evidence of subclinical retinal axonal loss. Arch Neurol 2009; 66(11): 1373–1377. doi: 10.1001/archneurol.2009.265.

48. Gundogan FC, Demirkaya S, Sobaci G. Is optical coherence tomography really a new biomarker candidate in multiple sclerosis? A structural and functional evaluation. Invest Ophthalmol Vis Sci 2007; 48(12): 5773–5781. doi: 10.1167/iovs.07-0834.

49. Khanifar AA, Parlitsis GJ, Ehrlich JR, Aaker GD, D'Amico DJ, Gauthier AS et al. Retinal nerve fiber layer evaluation in multiple sclerosis with spectral domain optical coherence tomography. Clin Ophthalmol 2010; 4: 1007–1013.

50. Costello F, Hodge W, Pan YI, Eggenberger E, Freedman MS. Using retinal architecture to help characterize multiple sclerosis patients. Can J Ophthalmol 2010; 45(5): 520–526. doi: 10.3129/jio.10-063.

51. Burkholder BM, Osborne B, Loguidice MJ, Bisker E, Frohman TC, Conger A et al. Macular volume determined by optical coherence tomography as a measure of neuronal loss in multiple sclerosis. Arch Neurol 2009; 66(11): 1366–1372. doi: 10.1001/archneurol.2009.230.

52. Talman LS, Bisker ER, Sackel DJ, Long DA jr, Galetta KM, Ratchford JN et al. Longitudinal study of vision and retinal nerve fiber layer thickness in multiple sclerosis. Ann Neurol 2010; 67(6): 749–760. doi: 10.1002/ana.22005.

53. Pueyo V, Martin J, Fernandez J, Almarcegui C, Ara J, Egea C et al. Axonal loss in the retinal nerve fiber layer in patients with multiple sclerosis. Mult Scler 2008; 14(5): 609–614. doi: 10.1177/1352458507087326.

54. Frohman E, Costello F, Zivadinov R, Stuve O, Conger A, Winslow H. Optical coherence tomography in multiple sclerosis. Lancet Neurol 2006; 5(10): 853–863.

55. Knight OJ, Chang RT, Feuer WJ, Budenz DL. Comparison of retinal nerve fiber layer measurements using time domain and spectral domain optical coherent tomography. Ophthalmology 2009; 116(7): 1271–1277. doi: 10.1016/j.ophtha.2008.12.032.

56. Giani A, Cigada M, Choudhry N, Deiro AP, Oldani M, Pellegrini M et al. Reproducibility of retinal thickness measurements on normal and pathologic eyes by different optical coherence tomography instruments. Am J Ophthalmol 2010; 150(6): 815–824. doi: 10.1016/j.ajo.2010.06.025.

57. Bock M, Brandt AU, Dörr J, Pfueler CF, Ohlraun S, Zipp F et al. Time domain and spectral domain optical coherence tomography in multiple sclerosis: a comparative cross-sectional study. Mult Scler 2010; 16(7): 893–896. doi: 10.1177/1352458510365156.

Nabídka pro partnery

Česká neurologická společnost nabízí farmaceutickým firmám, výrobcům lékařské techniky i dalším subjektům partnerství založené na dlouhodobém vztahu mezi lékaři, odborníky v oblasti neurologie tak, aby byla zajištěna kontinuita spolupráce v dlouhodobém horizontu. Nabízíme tak možnost oslovit cílovou skupinu odborníků pro vybudování trvalého vztahu mezi lékaři a farmaceutickými firmami vedoucí k zlepšení péče o naše pacienty.

Co Vám můžeme nabídnout?

- Uveřejnění loga partnera na webové stránce České neurologické společnosti s prolinkem na vlastní webové stránky (možno včetně profilu partnera).
- Uveřejnění loga partnera v tiskovinách vydávaných ČNS ČLS JEP – časopis Česká a slovenská neurologie a neurochirurgie.
- Uveřejnění loga partnera v elektronickém Zpravodaji ČNS (4x v průběhu 12 měsíců) rozesílaném členům společnosti (cca 1000 kontaktů).
 - Vlastní článek/reklama v elektronickém Zpravodaji ČNS (4x v průběhu 12 měsíců) v rozsahu 1800 znaků.
 - Vlastní článek/reklama na webových stránkách společnosti po dobu jednoho měsíce.

V případě zájmu, prosíme, kontaktujte sekretariát neurologické společnosti, slečnu Denisu Hejdukovou, sekretariat@czech-neuro.cz.