

Naše zkušenosti s mobilní náhradou krčního disku Mobi-C – výsledky studie s intervalem sledování pět let

Mobile Total Disc Replacement Prosthesis Mobi-C, our Experience – Results of the Study with Five Years Follow-up

Souhrn

Cíl: Prezentovat výsledky pětiletého sledování pacientů po implantaci mobilní náhrady krčního disku Mobi-C, zhodnotit klinické i radiologické výsledky a jejich vzájemný vztah. **Soubor a metodika:** Retrospektivně zpracovaná studie s prospektivním sběrem dat. Na Neurochirurgickém oddělení FN Plzeň jsme sledovali 17 pacientů s 18 implantovanými disky Mobi-C po dobu pěti let. Indikací k operaci byly známky radikulopatie a/nebo myelopatie v korelaci s grafickým nálezem. Vstupním radiologickým nálezem byla hernie disku podle magnetické rezonance. Hodnotili jsme vývoj klinického nálezu škálami – Visual Analogue Scale (VAS), modifikovaná Japanese Orthopedic Association Score (mJOA), u míšních lézí Nurickova škála. Rozsah pohybu operovaného segmentu a celé krční páteře jsme posuzovali podle dynamických snímků. Výskyt heterotopické osifikace byl zpracován dle Mehrenovy klasifikace. Výsledky byly zhodnoceny neparametrickým Wilcoxonovým testem na hladině významnosti 0,05. **Výsledky:** Po pěti letech nedochází ke snížení rozsahu pohybu v operovaném segmentu, medián rozsahu pohybu segmentu zůstává na předoperační hodnotě 7,0 ($p = 0,2932$). Rozsah pohybu krční páteře se nevýznamně zvětšil, medián z 36 na 48 ($p = 0,0997$). Při hodnocení osifikace byl stupeň 0 u 28 %, naopak stupeň IV, plná fúze, u 11 % segmentů. Statisticky významné zlepšení neurologického nálezu nastalo u všech sledovaných. Změna mediánu škály VAS z 5,5 na 2 ($p = 0,0009$) a mediánu mJOA z 16 na 18 ($p = 0,0025$). **Závěry:** Implantace mobilní náhrady krčního disku Mobi-C je efektivní volba léčby degenerativního onemocnění krčních disků z hlediska klinického výsledku. Rozsah pohybu operovaného segmentu se po dobu pěti let nezmenšil. Vztah mezi výsledným klinickým stavem pacienta a funkčním rozsahem pohybu implantátu jsme neprokázali.

Abstract

Aim: To present clinical outcome and radiological findings in a group of patients five years after an implantation of mobile total disc replacement prostheses Mobi-C. **Material and methods:** Retrospection of prospectively collected data after five years from 17 patients with 18 disc prostheses Mobi-C implanted at the Department of Neurosurgery, Charles University Teaching Hospital in Plzen, Czech Republic. The surgery was indicated in the presence of symptoms of radiculopathy and/or myelopathy in correlation with soft disc herniation on magnetic resonance. Clinical condition was evaluated using the Visual Analogue Scale (VAS), modified Japanese Orthopaedic Association Scale (mJOA) and the Nurick Scale Range of motion of the operated spinal segment and the entire cervical spine was assessed with dynamic X rays. Heterotopic ossification was evaluated according to the Mehren classification. The results were statistically tested with non-parametric Wilcoxon test on the 0.05 significance level. **Results:** Range of motion five years after the implantation was not restricted, median remained the same. 7.0 ($p = 0.2932$), range of motion of the entire cervical spine was not significant; median increased from 36 to 48 ($p = 0.0997$). Heterotopic ossification grade 0 was found in 28%, bony fusion, degree IV, in 11%. Statistically significant improvement in neurological findings was found in all patients. The median score on VAS changed from 5.5 to 2 ($p = 0.0009$) and mJOA median from 16 to 18 ($p = 0.0025$). **Conclusions:** With respect to clinical outcome, total disc replacement with mobile prosthesis Mobi-C is an effective option in the treatment of cervical disc degeneration. The range of motion of the operated segment remained stable during five years after the implantation. No correlation was found between clinical outcome and range of motion of the prosthesis.

Autoři deklarují, že v souvislosti s předmětem studie nemají žádné komerční zájmy.
The authors declare they have no potential conflicts of interest concerning drugs, products, or services used in the study.

Redakční rada potvrzuje, že rukopis práce splnil ICMJE kritéria pro publikace zasílané do biomedicínských časopisů.

The Editorial Board declares that the manuscript met the ICMJE "uniform requirements" for biomedical papers.

**D. Štěpánek, D. Bludovský,
M. Choc, S. Židek,
I. Holečková, V. Přibáň**

Neurochirurgické oddělení, LF UK
a FN Plzeň



MUDr. David Štěpánek
Neurochirurgické oddělení
LF UK a FN Plzeň
Alej Svobody 80
306 80 Plzeň
e-mail: stepanekd@fnplzen.cz

Přijato k recenzi: 15. 2. 2013
Přijato do tisku: 15. 5. 2013

Klíčová slova

náhrada – kompletní náhrada disku –
krční páteř – hernie disku – heterotopická
osifikace – mobilita páteře

Key words

prosthesis – total disc replacement – cer-
vical spine – disc herniation – heterotopic
ossification – spine mobility

Úvod

Implantace náhrad krčních disků se rozvíjí od poloviny dvacátého století. Navázala na zkušenosti z oblasti náhrad bederních disků, které byly vyvíjeny s přibližně desetiletým předstihem. První implantovaná mobilní náhrada krčního disku byly Fernstromovy koule koncem 50. let [1], v roce 1989 byl uveden disk Cummins-Bristol (Cummins-Bristol Arteficial Cervical Joint) [2]. Až v dalším desetiletí pak byla vyvinuta Bryanova náhrada (Medtronic Sofamor Danek) [3]. Následoval extenzivní vývoj dalších implantátů, jako ProDisc-C™ (Synthes), Mobi-C™ (LDR Medical) a jiné.

Kromě zachování mobility operovaného disku je jedním ze zvažovaných efektů prevence mechanického přetížení přilehlého (obvyčně kraniálního) segmentu páteře. O otázce tzv. onemocnění nebo syndromu přilehlého segmentu (Adjacent Segment Disease, ASD), tj. akceleraci degenerativních změn disku segmentu kraniálně od operovaného disku, se intenzivně diskutuje zejména v souvislosti s fúzními technikami [4–10]. Není ale jasné, zda jsou změny pokračováním přirozeného průběhu degenerativních

jevů [11], nebo jestli přímo souvisí s omezením hybnosti operovaného segmentu.

Zpočátku široké spektrum indikací k mobilní náhradě krčního disku se v souvislosti s publikovanými výsledky dlouhodobého sledování pacientů [12] postupně zužuje. Častěji jsou indikováni pacienti s degenerativními změnami pouze v oblasti intervertebrálního disku bez osteoproduktivních změn obratlových těl. Ideálním pacientem k indikaci krční artroplastiky se zdá být mladší pacient s tzv. měkkým výřezem disku ve střední etáži krční páteře [13].

U operovaného segmentu by měla být zachována nejen výška disku, ale zejména dostatečná mobilita. Je otázka, zda při již rozvinutých degenerativních změnách segmentu, s omezenou pohyblivostí, počínajícími osteofyty a sníženou výší disku nebude pooperačně degenerativní proces pokračovat a stav povede i přes implantovanou mobilní protézu k časné fúzi segmentu. Četnější výskyt heterogenní osifikace v operovaném segmentu prokázali Wu et al [14] u spondylózy artikulujících obratlových těl ve srovnání s měkkou hernií disku. Na časné fúzi se rovněž jednoznačně podílí nevhodná operační

technika a neadekvátní výběr a usazení protézy [7].

Podle publikovaných prací [15–18] jsou klinické výsledky po krčních diskotomiích dobré bez ohledu na to, následuje-li fúze segmentu nebo implantace mobilní náhrady. V případě, že omezení jednoho segmentu má vliv na rozvoj a akceleraci degenerativních změn přilehlého segmentu, mělo by být výhodné zlepšit jeho rozsah pohybu (ROM) adekvátně zvoleným mobilním implantátem. Vznik heterogenní osifikace (HO), která vede k omezení pohybu implantátu až k fúzi operovaného segmentu, je nežádoucí a bývá někdy označována jako komplikace mobilní náhrady krčního disku [19]. Dosud však není prokázána souvislost mezi rozsahem pohybu operovaného segmentu a výsledným stavem pacienta.

Soubor a metodika

Retrospektivně jsme hodnotili soubor operovaných pacientů z období 1/2006 až 3/2008. V tomto období jsme provedli 18 implantací krčních mobilních disků MOBI-C (LDR, Francie) u 17 pacientů. V souboru bylo zastoupeno šest žen a 11 mužů. Průměrný věk pacientů byl 40,3 roku (27–55 let). Na všech výkonech se podíleli dva operatři (M. C. a S. Ž.). Všichni pacienti podepsali informovaný souhlas se studií, která byla schválena etickou komisí FN Plzeň. Nikdo z autorů neměl žádný záväzek ve vztahu k implantovanému disku.

Indikací k operaci byl rozvoj či progres neurologické léze, a to jak radikulopatie, tak myelopatie. Všichni pacienti podstoupili konzervativní terapii, avšak ta nebyla úspěšná. Délka konzervativní terapie se lišila v závislosti na rychlosti progresu neurologického deficitu. U všech pacientů předoperačně proběhlo neurologické klinické vyšetření a byly vyplněny dotazníky mJOA skóre (modified Japanese Orthopaedic Association Score) [20], VAS (Visual Analogue Scale) [21] a u míšních lézí Nurick skóre [22].

U všech bylo provedeno RTG vyšetření v předozadní, bočné a šikmé projekci a dynamických snímků v bočné projekci v záklonu a předklonu. Všichni podstoupili magnetickou rezonanci (MR).

Ambulantní kontroly proběhly v intervalu šest měsíců, rok, dva a pět let od operace. Při každé kontrole bylo provedeno klinické neurologické vyšetření a byly do-



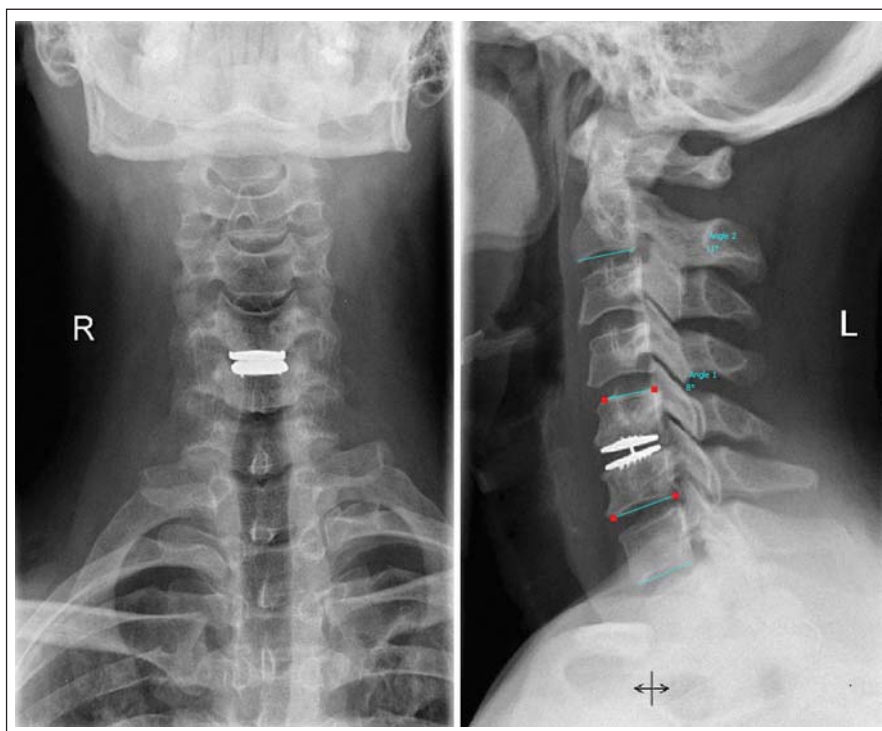

Obr. 1. Pooperační RTG kontrola.

Vlevo AP projekce, vpravo bočná projekce v neutrálním postavení. Proloženy přímky k měření ROM segmentu a ROM C2-7.

plněny všechny skórovací škály ve shodě s předoperačním vyšetřením (mJOA, VAS, Nurick). Ze zobrazovacích metod byla vždy doplněna baterie RTG skenů, vyjma šikmých projekcí, které byly realizovány pouze při kontrole po dvou letech.

V souboru jsme hodnotili vývoj objektivního neurologického nálezu a vývoj subjektivních skórovacích škál. Posuzovali jsme výskyt heterogenní osifikace dle Mehren/Suchomelovy klasifikace [23], a to v maximálním možném časovém rozpětí od operace, tj. po pěti letech.

Hodnocení rozsahu pohybu krční páteře probíhalo s využitím lokálního programu Surgimap Spine (Nemaris Inc., USA) k měření úhlů s manuální korekcí proložených přímek (obr. 1) a přímým měřením na tištěných kopiích snímků. Proměřován byl rozsah pohybu (Range Of Motion, ROM) operovaného segmentu a ROM celé krční páteře, tj. C2–C7. Měření prováděli nezávisle dva z autorů studie (nikoliv operatři), v případě rozdílu naměřených hodnot větších než 1° u ROM segmentu a 2° u ROM krční páteře proběhlo kontrolní přeměření. Při rozdílu naměřených hodnot v rámci uvedené tolerance byla vždy použita nižší hodnota. Ve shodě s prací Beauraina et al [24] jsme za imobilní segment považovali hodnotu ROM ≤ 3°.

Výsledky byly vzhledem k počtu pacientů statisticky zpracovány neparametrickým Wilcoxonovým testem. Položená hypotéza byla ověřena na hladině významnosti 0,05.

Výsledky

Ve všech případech bylo dle MR přítomno degenerativní poškození disku, a to ve

Tab.1. Předoperační neurologické příznaky.

n = 18	radikulopatie	myelopatie	kombinovaná léze
četnost	12	8	2
procentuální zastoupení	66,7	44,4	11

Tab. 2. Vývoj hodnot skórovacích škál VAS a mJOA od předoperačního období (0 měsíců) po dobu pěti let (60 měsíců).

	kontrola (měsíce)	medián	SD	průměr
VAS	0	5,5	2,41	5,06
	6	3	1,71	2,83
	12	2	1,56	2,33
	24	2	1,38	2,17
	60	2 (p (0–60) = 0,0009)	1,42	2,19
mJOA	0	16	2,47	15,00
	6	17	2,2	16,00
	12	17	2,34	15,94
	24	17	2,16	16,24
	60	18 (p (0–60) = 0,0025)	1,93	16,68

formě protruze či volné extruze. Pouze v pěti etážích (28 %) byly dle RTG přítomny i degenerativní změny obratlových těl.

U pacientů s radikulopatií byl nejčastěji poškozen kořen C6 (senzitivní porucha 8x, motorická 7x), následována lézí kořene C7 (senzitivní 5x, motorická 6x). Neurologické příznaky viz tab. 1., zastoupení jednotlivých operovaných etází krční páteře viz graf 1.

Bolest (hodnoceno škálou VAS) se statisticky významně zmírnila u všech pacientů (tab. 2). U žádného pacienta nedošlo po dobu pěti let od operace ke zhoršení objektivního neurologického nálezu, hodnota mJOA se statisticky významně zvýšila (tab. 2).

U osmi pacientů byla v objektivním neurologickém nálezu zastoupena složka cervikální myelopatie. V rámci pěti let sledování došlo u čtyř ke zlepšení neu-



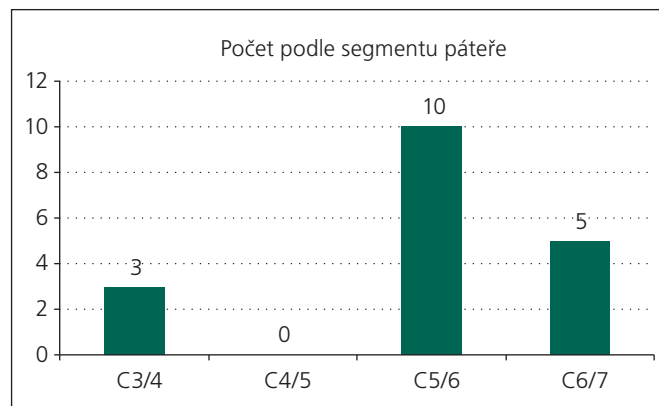

Graf 1. Zastoupení operovaných segmentů v souboru.



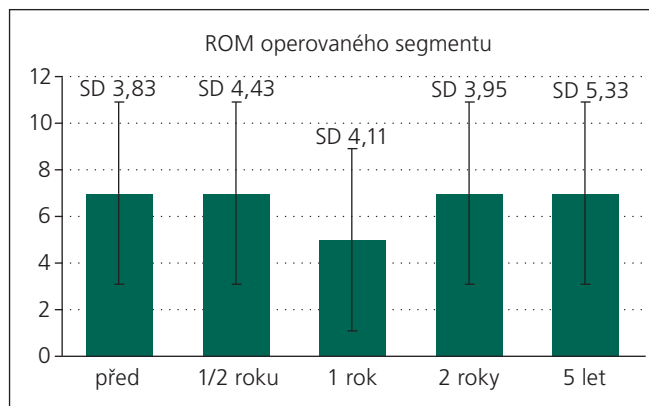

Graf 2. Vývoj rozsahu pohybu operovaného segmentu po dobu pěti let, udáno jako medián a směrodatná odchylka (SD).



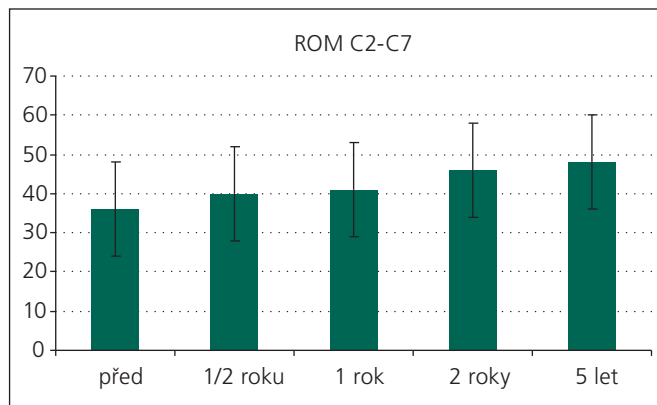

Graf 3. Vývoj rozsahu pohybu krční páteře po dobu pěti let, udáno jako medián a směrodatná odchylka (SD).



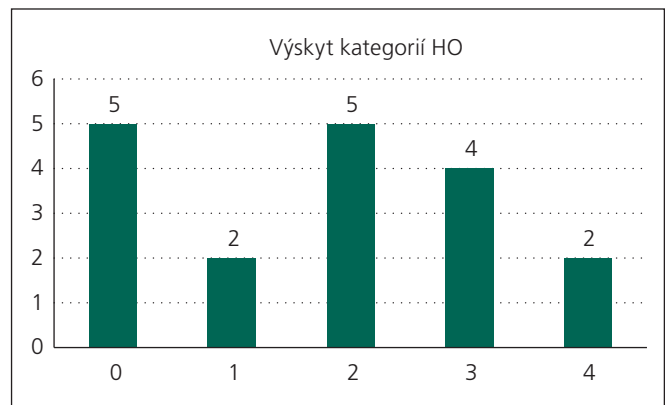

Graf 4. Rozložení stupňů heterogenní osifikace v souboru po pěti letech.

Tab. 3. Vývoj cervikální myelopatie u osmi pacientů hodnoceno Nurickovou škálou.

Cervikální myelopatie (n = 8)	n1	n2	n3	n4	n5	n6	n7	n8
Nurick skóre předoperačně	2	1	5	3	1	1	3	2
Nurick skóre po 5 letech	2	1	2	3	1	0	0	0

Tab. 4. Vývoj hodnot ROM segmentu a ROM krční páteře od předoperačního období (0 měsíců) po dobu sledování pěti let (60 měsíců).

měsíce	ROM segmentu			ROM C2–C7		
	medián	SD	průměr	medián	SD	průměr
0	7,00	3,83	6,88	36,00	11,22	38,94
6	7,00	4,43	8,62	40,00	14,31	40,85
12	5,00	4,11	6,54	41,00	12,82	43,00
24	7,00	3,95	7,54	46,00	13,96	46,46
60	7,00	5,33	7,92	48,00	12,84	46,25
	p = 0,2932			p = 0,0997		

Tab. 5. Rozložení stupňů heterogenní osifikace v souboru po pěti letech.

Heterogenní osifikace – stupeň	0	1	2	3	4
četnost	5	2	5	4	2
procentuální zastoupení	28	11	28	22	11

rologického nálezu, u zbylých čtyř zůstala tíže neurologického deficitu beze změn, u žádného nenastalo – zhoršení (tab. 3).

Medián rozsahu pohybu operovaného segmentu krční páteře po implantaci mobilní protézy MOBI-C se v časovém horizontu pěti let nezměnil. Po šesti měsí-

cích byl ROM operovaného segmentu větší, tato hodnota se ale v rámci pěti let vrátila na předoperační úroveň. Medián uvedeného parametru zůstal relativně konstantní. Statisticky nevýznamně se postupně zvětšoval ROM celé krční páteře v časovém horizontu pěti let po operaci (grafy 2, 3, tab. 4).

Změnu statiky páteře po implantaci mobilního disku vzhledem k heterogenitě souboru nebylo možné statisticky hodnotit. Z naznačených trendů lze usuzovat na pooperační lordotizaci krční páteře u předoperačního kyfotického či neutrálního postavení. U žádného z pacientů jsme nezaznamenali pooperační tendenci kyfotizace krční páteře. Při předoperačním lordotickém postavení páteře docházelo po operaci rovným dílem buď k další progresi krční lordózy, nebo stav zůstal stacionární.

Při hodnocení stupně heterogenní osifikace jsme po pěti letech sledování zaznamenali dva zcela nepohyblivé segmenty (stupeň 4) po mobilní náhradě krčního disku. V prvním případě došlo k fúzi po roce od operace (vývoj HO: předoperačně ROM 7°, pooperačně v šesti měsících – ROM 6° HO II, 12 měsících – ROM 3°, HO IV), v druhém případě byla fúze zjištěna až při kontrole po pěti letech (vývoj HO: předoperačně ROM 9°, pooperačně v šesti měsících – ROM 12° HO 0, 12 měsících – ROM 14°, HO 0, 24 měsících – ROM 10°, HO I, 60 měsících – ROM 3°, HO IV). Čtyřikrát jsme stupeň hodnotili jako 3, přičemž u dvou případů se jednalo o hraniční rozsah pohybu segmentu (ROM 4°, resp. 6°). Stupeň 0, tj. segment zcela bez tvorby osteofytů, jsme registrovali u pěti pacientů (viz tab. 5, graf 4).

Nebyla indikována žádná revizní operace.

Diskuze

V našem souboru při pětiletém sledovacím období zůstal medián ROM segmentu beze změny. Hybnost operovaného segmentu se nezmenšila, což potvrzují i další

práce [16,17,24,26,27]. Vzhledem ke dvěma zjištěným fúzím při nezměněném mediánu ROM segmentu lze výsledek interpretovat jako pooperační zvýšení ROM segmentu. Toto zvýšení může souviset s významnou pooperační regresí parametru VAS, neboť předoperační ROM je měřen ve stadiu klinických obtíží, a lze proto předpokládat, že pohyb páteře je omezen pro bolest.

Naše výsledky jsou obdobné jako v Beaurainově studii [24], která analyzuje Mobi-C protézu, a to s dvouletým sledovacím obdobím. Ve shodě s autorem jsme za nepohyblivý segment považovali ROM $\leq 3^\circ$. Medián ROM segmentu se v téže práci změnil z 9,9 na 9, v našem souboru zůstal na hodnotě 7. Za dvouleté období sledování prokázal 7,9 % ankylotických segmentů a 32,9 % segmentů zcela bez přítomnosti heterogenní osifikace (HO). V našem souboru byla hodnota fúzí 11 % a zastoupení stupně 0 bylo 28 %. Rozložení stupňů heterogenní osifikace, kterou hodnotili dle Mehren/Suchomelovy klasifikace [23], bylo obdobné po dvou letech v autorově studii i po pěti letech v našem souboru. Statisticky významné snížení VAS a zlepšení klinického stavu je rovněž ve shodě s našimi nálezy.

Obdobné výsledky s protézou Mobi-C publikovali i Lee et al [26], opět s dvouletým sledováním. Uvedený medián ROM segmentu byl bez statisticky významné změny oproti předoperační hodnotě 10° . Také tento autor potvrdil významné klinické zlepšení pooperačního stavu.

Při revizi prací hodnotících jiné mobilní protézy je výsledný segmentální ROM obdobný. Porchet et al ve své práci [16], prospektivní, randomizované, ale pouze s ročním sledováním, potvrzují hodnotu ROM segmentu beze změn oproti předoperačnímu stavu u implantátu Prestige II.

V práci Parka et al [27] nebyl statisticky významný rozdíl ROM segmentu pooperačně při dvouletém sledování u protézy ProDisc-C.

Rovněž u implantátu Bryan, jak publikovali Walraevens et al [17], byla hodnota ROM bez změny, a to při osmiletém sledování. Zachovalou hybnost implantátu Bryan potvrzují i Sasso et al [8] v práci s dvouletým sledováním.

Hybnost segmentu po implantaci mobilní protézy tedy zůstává zachována v celém spektru implantátů a rozsah po-

hybu je beze změn oproti předoperačnímu stavu.

Výskyt heterogenní osifikace operovaného segmentu u protézy Bryan se zhodnocením po šesti i po osmi letech publikovali Walraevens et al [17]. U 62 % neshledali přítomnost žádných osteoproduktivních změn, u 8 % naopak shledali ankylózu segmentu. Mezi čtvrtým až osmým rokem sledování nepozorovali žádnou změnu.

Suchomel et al ve své práci [18] uvádějí u náhrady ProDisc-C stupeň 0–2 u 37 % a ankylózu u 18 % po čtyřech letech sledování. Naproti tomu Štulík et al [28] prezentují ve studii s implantátem ProDisc-C a dvouletým sledováním 85 % segmentů zcela bez HO (stupeň 0) a 5 % kompletních fúzí (stupeň 4).

V souvislosti s výše uvedenými výsledky HO u disku Mobi-C se zdá diskrepance mezi výskytem HO u jednotlivých typů protéz. To potvrzují Yi et al [29], kteří nejmenší výskyt HO pozorovali u implantátu Bryan, poté Mobi-C a nejvyšší u ProDisc-C.

V naší sestavě jsme registrovali po pětiletém zhodnocení obdobné výsledky, jaké popsali u ProDisc-C Mehren et al [23] již v prvním roce. Ve srovnání s implantátem Bryan byla HO v naší sestavě četnější. Nicméně vliv HO na klinický stav pacienta je zanedbatelný [17,26].

Původní cíl mobilních náhrad disku je zachováním hybnosti operovaného segmentu předejít akceleraci degenerativních změn přilehlého segmentu až ASD. Mnoho autorů předpokládá vyšší výskyt ASD u fúzní techniky [30–34]. Přesto existují práce, které tento vliv popírají a uvádějí srovnatelný vliv fúze a artroplastiky na rozvoj ASD [35,36]. Porchet et al [16] ve své prospektivní randomizované práci, i když připouští limitaci hodnoceného souboru, nepozorovali změnu pohybu přilehlého segmentu. Denaro et al [11] uvádějí minimální vliv fúzní operace na pohyb přilehlého segmentu a na celkový rozsah pohybu krční páteře. Naproti tomu Kelly et al [9] potvrzují signifikantní zvětšení pohybu přilehlých segmentů po fúzní operaci.

V našem souboru jsme po pěti letech zaznamenali zvětšení rozsahu pohybu celé krční páteře, což ve své práci potvrzují Auerbach et al [10]. Změna nebyla statisticky významná, ale je třeba ji hodnotit i v kontextu fyziologického vývoje ROM,

který s věkem klesá [37]. V našem souboru zůstal po dobu sledování zachován medián ROM operovaného segmentu.

Vzhledem k heterogenitě dat v našem souboru nebylo možné statisticky validně zhodnotit změnu statiky krční páteře. Guérin et al [38] pozorovali v jeho sestavě s Mobi-C zvětšení lordózy krční páteře. Geometrii hodnotili dle tangenciálního úhlu C2–C7, který se zvětšil z $12,8^\circ$ na 16° . V naší sestavě tento trend není významný, ale u žádného z pacientů jsme nezaznamenali tendenci ke kyfotizaci páteře.

Závěr

Po implantaci mobilní náhrady Mobi-C došlo v pětiletém hodnocení ke statisticky významnému zlepšení klinického stavu – snížení hodnoty VAS a zvýšení hodnoty mJOA. Zaznamenali jsme relativně nízkou četnost heterotopických osifikací v kontextu ostatních krčních mobilních náhrad.

Fúzi operovaného segmentu jsme zaznamenali v našem souboru jen dvakrát (11 %).

ROM segmentu ani ROM C2–C7 se po dobu sledování souboru pacientů nezmenšily.

Použití hodnocené mobilní náhrady disku je efektivní možností volby v operační léčbě degenerativního onemocnění disků krční páteře.

Literatura

1. Fernström U. Arthroplasty with intercorporeal endoprosthesis in herniated disc and in painful disc. *Acta Chir Scand Suppl* 1966; 357:154–159.
2. Cummins BH, Robertson JT, Gill SS. Surgical experience with an implanted artificial cervical joint. *J Neurosurg* 1998; 88(6): 943–948.
3. Bryan VE Jr. Cervical motion segment replacement. *Eur Spine J* 2002; 11 (Suppl 2): S92–S97.
4. Le H, Thongtrangan I, Kim DH. Historical review of cervical arthroplasty. *Neurosurg Focus* 2004; 17(3): E1.
5. Lee SH, Im YJ, Kim KT, Kim YH, Park WM, Kim K. Comparison of cervical spine biomechanics after fixed- and mobile-core artificial disc replacement: a finite element analysis. *Spine* 2011; 36(9): 700–708.
6. Phillips FM, Garfin SR. Cervical disc replacement. *Spine* 2005; 30 (Suppl 17): S27–S33.
7. Tu TH, Wu JC, Huang WC, Wu CL, Ko CC, Cheng H. The effects of carpentry on heterotopic ossification and mobility in cervical arthroplasty: determination by computed tomography with a minimum 2-year follow-up: clinical article. *J Neurosurg Spine* 2012; 16(6): 601–609.
8. Sasso RC, Smucker JD, Hacker RJ, Heller JG. Artificial disc versus fusion: a prospective, randomized study with 2-year follow-up on 99 patients. *Spine* 2007; 32(26): 2932–2933.
9. Kelly MP, Mok JM, Frisch RF, Tay BK. Adjacent segment motion after anterior cervical discectomy and

fusion versus Prodisc-c cervical total disk arthroplasty: analysis from a randomized, controlled trial. *Spine* 2011; 36(15): 1171–1179.

10. Auerbach JD, Anakwenze OA, Milby AH, Lonner BS, Balderston RA. Segmental contribution toward total cervical range of motion: a comparison of cervical disc arthroplasty and fusion. *Spine* 2011; 36(25): E1593–E1599.

11. Denaro V, Papalia R, Denaro L, Martino A, Maffulli N. Cervical spinal disc replacement. *J Bone Joint Surg Br* 2009; 91(6): 713–719.

12. Zhang X, Zhang X, Chen C, Zhang Y, Wang Z, Wang B et al. Differences between soft-disc herniation and multicenter, clinical trial comparing BRYAN cervical disc arthroplasty with anterior cervical decompression and fusion in China. *Spine* 2012; 37(6): 433–438.

13. Suchomel P. Degenerace krční meziobratlové ploténky – indikace a možnosti chirurgické léčby. *Cesk Slov Neurol N* 2008; 71/104(3): 246–261.

14. Wu JC, Huang WC, Tu TH, Tsai HW, Ko CC, Wu CL et al. Differences between soft-disc herniation and spondylosis in cervical arthroplasty: CT-documented heterotopic ossification with minimum 2 years of follow-up. *J Neurosurg* 2012; 16(2): 163–171.

15. Singh K, Phillips F, Park D, Pelton M, An H, Goldberg E. Factors affecting reoperations after anterior cervical discectomy and fusion within and outside of a Federal Drug Administration investigational device exemption cervical disc replacement trial. *Spine* J 2012; 12(5): 372–378.

16. Porchet F, Metcalf NH. Clinical outcomes with the Prestige II cervical disc: preliminary results from a prospective randomized clinical trial. *Neurosurg Focus* 2004; 17(3): E6.

17. Walraevens J, Demaerel P, Suetens P, van Calenberg F, van Loon J, Vander Sloten J et al. Longitudinal prospective long-term radiographic follow-up after treatment of single-level cervical disk disease with the Bryan Cervical Disc. *Neurosurgery* 2010; 67(3): 679–687.

18. Suchomel P, Jurák L, Beneš V, Brabec R, Bradáč O, Elgawhary S. Clinical results and development of he-

terotopic ossification in total cervical disc replacement during a 4-year follow-up. *Eur Spine J* 2010; 19(2): 307–315.

19. Barna M, Štulík J, Kryl J, Vyskočil T, Nesnídal P. Mobilní náhrada krční meziobratlové ploténky ProDisc-C: prospektivní monocentrická čtyřletá studie. *Acta Chir Orthop Traumatol Cech* 2012; 79(6): 512–519.

20. Inoue S, Kataoka H, Tajima N. Assessment of treatment for low back pain. *J Jpn Orthop Assoc* 1986; 60: 391–394.

21. Carlsson A. Assessment of chronic pain. I. Aspects of the reliability and validity of the visual analogue scale. *Pain* 1983; 16(1): 87–101.

22. Nurick S. The natural history and the results of surgical treatment of the spinal cord disorder associated with cervical spondylosis. *Brain* 1972; 95(1): 101–108.

23. Mehren C, Suchomel P, Grochulla F, Barsa P, Sourkova P, Hradil J et al. Heterotopic ossification in total cervical artificial disc replacement. *Spine* 2006; 31(24): 2802–2806.

24. Beaurain J, Bernard P, Dufour T, Fuentes JM, Hovorka I, Huppert J et al. Intermediate clinical and radiological results of cervical TDR (Mobi-C) with up to 2 years of follow-up. *Eur Spine J* 2009; 18(6): 841–850.

25. Wilcoxon F. Individual Comparisons by Ranking Methods. *Biometrics* 1945; 1(6): 80–83.

26. Lee SE, Chung SK, Jahng TA. Early development and progression of heterotopic ossification in cervical total disc replacement. *J Neurosurg Spine* 2011; 16(1): 1–6.

27. Park JJ, Quirno M, Cunningham MR, Schwarzkopf R, Bendo J, Spivak JM et al. Analysis of segmental cervical spine vertebral motion after prodisc-C cervical disc replacement. *Spine* 2010; 35(8): E285–E289.

28. Štulík J, Kryl J, Šebesta P, Vyskočil T, Krbec M, Trč T. Mobilní náhrada krční meziobratlové ploténky ProDisc-C: prospektivní monocentrická dvouletá studie. *Acta Chir Orthop Traumatol Cech* 2008; 75(4): 253–261.

29. Yi S, Kim KN, Yang MS, Yang JW, Kim H, Ha Y et al. Difference in occurrence of heterotopic ossification according to prosthesis type in the cervical artificial disc replacement. *Spine* 2010; 35(16): 1556–1561.

30. Eck JC, Humphreys SC, Lim TH, Jeong ST, Kim JG, Hodges SD et al. Biomechanical study on the effect of cervical spine fusion on adjacent-level intradiscal pressure and segmental motion. *Spine* 2002; 27(22): 2431–2434.

31. Harrop JS, Youssef JA, Maltenfort M, Vorwald P, Jabbour P, Bono CM et al. Lumbar adjacent segment degeneration and disease after arthrodesis and total disc arthroplasty. *Spine* 2008; 33(15): 1701–1707.

32. Hilibrand AS, Robbins M. Adjacent segment degeneration and adjacent segment disease: the consequences of spinal fusion? *Spine J* 2004; 4 (Suppl 6): 90S–194S.

33. Robertson JT, Papadopoulos SM, Traynelis VC. Assessment of adjacent-segment disease in patients treated with cervical fusion or arthroplasty: a prospective 2-year study. *J Neurosurg Spine* 2005; 3(6): 417–423.

34. Sasso RC, Best NM. Cervical kinematics after fusion and Bryan disc arthroplasty. *J Spinal Disord Tech* 2008; 21(1): 19–22.

35. Reitman CA, Hipp JA, Nguyen L, Esses SI. Changes in segmental intervertebral motion adjacent to cervical arthrodesis: a prospective study. *Spine* 2004; 29(11): E221–E226.

36. Hilibrand AS, Carlson GD, Palumbo MA, Jones PK, Bohlman HH. Radiculopathy and myelopathy at segments adjacent to the site of a previous anterior cervical arthrodesis. *J Bone Joint Surg Am* 1999; 81(4): 519–528.

37. Alaranta H, Hurri H, Heliövaara M, Soukka A, Harju R. Flexibility of the spine: normative values of goniometric and tape measurements. *Scand J Rehabil Med* 1994; 26(3): 147–154.

38. Guérin P, Obeid I, Gille O, Bourghli A, Luc S, Pointhillart S et al. Sagittal alignment after single cervical disc arthroplasty. *J Spinal Disord Tech* 2012; 25(1): 10–16.

Informace o členství

Česká neurologická společnost je součástí České lékařské společnosti Jana Evangelisty Purkyně (www.cls.cz). Členem společnosti se může stát lékař, farmaceut, případně jiný pracovník ve zdravotnictví a příbuzném oboru, který souhlasí s posláním a cíli ČLS JEP a zaváže se přispívat k jejich plnění. Každý může být členem více odborných společností.

Co vám členství v České neurologické společnosti ČLS JEP přinese?

- Pravidelný elektronický zpravodaj s novinkami.
- Zvýhodněné podmínky účasti na akcích pod záštitou neurologické společnosti.
 - Předplatné časopisu „Česká a slovenská neurologie a neurochirurgie“.
 - Pozvánky na odborné akce.
- Budete součástí týmu odborníků a spolupodílet se na rozhodování České neurologické společnosti.

Jak se stát členem společnosti?

- Vyplňte přihlášku na webových stránkách společnosti www.czech-neuro.cz.
- Každému žadateli bude zaslán, po schválení přihlášky výborem České neurologické společnosti, dopis o potvrzení přijetí.

Změny údajů

Dojde-li ke změně údajů členů společnosti (adresa, telefon, e-mail apod.), zašlete tyto informace na email sekretariat@czech-neuro.cz, změny ve vašich údajích budou předány také ČLS JEP.