

Morbus Lhermitte-Duclos – kazuistika

Lhermitte-Duclos Disease – a Case Report

Souhrn

Dysplastický gangliocytom mozečku (morbus Lhermitte-Duclos) patří mezi vzácné benigní léze. Podle poslední klasifikace WHO z roku 2007 je onemocnění považováno za hamartom nebo nádor (WHO gradus I). Na základě genetických studií se řada autorů v poslední době přiklání k hamartogennímu původu. Klinicky se onemocnění projevuje cerebelárními příznaky, event. příznaky z komprese mozkového kmene a hlavových nervů. Může se také manifestovat syndromem nitrolební hypertenze. Základní zobrazovací metoda je magnetická rezonance, na které lze spatřit typický obraz onemocnění. Dysplastický gangliocytom mozečku může být součástí syndromu Cowdenové. Jedná se o autozomálně dominantní onemocnění, jehož hlavní příčinou je mutace genu PTEN. Jeho charakteristickým projevem je výskyt mnohočetných hamartomů a vysoké riziko vzniku systémových malignit. Neefektivnější léčba je radikální chirurgická resekce, která ale nemusí být vždy možná. Nezbytné je provedení genetického vyšetření k vyloučení syndromu Cowdenové. V práci autoři prezentují kazuistiku 32letého muže s anamnézou cerebelární symptomatiky a obstrukčním hydrocefalem. Po provedení magnetické rezonance pacient podstoupil radikální resekci tumoru a dosud je bez známek rezidua či recidivy. Genetické vyšetření bylo negativní.

Abstract

Dysplastic gangliocytoma of the cerebellum (Lhermitte-Duclos disease) is a rare benign lesion. According to the the most recent WHO classification (2007), the disease is considered a hamartoma or tumour (WHO grade 1). A number of authors incline to the opinion that it is of hamartogenous origin, basing their view on the results of recent genetic studies. Clinical symptoms of the disease include cerebellar symptoms and signs of compression of the brain stem and cranial nerves, while the disease may also be associated with intracranial hypertension syndrome. Magnetic resonance examination is the best diagnostic imaging technique, since as it reveals a unique pattern for the disorder. Dysplastic gangliocytoma of the cerebellum may be associated with Cowden disease. This is an autosomal dominant condition that results mainly from a mutation of the PTEN gene. Multiple hamartomas are specific to Cowden disease, which is associated with high risk of systemic malignancies. Radical surgery is the optimum treatment approach but may not be feasible in all cases. Genetic examination is always essential in order to exclude Cowden disease. The authors present the case report of a 32-year-old man with a history of cerebellar signs and obstructive hydrocephalus. On the basis of the results of magnetic resonance imaging, radical resection of a tumour was performed and the patient has been without signs of residuum of the tumour or recurrence since. The results of the genetic examination were negative.

V. Vybíhal¹, P. Fadrus¹,
M. Duba¹, M. Vidlák¹,
A. Šprláková-Puková², L. Křen³

LF MU a FN Brno:

¹Neurochirurgická klinika

²Radiologická klinika

³Ústav patologie



MUDr. Václav Vybíhal
Neurochirurgická klinika
LF MU a FN Brno
Jihlavská 20
625 00 Brno
e-mail: vvybihal@fnbrno.cz

Přijato k recenzi: 4. 11. 2009

Přijato do tisku: 3. 5. 2010

Klíčová slova

morbus Lhermitte-Duclos – dysplastický gangliocytom mozečku – syndrom Cowdenové

Key words

Lhermitte-Duclos disease – dysplastic gangliocytoma of the cerebellum – Cowden syndrome

Úvod

Morbus Lhermitte-Duclos (LDD) neboli dysplastický gangliocytom mozečku patří mezi vzácné benigní léze. Podle poslední WHO klasifikace z roku 2007 se jedná o hamartom nebo o nádor (WHO gradus I), přesná histogeneze onemocnění není zcela jasná. Může být součástí autozomálně dominantního onemocnění – syndromu Cowdenové (CS), které patří mezi fakomatózy charakterizované patognomickými dermatologickými změnami, mnohočetnými hamartomy a vysokým rizikem vzniku systémových malignit, především karcinomu prsu, karcinomu štítné žlázy a karcinomu endometria.

Kazuistika

Pacient, 32letý muž, pravák, si stěžuje na dva týdny trvající bolesti hlavy s maximem parietálně oboustranně. Dále udává zvýšenou únavnost a poslední den opakovaně zvrací. Při vstupním neurologickém vyšetření na sektorové neurologii je přítomna diskrétní kvantitativní porucha vědomí, nejsou přítomny meningeální příznaky, je normální nález na hlavových nervech, reflexy na horních i dolních končetinách jsou symetrické, stoj stabilní, ale je lehce nejistá chůze



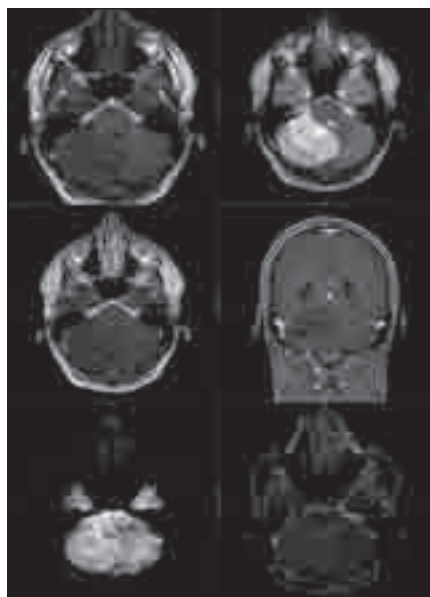

Obr. 1. Předoperační snímky na magnetické rezonanci v pořadí T1 vážené, T2 vážené, T1 vážené s kontrastní látkou v axiální a koronární rovině, difúzně vážené snímky a ADC mapa.

Typický obraz u pacientů s LDD s charakteristickým proužkováním (izointenzní pruhy v hyperintenzní oblasti v T2 váženém zobrazení).

a lehká pravostranná dysmetrie. Kožní morfy typické pro syndrom Cowdenové nebyly nalezeny. Na akutně indikovaném vyšetření výpočetní tomografií (CT) mozku se znázorňuje rozsáhlá hypodenzní tumorózní expanze infratentoriálně v pravé mozečkové hemisféře způsobující obstrukční hydrocefalus. Na očním pozadí je fyziologický nález, papily bez známek městnání.

Po přijetí na naše pracoviště byla pacientovi zavedena zevní komorová drenáž kvůli obstrukčnímu hydrocefalu. Provedená magnetická rezonance (MR) zobrazila rozsáhlou tumorózní lézi (rozšiřující se folia cerebelli – hypointenzní na T1 vážených snímcích, hyperintenzní na T2 vážených snímcích a nesytící se po aplikaci gadolinia) zaujímající celou pravou mozečkovou hemisféru a jdoucí částečně i přes střední čáru na druhou stranu s komprimovanou IV. komorou. Na difúzně vážených snímcích bylo ložisko lehce hyperintenzní a na ADC (apparent diffusion coefficient) mapách nebyla prokázána restrikce difúze (obr. 1).

Expanze byla totálně resekována z pravostranné paramediální subokcipitální kraniotomie (obr. 2). Od okolní zdravé tkáně nebyla zřetelně ohraničena, měla křehčí konzistenci, diskrétně běla-

vější zbarvení a atypickou cévní kresbu. Výkon proběhl bez komplikací. Na časné pooperační magnetické rezonanci nebylo prokázáno reziduum tumoru. Rána se zhojila per primam a původní mozečková symptomatika regredovala. Histologicky byl potvrzen dysplastický gangliocytom mozečku WHO gradus I (obr. 3).

Na dalších kontrolních MR mozku za tři a devět měsíců (obr. 4) po operaci nebylo prokázáno reziduum tumoru. Při komplexním vyšetření pacienta nebyla zjištěna žádná další patologie. Genetické vyšetření na chorobu Cowdenové bylo negativní.

Diskuze

Dysplastický gangliocytom mozečku poprvé popsali v roce 1920 Lhermitte a Duclos, podle nichž se nemoc nazývá [1].

První operaci pacienta s LDD provedli v roce 1930 Bielschowsky a Simons [2]. První úspěšná resekce se uskutečnila v roce 1937. Do roku 1955 přežili po operaci pouze tři pacienti a do roku 1994 umírala jedna třetina pacientů na komplikace jejich choroby [2]. V současnosti je prognóza pacientů s tímto onemocněním díky moderním zobrazovacím metodám a mikrochirurgickým technikám výrazně lepší.



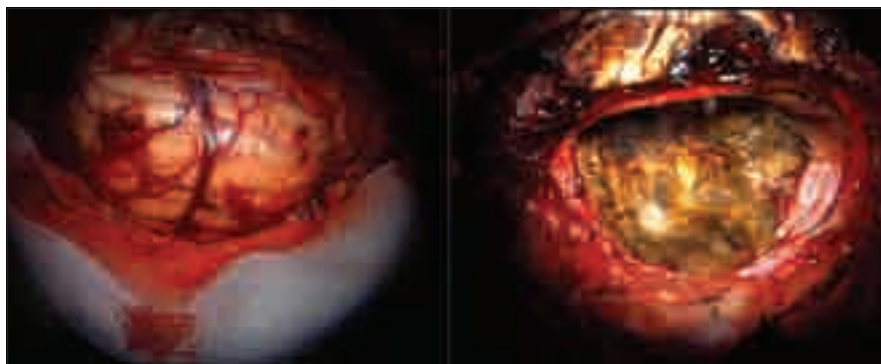

Obr. 2. Peroperační snímky, vlevo před resekci, vpravo po resekci.



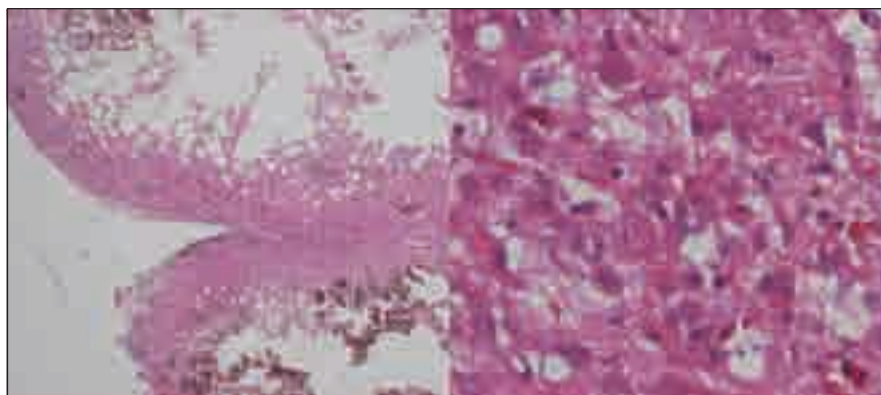

Obr. 3. Histologický preparát, vlevo zachovalá rozšířená folia mozečku (HE, 20krát), vpravo dysplastické gangliové buňky kory mozečku (HE, 200krát).



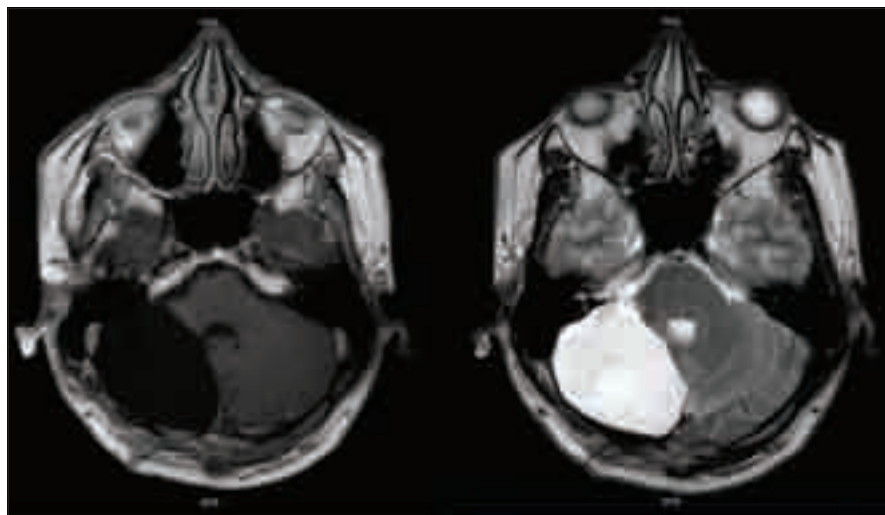

Obr. 4. Kontrolní MR vyšetření mozku v T1 vážené sekvenci s kontrastní látkou a v T2 vážené sekvenci s odstupem 9 měsíců po operaci.

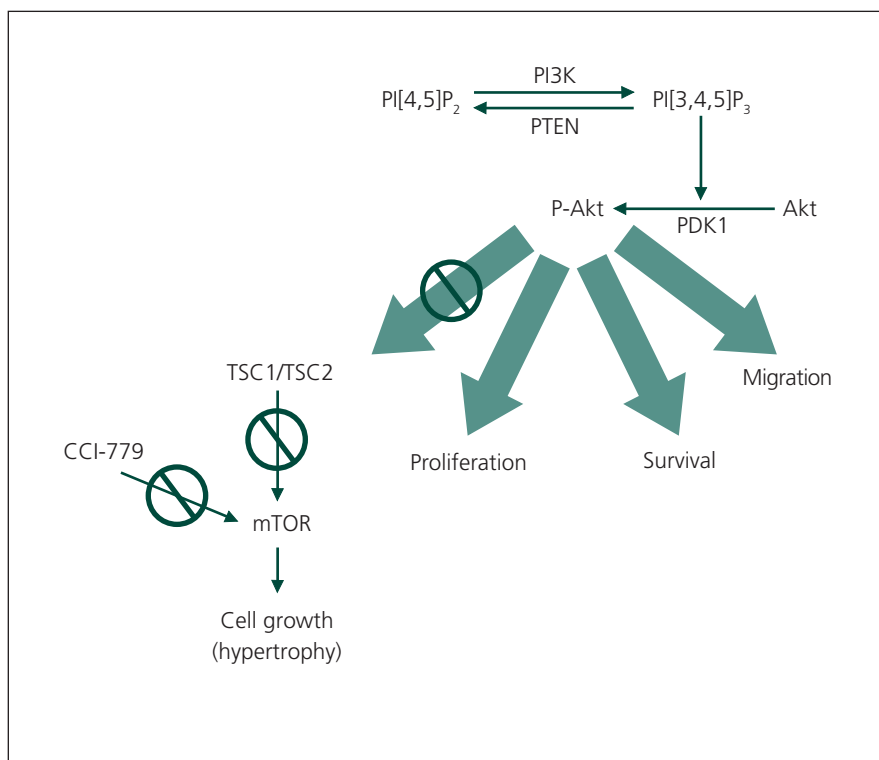

Schéma 1. Schematické znázornění aktivace enzymatické kaskády cestou serin/treoninové kinázy při ztrátě funkce PTEN (phosphatase and tensin homolog deleted on chromosome 10).

Za normálních okolností PTEN limituje fosforylaci PI[3,4,5]P₃ (fosfatidylinositol 3,4,5-trifosfát). Pokud není PTEN přítomen, PIP₃ aktivuje fosfoinositidin-dependentní kinázu-1 (PDK1), která fosforyluje serin/treoninovou kinázu (Akt) také známou jako protein kináza B (PKB). Fosforylovaná serin/treoninová kináza (P-Akt) řídí buněčné procesy zahrnující migraci, proliferaci a přežití buňky. P-Akt navíc inhibuje komplex genů tuberózní sklerózy (TSC1/TSC2). Za normálních okolností tento komplex genů inhibuje mTOR (mammalian target of rapamycin). Pokud není mTOR inhibován, jeho zvýšený obsah vede k nekontrolovatelnému buněčnému růstu. Ztráta PTEN zvyšuje množství P-Akt, který výrazně inhibuje komplex genů tuberózní sklerózy, což znamená snížení inhibičního vlivu na mTOR a zvýšení jeho množství pak zapříčiňuje nekontrolovaný buněčný růst. CCI-779 je inhibitor mTOR, jedná se o derivát rapamycinu [2].

Dysplastický gangliocytom mozečku bývá většinou lokalizován v jedné mozečkové hemisféře. Klinicky se projevuje vznikem mozečkových příznaků, tlak na mozkový kmen a hlavové nervy způsobuje poruchu funkce příslušných hlavových nervů a kmenové příznaky. Onemocnění se může také projevit akutně vzniklým syndromem nitrolební hypertenze. Není predilekce pohlaví. LDD se může vyskytovat v kterémkoli věku s maximem výskytu mezi 30.–40. rokem života.

Významnou roli v diagnostice a péči o pacienty sehrávají moderní zobrazovací metody, a to především MR. V T1 váženém obraze je léze hypointenzní s žádným nebo minimálním syčením po aplikaci kontrastní látky, které nevylučuje tuto diagnózu, pokud je jinak obraz typický pro LDD [3]. Na T2 vážených snímcích je patrná hyperintenzní, dobře ohraničená léze s typickým proužkováním (izointenzní pruhy v hyperintenzní oblasti). Na difúzně vážených snímcích je léze hyperintenzní a izointenzní na ADC mapách [4].

Při vyšetření MR spektroskopii (MRS) nacházíme redukováný poměr N-acetylasparátu a cholinu spolu s redukováným poměrem N-acetylasparátu a kreatininu a zvýšenou hodnotu laktátu ve srovnání s normální mozečkovou tkání [5].

Unikátní obraz na MR může být diagnostický a u asymptomatických pacientů nemusí být nezbytně provedení biopsie [2]. Nicméně je nutno upozornit, že velmi zřídka může mít meduloblastom dosti podobný obraz jako LDD. V těchto případech může k upřesnění diagnózy pomoci MRS, kdy meduloblastom vykazuje na rozdíl od dysplastického gangliocytomu mozečku zvýšený poměr cholinu a kreatininu a také cholinu a N-acetylasparátu. Autoři v tomto případě trvají na histologické verifikaci [6].

Vyšetření pomocí pozitronové emisní tomografie (PET) s použitím [¹⁸F]2-fluoro-2-deoxy-D-glukózy a ¹¹C značeným metioninem zjistila zvýšený metabolismus jako u zhoubných nádorů [7]. Naopak studie s ¹⁵O značenou vodou znamenaly metabolický obrat kyslíku podobný normální mozečkové tkáni [8].

Při vyšetření jednofotonovou emisní tomografií (SPECT) pomocí technecia⁹⁹ byly léze hyperaktivní bez výraznějšího poškození hematoencefalické bariéry [9].

Tab. 1. Diagnostická kritéria podle International Cowden Consortium.

Patognomická kritéria	Hlavní kritéria	Vedlejší kritéria
morbus Lhermitte-Duclos (dospělý)	karcinom prsu	další léze štítné žlázy (adenom nebo multinodulární struma)
mukokutánní léze:	karcinom štítné žlázy (zejména folikulární)	mentální retardace (IQ 75 a méně)
• tricholemomy v obličeji	makrocefalie	gastrointestinální hamartomy (polypy)
• akrální keratóza	(okcipitofrontální obvod hlavy \geq 97. percentilu)	fibrocystické onemocnění prsu
• papilomatózní papuly		fibroidy dělohy
• mukózní léze	karcinom endometria	fibromy
		lipomy
		tumory genitourinárního traktu (především karcinom ledvin)
		malformace genitourinárního traktu

Klinická diagnóza syndromu Cowdenové je stanovena, pokud jedinec splňuje některé z následujících kritérií

1. Samotné mukokutánní léze, pokud jsou:

- 6 a více obličejových papul, z nichž 3 a více musí být tricholemomy nebo
- kožní obličejové papuly a orální mukózní papilomatóza nebo
- orální mukózní papilomatóza a akrální keratóza nebo
- 6 a více palmo-plantárních keratózních lézí

2. Jedno z následujících:

- 2 a více hlavních kritérií
- 1 hlavní a 3 vedlejší kritéria
- 4 vedlejší kritéria

Pro jedince, v jejichž rodině je jeden příbuzný se syndromem Cowdenové:

- jakékoli patognomické kritérium
- jakékoli hlavní kritérium s či bez vedlejšího kritéria
- 2 vedlejší kritéria
- anamnéza Bannayan-Ruvalcaba-Riley syndromu

Při histopatologickém vyšetření nalézáme difuzní rozšíření molekulární a vnitřní granulární vrstvy mozečku při relativně zachovalé cerebelární architektuře. Folia jsou rozšířená, zkroucená a objemnější, ale zachovaná. Makroskopicky bývají bledší než normální kortex. V zevní molekulární vrstvě jsou často pozorovány svazky paralelně probíhajících abnormálně myelinizovaných axonů hypertrofických granulárních buněk. Purkyňovy buňky jsou početně redukovány nebo mohou dokonce i chybět. Často bývají přítomny kalcifikace. Předpokládá se, že dysplastické buňky mají původ v mozečkových granulárních neuronech a kombinace jejich aberantní migrace a jejich hypertrofie je zodpovědná za formaci léze [10]. Při operaci jsou hranice mezi lézí a normální mozečkovou tkání často nejasné vzhledem k pozvolnému přechodu patologické tkáně do normální zdravé

tkáně [10]. Onemocnění nevykazuje žádnou proliferativní aktivitu a dosud nebyla popsána maligní transformace.

CS je autozomálně dominantní onemocnění s věkově závislou a variabilní penetrací. Byla pojmenována Lloydem a Dennisem v roce 1963 podle Rachel Cowdenové – první pacientce s tímto syndromem, která umřela ve věku 30 let na infiltrující duktální karcinom prsu [11]. Za hlavní příčinu vzniku CS je považována mutace genu PTEN (synonyma MMAC1, TEP1) na lokusu 10q23.3 [12]. Vyskytuje se u 80 % pacientů a v dalších 10 % je přítomna v oblasti promotorové oblasti genu. Mutace tohoto genu byly ještě popsány u syndromu Bannayan-Riley-Ruvalcaba, Proteus syndromu a Proteus-like syndromu. Na základě současných genetických studií a imunohistochemických analýz, kdy pacienti s LDD vykazují sníženou expresi PTEN u hypertrofických neuronů

doprovázenou zvýšenou expresí P-Akt1 a aktivací mTOR (schéma 1), se onemocnění považuje za hamartom [13].

CS je charakterizován přítomností mnohočetných hamartomů, dermatologickými změnami (faciální papuly, gingivální papilomy a akrální keratóza) a vysokou incidencí systémových malignit, především karcinomu prsu, štítné žlázy a karcinomu endometria (tab. 1).

V roce 1991 Padberg zjistil asociaci mezi LDD a CS [14]. Vzhledem k vysokému riziku malignit je nutný adekvátní skríníng (tab. 2). Postižení mají 10% riziko vzniku karcinomu štítné žlázy, ženy 25% až 50% riziko vzniku karcinomu prsu během života. U 50–80 % pacientů se nachází makrokranie, přibližně u 10 % zhoršení kognitivních funkcí. V 90 % se onemocnění klinicky manifestuje během prvních 20 let.

Jedinou efektivní terapií je chirurgická resekce. Vznik recidiv je popisován v rozmezí od 2 měsíců do 20 let, vyskytovat se může i po totálně provedené chirurgické resekci vzhledem k přítomnosti přechodové zóny mezi patologickou a zdravou mozečkovou tkání, která způsobuje výskyt makroskopicky neostré hranice [15]. Vzhledem k těmto skutečnostem se doporučuje provést co nejradikálnější možnou resekci při primoooperaci a dále je nutné dlouhodobé sledování pacientů. Přítomnost hydrocefalu si může vyžadovat provedení dočasné nebo trvalé drenážní operace. Malá rezidua či recidivy je možno pozorovat, u větších způsobujících klinické potíže či výrazný mass efekt je nutné přistoupit k reoperaci. Kvůli povaze onemocnění není radioterapie doporučována.

Závěr

V diferenciální diagnostice mozečkových tumorů je třeba zvažovat i možnost vzácných nádorových či nádorům podobných lézí. Nejvýznamnější léčebnou metodou je co nejradikálnější resekce, která však může být ztížena jednak velkým rozsahem léze, jednak také přítomností přechodové zóny způsobující neostrou hranici mezi patologickou a zdravou tkání. Subtotální resekce riziko recidivy významně zvyšuje. Po ní připadá v úvahu sledování nebo reoperace, radioterapie není indikována.

Nezbytné je provedení genetického vyšetření na syndrom Cowdenové. Při pozitivním nálezu je nutný celoživotní pravi-

Tab. 2. Doporučení ke sledování dle International Cowden Consortium.

			Ženy		
Druh skrínungu	Kdy?	Jak často?	Druh skrínungu	Kdy?	Jak často?
každoroční klinické vyšetření se zaměřením na štítnou žlázu a prsy	od 18 let nebo 5 let před nejčasnějším výskytem karcinomu v rodině	každých 12 měsíců	samovyšetřování prsou	od 18 let	měsíčně
vyšetření moči (v případě pozitivní rodinné anamnézy renálního karcinomu zvážit cytologické vyšetření moči a ultrazvukové vyšetření břicha a ledvin)	dtto	každých 12 měsíců	klinické vyšetření prsů	od 25 let nebo 5–10 let před nejčasnějším výskytem karcinomu prsu v rodině	každých 6 měsíců
ultrazvukové vyšetření štítné žlázy	od 18 let	každých 12 měsíců	mamografie a MR prsů	od 30–35 let nebo 5–10 let před nejčasnějším výskytem karcinomu prsu v rodině	každých 12 měsíců
dermatologické vyšetření	dtto	každých 12 měsíců	aspirační biopsie endometria	věk 30–35 nebo 5 let před nejčasnější diagnózou endometriálního karcinomu v rodině do menopauzy	každých 12 měsíců
poučení pacienta o příznacích vyskytujících se malignit a o nutnosti odborného vyšetření mimo plánovanou dispenzární kontrolu v případě potíží	dtto	každých 12 měsíců	sonografie endometria	po menopauze	každých 12 měsíců

delný skrínung pacientů stran systémových malignit. U dysplastického gangliocytomu mozečku je nutné dlouhodobé sledování pacientů.

Literatura

- Lhermitte J, Duclos P. Sur un ganglionneurome diffus du cortex du cervelet. Bull Assoc Fr Etud Cancer 1920; 9: 99–107.
- Robinson S, Cohen AR. Cowden disease and Lhermitte-Duclos disease: an update. Case report and review of the literature. Neurosurg Focus 2006; 20(1): E6.
- Awwad EE, Levy E, Martin DS, Merenda GO. Atypical MR appearance of Lhermitte-Duclos disease with contrast enhancement. Am J Neuroradiol 1995; 16(8): 1719–1720.
- Moonis G, Ibrahim M, Melhem ER. Diffusion-weighted MRI in Lhermitte-Duclos disease: report of two cases. Neuroradiology 2004; 46(5): 351–354.
- Nagaraja S, Powell T, Griffiths P, Wilkonson ID. MR imaging and spectroscopy in Lhermitte-Duclos disease. Neuroradiology 2004; 46(5): 355–358.
- Douglas-Akinwande AC, Payner TD, Hattab EM. Medulloblastoma mimicking Lhermitte-Duclos disease on MRI and CT. Clin Neurol Neurosurg 2009; 111(6): 536–539.
- Pirotte B, Goldman S, Baleriaux D, Brotchi J. Fluorodeoxyglucose and methionine uptake in Lhermitte-Duclos disease: case report. Neurosurgery 2002; 50(2): 404–408.
- Ogasawara K, Beppu T, Yasuda S, Kobayashi M, Yukawa H, Ogawa A. Blood flow and oxygen metabolism in a case of Lhermitte-Duclos disease: results of positron emission tomography. J Neurooncol 2001; 55(1): 59–61.
- Ogasawara K, Yasuda S, Beppu T, Kobayashi M, Doi M, Kuroda K et al. Brain PET and technetium-99m-ECD SPECT imaging in Lhermitte-Duclos disease. Neuroradiology 2001; 43(11): 993–996.
- Nowak DA, Trost HA. Lhermitte-Duclos disease (dysplastic cerebellar gangliocytoma): a malformation, hamartoma or neoplasm? Acta Neurol Scand 2002; 105(3): 137–145.
- Lloyd KK II, Dennis M. Cowden's disease. A possible new symptom complex with multiple system involvement. Ann Intern Med 1963; 58: 136–142.
- Liaw D, Marsh DJ, Li J, Dahia PL, Wang SI, Zheng Z et al. Germline mutations of the PTEN gene in Cowden disease, an inherited breast and thyroid cancer syndrome. Nat Genet 1997; 16(1): 64–67.
- Abel TW, Baker SJ, Fraser MM, Tihan T, Nelson JS, Yachnis AT et al. Lhermitte-Duclos Disease: a report of 31 cases with immunohistochemical analysis of the PTEN/AKT/mTOR pathway. J Neuropath Exp Neurol 2005; 64(4): 341–349.
- Padberg GW, Schot JD, Vielvoje GJ, Bots GT, de Beer FC. Lhermitte-Duclos disease and Cowden disease: a single phakomatosis. Ann Neurol. 1991; 29(5): 517–523.
- Hashimoto H, Iida J, Masui K, Nishi N, Sakaki T. Recurrent Lhermitte-Duclos disease – case report. Neurol Med Chir (Tokyo) 1997; 37(9): 692–696.