

Syndrom Freyové (aurikulotemporální syndrom) po parotidektomii a jeho prevence

Frey's Syndrome (Auriculotemporal Syndrome) after Parotidectomy and its Prevention

Souhrn

Úvod: Syndrom Freyové (aurikulotemporální syndrom) je častá komplikace chirurgie příušní žlázy, který je způsoben aberantním prorůstáním parasympatických vláken nervus auriculotemporalis do kožních potních žlázek. Typicky je syndrom charakterizován pocením, zarudnutím a pálením kůže parotické oblasti, zejména v návaznosti na chuťové podněty. Vytvoření interpoziční bariéry mezi kůží a lůžko po parotidektomii může vést ke snížení rizika této komplikace. **Cíl:** Cílem studie bylo stanovení četnosti výskytu syndromu Freyové u operovaných pacientů a zhodnocení účinnosti použití svalového laloku z musculus sternocleidomastoideus (m. SCM) v jeho prevenci. **Soubor a metodika:** Jde o retrospektivní studii. Soubor 167 pacientů, u kterých byla provedena parciální či totální parotidektomie v letech 2007–2011, byl rozdělen do dvou skupin. U první skupiny pacientů byla provedena rekonstrukce svalovým lalokem z m. SCM (n = 42), u druhé skupiny rekonstrukce provedena nebyla (n = 125). Diagnostika syndromu Freyové v pooperačním období byla stanovena na základě subjektivního hodnocení symptomů, údajů z dotazníku a objektivním průkazem Minorovým testem. **Výsledky:** Celkový výskyt syndromu Freyové činil 15 % (25/167 pacientů), ve skupině bez rekonstrukce 16 % (22/125), ve skupině s rekonstrukcí 7 % (3/42). Rozdíl mezi skupinami ve výskytu aurikulotemporálního syndromu byl dle Fisherova exaktního testu statisticky významný ($p < 0,05$). **Závěr:** Svalový lalok z m. SCM použitý k vytvoření interpoziční bariéry mezi kožní lalok a resekční lůžko po parotidektomii představuje jednoduchou, rychlou a efektivní metodu v prevenci syndromu Freyové po parotidektomii.

Abstract

Background: Frey's syndrome (auriculotemporal syndrome) is frequent sequelae of parotid gland surgery caused by inappropriate regrowth of parasympathetic fibres of the auriculotemporal nerve into sweat glands of the skin. Typically, the syndrome is characterized by sweating, erythema and flushing of the skin overlying the parotid region, especially in response to taste stimuli. Placement of an interpositional barrier between the skin and the parotid gland can prevent these complications. **Aim:** The purpose of this study was to evaluate the incidence of Frey's syndrome and the impact of using sternocleidomastoid muscle (SCM) flap on this syndrome. **Material and methods:** In a retrospective study, a series of 167 patients who underwent partial or total parotidectomy between January 2007 and December 2011 were divided into two groups. One group had an SCM flap reconstruction (n = 42), and the other group did not (n = 125). A subjective clinical evaluation, a questionnaire and the objective Minor's test were used to diagnose the syndrome post-surgery. **Results:** The overall incidence of Frey's syndrome was 15% (25/167 patients), 16% (22/125) in the non-SCM flap group and 7% (3/42) in the SCM flap group, respectively. There was a statistically significant difference between the two groups according to the Fisher's frequency exact test ($p < 0.05$). **Conclusion:** The SCM flap, used as an interposing barrier between the overlying skin and the parotid bed following parotidectomy, is a simple, fast and efficient method for preventing Frey's syndrome following parotidectomy.

Autoři deklarují, že v souvislosti s předmětem studie nemají žádné komerční zájmy.

The authors declare they have no potential conflicts of interest concerning drugs, products, or services used in the study.

Redakční rada potvrzuje, že rukopis práce splnil ICMJE kritéria pro publikace zasílané do biomedicínských časopisů.

The Editorial Board declares that the manuscript met the ICMJE "uniform requirements" for biomedical papers.

**B. Gál¹, Z. Kadaňka jr.²,
T. Hložková¹, J. Hanák¹, J. Hložek¹**

¹ Klinika otorinolaryngologie a chirurgie hlavy a krku LF MU a FN u sv. Anny v Brně

² Neurologická klinika LF MU a FN Brno



MUDr. Zdeněk Kadaňka jr.
Neurologická klinika
LF MU a FN Brno
Jihlavská 20
625 00 Brno
e-mail: Zdenek.Kadanka@fnbrno.cz

Přijato k recenzi: 4. 4. 2015

Přijato do tisku: 25. 5. 2015

Klíčová slova

syndrom Freyové – aurikulotemporální syndrom – svalový lalok z musculus sternocleidomastoideus – parotidektomie

Key words

Frey's syndrome – auriculotemporal syndrome – sternocleidomastoid muscle flap – parotidectomy

Úvod

Parotidektomie je standardní chirurgický výkon pro léčbu tumorů příušní žlázy. Hlavním cílem operace je bezpečné odstranění tumoru s adekvátní resekci žláзовého parenchymu parotidy za kontroly a preparace větvení lícního nervu (obr. 1) [1]. Syndrom Freyové je jedna z komplikací operačních výkonů příušní žlázy snižující kvalitu života [2]. Jedná se vlastně o neuralgii n. auriculotemporalis, větve n. mandibularis (třetí větve n. trigeminus), senzitivně a senzoryicky inervující parotickou oblast. Jeho léze jsou relativně vzácné, vznikají zejména při operacích, traumatech či jiných lokálních lezích příušní krajiny a problematiku s ním spojenou řeší převážně neurolog.

Klasická symptomatologická triáda syndromu Freyové zahrnuje zarudnutí kůže, zvýšené pocení a nepříjemné pocity tepla až pálení v oblasti okolí jizvy po parotidektomii. Po operaci příušní žlázy vzniká aberantním prorůstáním postgangliových parasympatických vláken nervus auriculotemporalis do pochev denervovaných potních kožních žlázek. Při parotidektomii exponovaná a resekovaná parasympatická vlákna jsou pooperačně stimulována k neadekvátní regeneraci, která může vést k prorůstání do denervovaných potních žlázek kožního laloku kryjícího

ciho resekční parotické lůžko. V návaznosti na chuťové podněty při jídle může docházet k aktivaci zmíněných parasympatických větví, stimulaci potních kožních žláz namísto žláz slinných, zapříčinit vazodilataci a konečným důsledkem tak rezultovat v projevy syndromu Freyové [3]. Na podkladě etiopatogeneze syndromu byly zkoušeny preventivní chirurgické postupy, jejichž podstatou je zabránění vzniku abnormální inervace vytvořením interpoziční bariéry mezi lůžkem po parotidektomii a kůží [4]. K tomu bylo navrženo mnoho různých technik a materiálů. Kromě aloplastických a alogenních štěpů patří mezi nejčastěji zmiňované způsoby rekonstrukce vytvoření protektivní bariéry transpozicí vaskularizovaného fasciálního či svalového laloku, např. z povrchového musculoaponeurotického systému (SMAS), fasciálního laloku z temporálního svalu nebo svalového laloku z okraje musculus sternocleidomastoideus (m. SCM) [5–7]. I přesto, že syndrom Freyové je častou komplikací, diagnostice a léčbě není podle našich zkušeností věnována patřičná pozornost, rutinní diagnostika není standardizována a léčba projevů syndromu bývá velmi svízelná a výsledky nepříliš uspokojivé. Cílem této práce bylo stanovení četnosti syndromu Freyové u pacientů operovaných na našem pracovišti a vyhod-

notit výsledky preventivní operační techniky rekonstrukce lůžka po parotidektomii rotačním svalovým lalokem z m. SCM, o které doposud nebylo v naší literatuře referováno.

Materiál a metodika

Jedná se o retrospektivní studii. Do sledovaného souboru bylo zahrnuto 167 pacientů operovaných pro tumory v oblasti parotické žlázy na Klinice otorinolaryngologie a chirurgie hlavy a krku FN u sv. Anny v Brně v letech 2007–2011. Poměr mužů a žen: 75/92, průměrný věk 57 (17–84) let. Dle histologické charakteristiky se jednalo o 157/167 (94 %) pacientů s benigními tumory a 10/167 (6 %) pacientů s maligními tumory příušní žlázy. Vyloučení ze souboru byli nemocní s neúplnou dokumentací a s maligními tumory, kteří pooperačně podstoupili léčbu radioterapií. Minimální doba sledování pacientů činila tři roky.

Pacienti zařazení do souboru byli rozděleni do dvou skupin. Do první skupiny byli začleněni ti, u kterých lůžko po resekci žláзовého parenchymu příušní žlázy bylo překryto rotačním svalovým lalokem z okraje kývače (n = 42). Druhou skupinu tvořili nemocní, u nichž rekonstrukce svalovým lalokem provedena nebyla (n = 125).

Operace tumorů příušní žlázy byly prováděny standardizovanou technikou, kdy tumor žlázy byl bezpečně resekován v bloku s adekvátní částí žláзовého parenchymu a za preparace větvení lícního nervu. Lůžko po parotidektomii bylo poté překryto kůží, rána saturována nebo byla provedena rekonstrukce svalovým lalokem. Z okraje kývače byl vytvořen lalok o síle cca 1/3 jeho tloušťky se stopkou inzerující na mastoid-



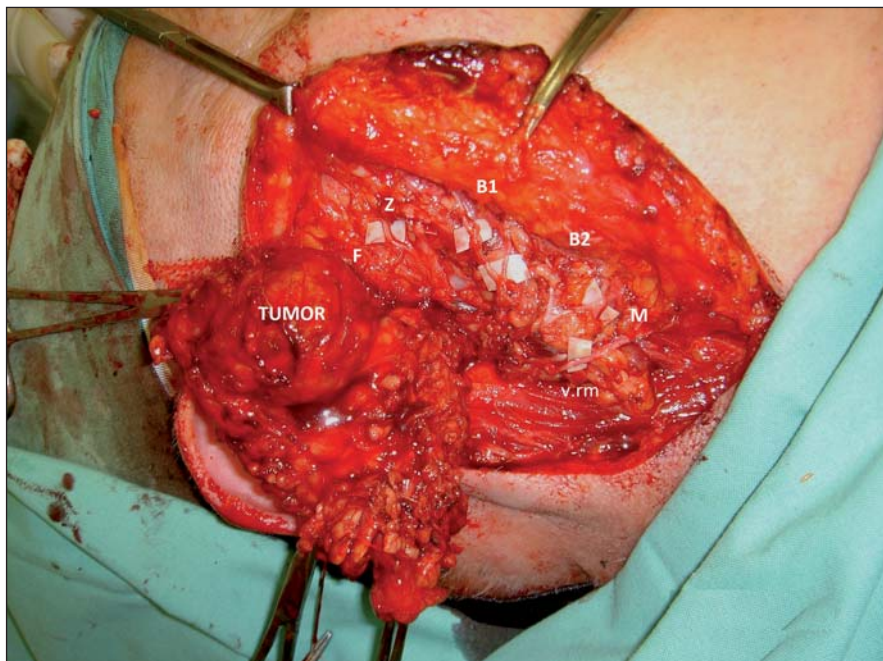

Obr. 1. Parciální parotidektomie – peroperační snímek resekce zevního laloku parotidy v bloku s tumorem a vypreparovanou ramifikací n. VII.

F – ramus frontalis, Z – ramus zygomaticus, B1 – ramus buccalis maximus odstupující z temporofaciálního kmene n. VII, B2 – ramus buccalis odstupující z cervikofaciálního kmene n. VII, M – ramus marginalis n. VII, v.rm – vena retromandibularis.



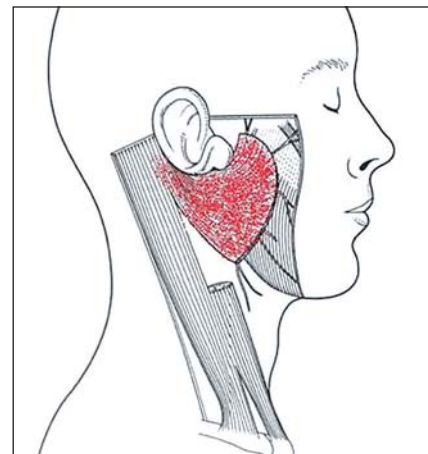

Obr. 2. Náčrt techniky svalového rotačního laloku z m. SCM.

ním výběžku, poté byl lalok rotován, vějířovitě rozprostřen do lůžka po parotidektomii a suturován k okrajům tak, aby překryl lůžko a ramifikaci lícního nervu v celém rozsahu (obr. 2–4).

K diagnostice syndromu Freyové byly použity údaje z dokumentace, dotazníku a objektivní průkaz Minorovým jod-škrobovým testem. V dotazníku byly uvedeny otázky na přítomnost a délku trvání triády symptomů: zčervenání, pocení a pálení kůže v oblasti příušní krajiny. K objektivnímu průkazu symptomatických pacientů byl proveden Minorův test dle standardní metodiky. Na kůži pre- a infraaurikulární krajiny byla aplikována jodová tinktura. Po zaschnutí byl nanesen na kůži škrobový bramborový prášek a pacient byl současně vyzván k srkání citronové šťávy po dobu cca 10 min. Při pozitivně hodnoceném testu byly ve vyšetřované oblasti zaznamenány okrsky či splývavé mapovité skvrny charakterizované změnou barvy škrobového prášku na modročerno, odpovídající místům na kůži se zvýšenou sekrecí potu (obr. 5, 6). Test nebylo možno provést u tří pacientů se symptomatologií syndromu Freyové alergických na jodové preparáty. Statistické údaje byly zpracovány Fisherovým exaktním testem.

Výsledky

Parciální parotidektomie byla provedena u 135/167 pacientů (81 %), totální parotidektomie u 32/167 pacientů (19 %).

Rekonstrukce svalovým lalokem

Rekonstrukční technika svalovým lalokem z m. SCM byla použita u 42/167 pacientů (25 %), bez rekonstrukce bylo operováno 125/167 pacientů (75 %).

Syndrom Freyové

Syndrom Freyové byl diagnostikován celkově u 25/167 pacientů (15 %). Ve skupině bez rekonstrukce svalovým lalokem u 22/125 pacientů (16 %), ve skupině se svalovým lalokem u 3/42 pacientů (7 %) ($p < 0,05$). Nebyl prokázán signifikantní rozdíl incidence syndromu Freyové u pacientů po parciální a totální parotidektomii, 20/135 (15 %) vs. 5/32 (16 %); $p > 0,05$.

Pooperační komplikace

Zánětlivá či krvavá komplikace po operaci byla zaznamenána u 7/167 pacientů (4 %). Četnost uvedených komplikací byla prakticky totožná u skupiny bez rekonstrukce 5/125 (4 %) jako ve skupině s rekonstrukcí



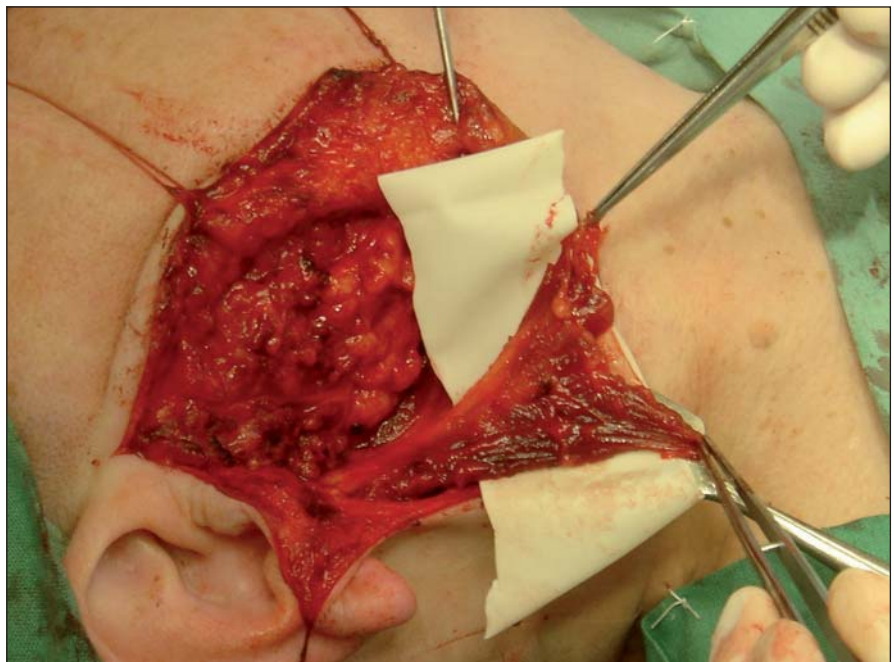

Obr. 3. Peroperační snímek přípravy svalového laloku z m. SCM.



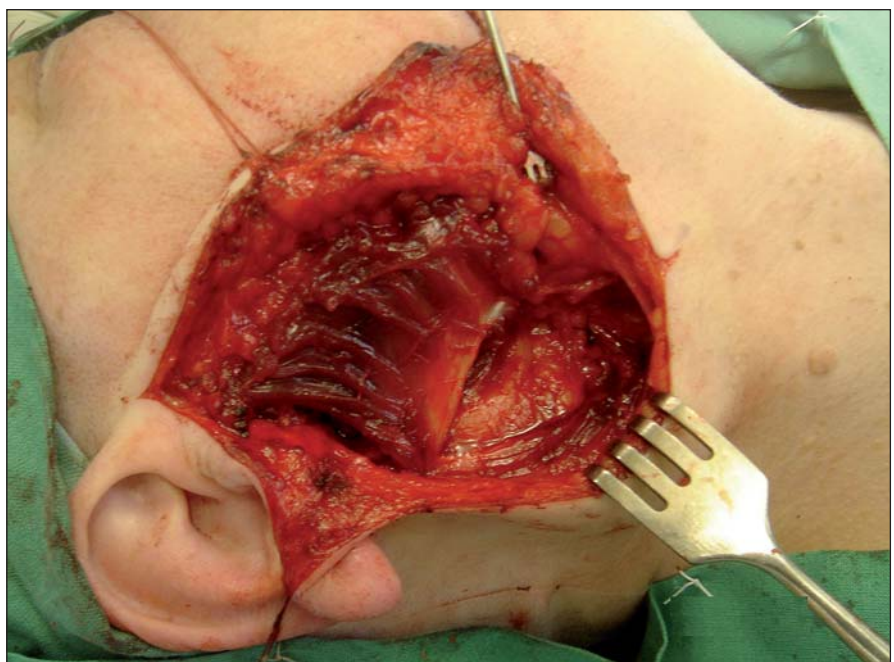

Obr. 4. Peroperační snímek rozprostření laloku do lůžka po parotidektomii.

svalovým lalokem 2/42 (5 %). Odhojení a nekróza laloku nebyly zaznamenány.

Vyhodnocení symptomatologie syndromu Freyové

Kompletní triáda typických příznaků se vyskytovala u 11/25 pacientů (44 %), neúplná symptomatologie u zbylých 14/25 (56 %). Jednotlivé symptomy: pocení u 20/25 (80 %), zčervenání u 19/25 (76 %), pálení u 14/25 (56 %) pa-

cientů. Průměrný časový interval od operace do začátku projevů syndromu Freyové činil pět týdnů (2–12 týdnů).

Diskuze

Nervus auriculotemporalis se vytváří ze zadní porce mandibulárního nervu (třetí větve nervus trigeminus), obtáčí a. meningea media, následně probíhá mezi krčkem mandibuly a ligamentum sphenomandi-



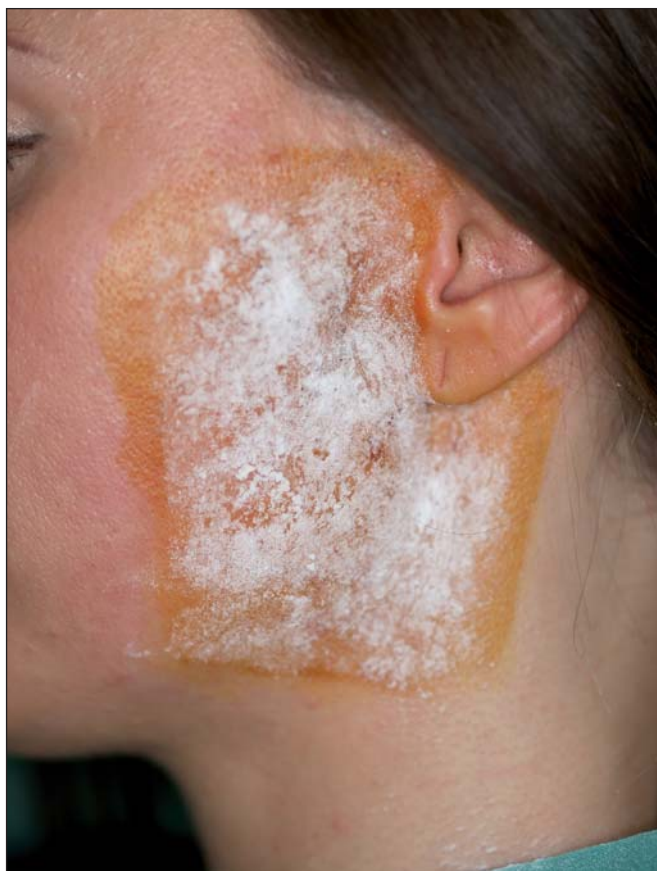

Obr. 5. Minorův test.

Příprava testu – na kůži parotické oblasti aplikována jodová tinktura a škrobový prášek.



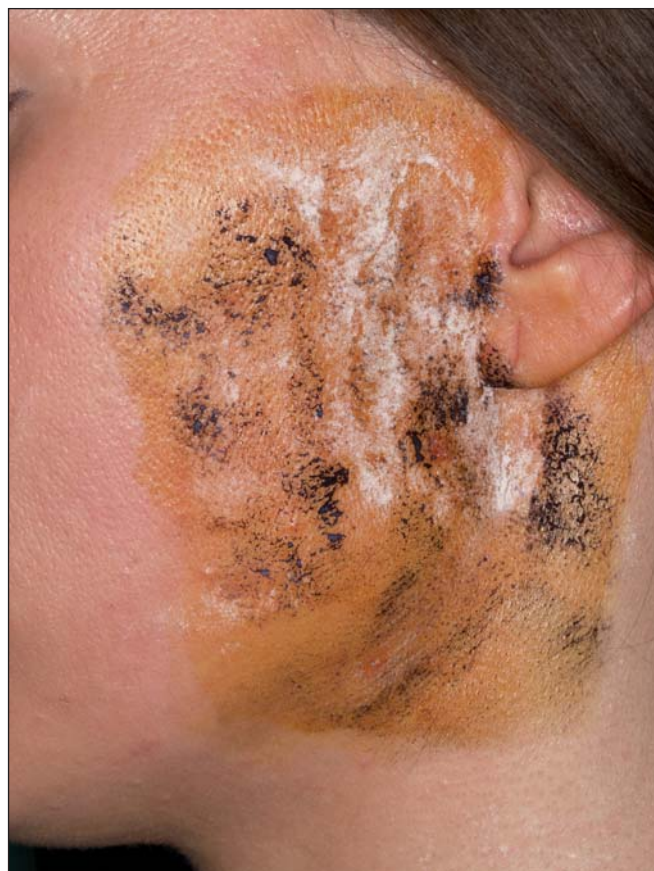

Obr. 6. Minorův test.

Pozitivní test – ve vyšetřované oblasti zaznamenány modročerné okrsky odpovídající místům na kůži se zvýšenou sekrecí potu.

bulare, vydává větve k příušní žláze, poté se stáčí nahoru a ventrálně k hlavě mandibuly a vydává větve pro zevní zvukovod. Následně prochází přes processus zygomaticus temporální kosti hluboko k a. temporalis superficialis, inervuje senzitivně oblast čelistního kloubu, boltce, zevního zvukovodu, bubínku, spánkové krajiny a příušní žlázy. Z ganglion oticum získává parasympatická vlákna. Postižení nervu je vzácné, prakticky jen při traumatech, operacích či jiných lokálních lézích.

Syndrom Freyové je komplikace po operacích příušní žlázy, která se projevuje pálením, zčervenáním a pocením kůže v oblasti parotické krajiny [1,2]. Incidence syndromu Freyové není známa, v literatuře je udávána v širokém rozmezí od 6 do 96 %, v závislosti na užití subjektivních či objektivních diagnostických metod, užití operační technice a době sledování [8–10]. V našem souboru pacientů byl syndrom diagnostikován u 25/167 pacientů (15 %) na základě symptomatologického hodnocení a objektivního průkazu Minorovým jod-škrobovým tes-

tem, což je na dolní hranici incidence udávané literárními údaji. Jen u tří pacientů s typickou symptomatologií test nemohl být proveden s ohledem k udávané přecitlivělosti na jodové preparáty.

Projevy syndromu Freyové vznikají při disrupci parotideomaseiterické fascie na podkladě aberantního prorůstání parasympatických vláken inervujících původně žláзовý parenchym do potních kožních žlázek [3]. Regenerační proces trvá určitou dobu a vysvětluje tak latentní období od peroperačního poranění aurikotemporálního větvení do začátku projevů syndromu Freyové, které je udáváno mezi dvěma týdny až 12 měsíci. V našem souboru průměrný interval začátku projevů syndromu od operace činil pět týdnů (2–12 týdnů).

S odkazem na uvedený patofyziologický mechanismus byly zkoušeny mnohé chirurgické techniky. Jejich podstatou byla snaha o vytvoření interpoziční protektivní bariéry mezi kožním lalokem a lůžkem po parotidektomii, která by zabránila prorůstání vláken parasympatiku do potních kožních žlázek

a zamezila tak klinickým projevům [4]. Použití aloplastických či alogenních materiálů, např. polytetrafluoroetylénu, acelulární dermis či lyofilizované dury, je finančně náročné a sdružené s vyšší četností komplikací [11]. Mnohem častěji je použití nevaskularizovaných dermálních tukových štěpů a zejména vaskularizovaných fasciálních a svalových laloků [4–6,12]. Mezi nimi i rekonstrukce rotačním svalovým lalokem z kývače, která je preferována na našem pracovišti [7,12]. Na základě naší analýzy bylo použití této techniky spojeno se signifikantním snížením incidence syndromu Freyové. V těchto případech bylo možno se vyhnout terapeutickým postupům, jejichž dlouhodobé výsledky nejsou uspokojivé a jsou často spojeny s nežádoucími účinky (aplikace antiperspirantních prostředků, medikamentózní léčba anticholinergiky, tympanosympatektomie, cholinergní blokáda injektáží otického ganglia, podkožní aplikace botulotoxinu a nízkoprahová aktinoterapie [13–16]. Mezi potenciální nevýhody rekonstrukčních metod patří zejména prodloužení délky anestezie

a vyšší riziko krvácivých a zánětlivých komplikací. V našem souboru jsme nezaznamenali signifikantně vyšší četnost těchto komplikací u pacientů s provedenou rekonstrukcí. Příprava svalového laloku z kývače nevyžaduje další řez či jeho prodloužení. Technika preparace laloku a jeho rozprostření pro erudovaného chirurga významně neprodlužuje délku operačního výkonu a rekonstrukce nepřesahuje 10 min. Krom základní funkce ochranné interpoziční vrstvy svalový lalok zlepšuje i kosmetický efekt operace, redukuje deformitu parotické krajiny a snižuje výskyt dalších komplikací, zejména vznik slinné píštěle. Naprostá většina publikovaných studií dospěla k obdobným výsledkům při použití rekonstrukce svalovým lalokem z kývače [17,18], i když jsou v literatuře i minoritní zmínky o sporném profitu této rekonstrukční techniky na incidenci syndromu Freyové [19].

Závěr

Syndrom Freyové je poměrně častá komplikace po operacích příušní žlázy, která vede ke snížení kvality pacientova života, je obtížně léčitelná a nedostatečně známá. V našem souboru činil výskyt tohoto syndromu 15 %, což je oproti jiným studiím na dolní hranici v literatuře uváděných hodnot. Vytvoření interpoziční protektivní bariéry pomocí transpozičního laloku z m. SCM umožňuje signifikantně snížit jeho četnost, jak prokázala naše studie. Tento způsob rekonstrukce nevyžaduje přídatnou kožní in-

cizi, dovoluje vytvoření laloku dostatečné velikosti k překrytí celého lůžka po parotidektomii a je spojen s minimálním rizikem komplikací. Pro erudovaný chirurgický tým tak představuje rychlou, jednoduchou a bezpečnou techniku prevence této jinak obtížně léčitelné komplikace.

Literatura

1. Stárek I, Černý L, Simpson RW (eds). *Choroby slinných žláz*. Praha: Grada Publishing 2000.
2. Gál B, Moltašová J. Chirurgická léčba benigních tumorů příušní žlázy: výsledky retrospektivní studie. In: Edukační sborník. XXXVI. brněnské onkologické dny a XXVI. konference pro sestry a laboranty. Brno, 19.–21. dubna 2012: 162–164.
3. Drummond PD. Mechanism of gustatory flushing in Frey's syndrome. *Clin Auton Res* 2002; 12(3): 144–146.
4. Curry JM, King N, Reiter D, Fisher K, Heffelfinger RN, Pribitkin EA. Meta-analysis of surgical techniques for preventing parotidectomy sequelae. *Arch Facial Plast Surg* 2009; 11(5): 327–331. doi: 10.1001/archfacial.2009.62.
5. Cesteley L, Helman J, King S, Van de Vyvere G. Temporo-parietal fascia flaps and superficial musculoaponeurotic system plication in parotid surgery reduces Frey's syndrome. *J Oral Maxillofac Surg* 2002; 60(11): 1284–1297.
6. Taylor SM, Yoo J, Matthews TW, Lampe HB, Trites JR. Frey syndrome and parotidectomy flaps: a retrospective cohort study. *Otolaryngol Head Neck Surg* 2000; 122(2): 201–203.
7. Filho WQ, Dedivitis RA, Rapoport A, Guimarães AV. Sternocleidomastoid muscle flap preventing Frey syndrome following parotidectomy. *World J Surg* 2004; 28(4): 361–364.
8. Tuncel A, Karaman M, Sheidaei S, Tatlipinar A, Esen E. A comparison of incidence of Frey's syndrome diagnosed based on clinical signs and Minor's test after parotid surgery. *Kulak Burun Bogaz Ihtis Derg* 2012; 22(4): 200–206. doi: 10.5606/kbbihtisas.2012.039.
9. Singleton GT, Cassisi NJ. Frey's syndrome: incidence related to skin flap thickness in parotidectomy. *Laryngoscope* 1980; 90(10): 1636–1639.
10. Linder TE, Huber A, Schmid S. Frey's syndrome after parotidectomy: a retrospective and prospective analysis. *Laryngoscope* 1997; 107(11): 1496–1501.
11. Athavale SM, Phillips S, Mangus B, Datta J, Sinard RJ, Netterville JL et al. Complications of alloderm and dermamatrix for parotidectomy reconstruction. *Head Neck* 2012; 34(1): 88–93. doi: 10.1002/hed.21684.
12. Bianchi B, Ferri A, Ferrari S, Copelli C, Sesenna E. Improving esthetic results in benign parotid surgery: statistical evaluation of facelift approach, sternocleidomastoid flap, and superficial musculoaponeurotic system flap application. *J Oral Maxillofac Surg* 2011; 69(4): 1235–1241. doi: 10.1016/j.joms.2010.03.005.
13. Blumenfeld RJ, Friedman JE. Intratympanic surgical treatment of Frey's syndrome. *Arch Otolaryngol* 1967; 86(1): 2–7.
14. Smith RO, Hemenway WM, Stevens KM, Ratzer ER. Jacobson's neurectomy for Frey's syndrome. *Am J Surg* 1970; 120(4): 478–481.
15. Hartl DM, Julieron M, LeRidant AM, Janot F, Marandas P, Travaglieri JP. Botulinum toxin A for quality of life improvement in post-parotidectomy gustatory sweating (Frey's syndrome). *J Laryngol Otol* 2008; 122(10): 1100–1104. doi: 10.1017/S0022215108001771.
16. Lenert R, Němeček O, Komínek P. Syndrom Freyové po parotidektomii – léčba roztokem chloridu hlinitého. *Otorinolaryng a Foniatri (Prague)* 2002; 51(1): 41–46.
17. Asai K, Köybaşıoğlu A, Inal E, Ural A, Uslu SS, Ceylan A et al. Sternocleidomastoid muscle flap reconstruction during parotidectomy to prevent Frey's syndrome and facial contour deformity. *Ear Nose Throat J* 2005; 84(3): 173–176.
18. Sanabria A, Kowalski LP, Bradley PJ, Hartl DM, Bradford CR, de Bree R et al. Sternocleidomastoid muscle flap in preventing Frey's syndrome after parotidectomy: a systematic review. *Head Neck* 2012; 34(4): 589–598. doi: 10.1002/hed.21722.
19. Gooden EA, Gullane PJ, Irish J, Katz M, Carroll C. Role of the sternocleidomastoid muscle flap preventing Frey's syndrome and maintaining facial contour following superficial parotidectomy. *J Otolaryngol* 2001; 30(2): 98–101.