

Přehled onemocnění s obrazem restrikce difuze na magnetické rezonanci mozku

Review of diseases with restricted diffusion on magnetic resonance imaging of the brain

Souhrn

Onemocnění, u kterých se na MR mozku objevuje restrikce difuze, je celá řada. U některých je přítomna prakticky vždy, u jiných jen v některých případech a často pak znamená horší prognózu. V diferenciální diagnostice nálezů na MR pomáhá obraz na dalších sekvencích a klinický nález. Cílem tohoto přehledného referátu je výčet a popis onemocnění, které se mohou projevit restrikcí difuze při vyšetření MR. Nejčastěji se restrikce difuze nachází u akutní ischemie, typická je její přítomnost v obsahu abscesu nebo empyému, u lymfomů a Creutzfeldt-Jakobovy choroby. Můžeme ji ale také nalézt u vysoce celulárních tumorů, některých metastáz, u difuzního axonálního poranění, akutní diseminované encefalomyelitidy, encefalitidy, syndromu zadní reverzibilní encefalopatie, Wernickeho encefalopatie, Marchiafavova-Bignamiho syndromu, osmotického demyelinizačního syndromu, hypo-/hyperglykemie, cyst Rathkeho výchlípky, v akutní fázi Wilsonovy choroby, u otravy oxidem uhelnatým a vzácně i u RS a epilepsie. Restrikci difuze hodnotíme na difuzí vážené sekvenci (diffusion-weighted image; DWI). Restrikci difuze můžeme popsat pouze v případě, že nalezneme hypersignální oblast na DWI obrazech s vyšší hodnotou b (obvykle $b = 1\ 000$) a současně ve stejném místě snížený signál na mapách aparentního difuzního koeficientu.

Abstract

There are a lot of diseases that can show restricted diffusion on brain MRI. While it is almost always present in some of them, it can be seen only occasionally in others, in which case it is usually associated with a more severe prognosis. Additional MRI sequences and clinical presentation aid in the differential diagnosis. The aim of this review is to enlist and describe diseases that can present with restricted diffusion on brain MRI. Restricted diffusion is most often found in acute ischemia and it is also typically present in an abscess or empyema as well as in lymphomas and Creutzfeldt-Jacob disease. It can also be found in highly cellular tumors, certain metastases, diffuse axonal injury, acute disseminated encephalomyelitis, encephalitis, posterior reversible encephalopathy syndrome, Wernicke's encephalopathy, Marchiafava-Bignami syndrome, osmotic demyelination syndrome, hypo-/hyperglycemia, Rathke's cleft cysts, acute-stage Wilson's disease, carbon monoxide poisoning, and, rarely, in MS and epilepsy. Restricted diffusion is assessed on diffusion-weighted images (DWI). It can only be valid in the case of a simultaneous finding of a hypersignal area on DWI with a higher b value (usually $b = 1,000$) and of a hyposignal area in the same location on apparent diffusion coefficient maps.

Práce byla podpořena RVO (FNOL, 00098892 a LF UP 61989592) a interním grantem Univerzity Palackého v Olomouci IGA LF 2018-02 a IGA_LF_2018_017.

Úvod

S nálezem restrikce difuze se při vyšetření mozku MR můžeme setkat u celé řady onemocnění (tab. 1). U dětí bývá restrikce difuze přítomna u části diagnóz shodných s dospělými, může se ale objevit i u ne-

mocí dětského věku, jako jsou neonatální adrenoleukodystrofie [1], nemoc Canavanové [2], novorozenecká neketotická hyperglycinemie [3], etylmalonická encefalopatie [4], Alexandrova choroba (neboli fibrinoidní leukodystrofie) [5], Leighův syn-

Autoři deklarují, že v souvislosti s předmětem studie nemají žádné komerční zájmy.

The authors declare they have no potential conflicts of interest concerning drugs, products, or services used in the study.

Redakční rada potvrzuje, že rukopis práce splnil ICMJE kritéria pro publikace zasílané do biomedicínských časopisů.

The Editorial Board declares that the manuscript met the ICMJE "uniform requirements" for biomedical papers.

Z. Sedláčková¹, T. Dorňák²,
E. Čecháková¹, S. Buřval¹,
M. Heřman¹

¹ Radiologická klinika LF UP
a FN Olomouc

² Neurologická klinika LF UP
a FN Olomouc



MUDr. Tomáš Dorňák, Ph.D.
Neurologická klinika LF UP
a FN Olomouc
I. P. Pavlova 6
775 20 Olomouc
e-mail: dornaktomas@seznam.cz

Přijato k recenzi: 16. 3. 2018

Přijato do tisku: 7. 8. 2018

Klíčová slova

magnetická rezonance – difuzní magnetická rezonance – ischemie mozku – absces mozku – nádory mozku

Key words

magnetic resonance imaging – diffusion magnetic resonance imaging – brain ischemia – brain abscess – brain neoplasms

drom [6], neurodegenerace asociovaná s pantotenátkinázou (PKAN) [7], která je známa pro svůj typický MR obraz tygřích očí a mitochondrial encephalomyopathy, lactic acidosis, and stroke-like episodes (MELAS) [8].

Tab. 1. Přehled onemocnění s restrikcí difuze na MR mozku u dospělých.

Restrikce difuze (téměř) vždy přítomna	Restrikce difuze může být přítomna
akutní ischemie	vysoce celulární tumory, metastázy
absces, empyém	difuzní axonální poranění
lymfom	akutní diseminovaná encefalomyelitida
Creutzfeldt-Jakobova choroba	syndrom zadní reverzibilní encefalopatie
	encefalitida
	Wernickeho encefalopatie
	Marchiafava-Bignamiho syndrom
	osmotický demyelinizační syndrom
	hypo-/hyperglykemie
	cysta Rathkeho výchlípků
	akutní fáze Wilsonovy choroby
	otrava oxidem uhelnatým
	RS
	epilepsie

Podkladem restrikce difuze může být cytotoxický edém, kdy dochází k výraznému přesunu vody z extracelulárního do intracelulárního prostoru, dále pak zvýšená celularita. Stejný obraz jako u restrikce difuze můžeme vidět i u hematomů – zde však nejde

o restrikci difuze v pravém slova smyslu, ale o stejný obraz vzniklý jiným fyzikálním mechanismem, který je podmíněn zejména přítomností intracelulárního oxyhemoglobinu v hyperakutní fázi. V některých případech se můžeme setkat s T2 „shine through“

efektem, kdy je na difuzi váženém obraze (diffusion-weighted image; DWI) patrný zvýšený signál, ale intenzita signálu na apparentním difuzním koeficientu (apparent diffusion coefficient; ADC) není snížena, s čímž se můžeme setkat u vysoce T2 hypersignálních patologií (např. u epidermoidních cyst) [9].

Difuze je definována jako náhodný translační pohyb molekul, jehož zdrojem je tepelná energie [10]. Dochází k ní v tekutém prostředí z míst s vyšší koncentrací do míst s koncentrací nižší [11]. Přestup přes fyziologické membrány difuzi zpomaluje [12]. DWI zobrazují difuzi v biologických tkáních za aplikace silných gradientů magnetického pole [12]. Výsledkem této sekvence je několik druhů obrazů: několik (nejčastěji tři) série DWI získaných při různých hodnotách tzv. b faktoru a z nich vypočítaných map (obrazů) ADC. Aby bylo možné říci, že jde o restrikci difuze, musí mít hypersignální oblast na DWI s vysokým b faktorem (obvykle 1 000 s/mm²) hyposignální korelát na ADC mapách (obrazech) (obr. 1–4).

V tomto článku přinášíme přehled onemocnění u dospělých pacientů, u nichž se pravidelně vyskytuje nebo může vyskytnout restrikce difuze (tab. 1).



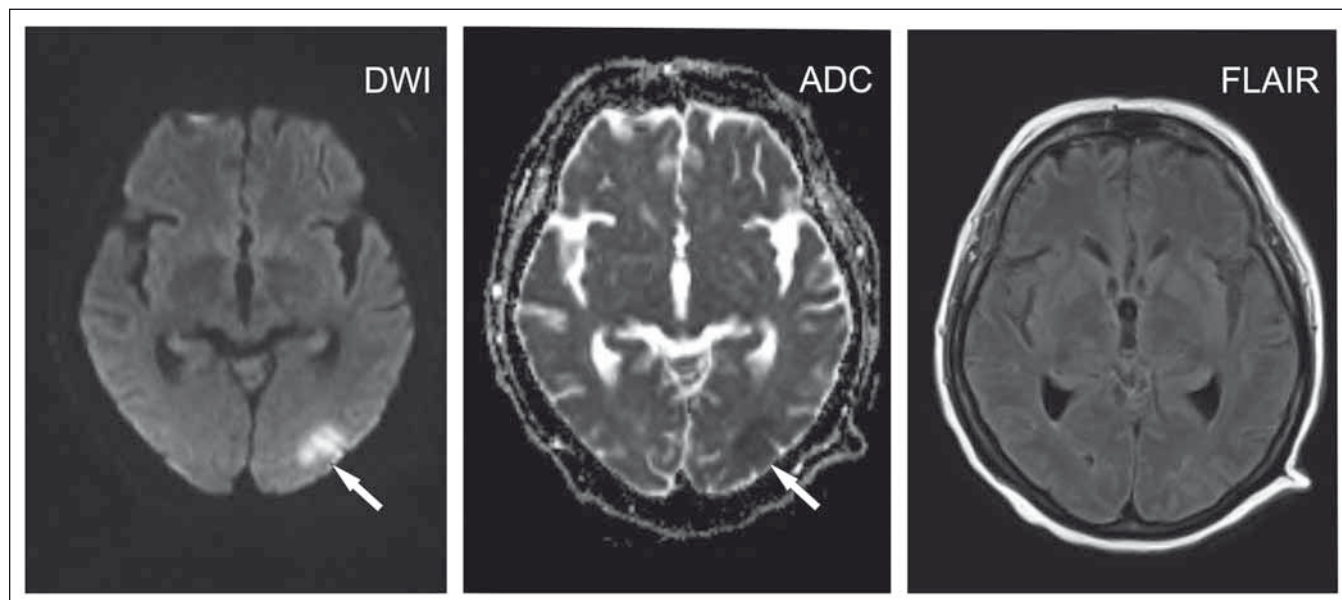

Obr. 1. Polymorbidní pacientka ve věku 65 let s kvantitativní poruchou vědomí charakteru až soporu/komatu v terénu demence.

Okcipitálně vlevo okresek se zvýšeným signálem na DWI a sníženým signálem na ADC odpovídající restrikci difuze (šipky), na FLAIR není patrná změna intenzity signálu. Velmi časná ischemie.

ADC – aparentní difuzní koeficient; DWI – difuzi vážený obraz; FLAIR – inverzní zobrazení s potlačením signálu tekutiny

Fig. 1. A 65-year-old polymorbid woman suffering from dementia with a quantitative disorder of consciousness characterized by stupor/coma. Located occipitally on the left, an area hypersignal on DWI and hyposignal on ADC corresponds to diffusion restriction (arrows) with no changes on FLAIR. Hyperacute ischemia.

ADC – apparent diffusion coefficient; DWI – diffusion-weighted image; FLAIR – fluid attenuated inversion recovery



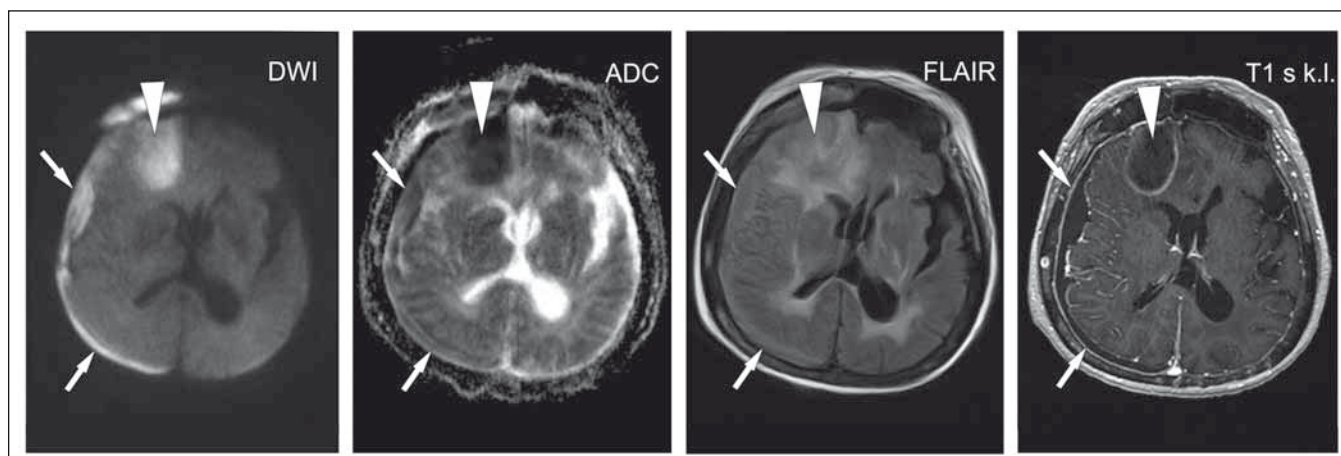

Obr. 2. Pacientka ve věku 66 let po chemoterapii a radioterapii pro karcinom prsu, nově zmatenost. DWI hypersignální kolekce fronto-parieto-okcipitálně vpravo s hyposignálním korelátém na ADC – empyém (šipky), postkontrastně sycení přilehlých mening. Oválná formace frontálně vpravo, také s restrikcí difuze – absces (hlavička šipky), postkontrastně s prstenčítým sycením, diferencially diagnosticky zvažována i metastáza.

ADC – aparentní difuzní koeficient; DWI – difuzí vážený obraz; FLAIR – inverzní zobrazení s potlačením signálu tekutiny; k. l. – kontrastní látka
 Fig. 2. A 66-year-old woman after chemotherapy and radiotherapy for breast carcinoma showing recent confusion. DWI hypersignal collection is seen fronto-parieto-occipitally on the right with an ADC hyposignal corresponding area – empyema (arrows), enhancement of surrounding meninges. An oval formation on the front right side, also with restricted diffusion – abscess (arrowhead), ring enhancement; metastasis also included in the differential diagnostic consideration.

ADC – apparent diffusion coefficient; DWI – diffusion-weighted image; FLAIR – fluid attenuated inversion recovery; k. l. – contrast agent



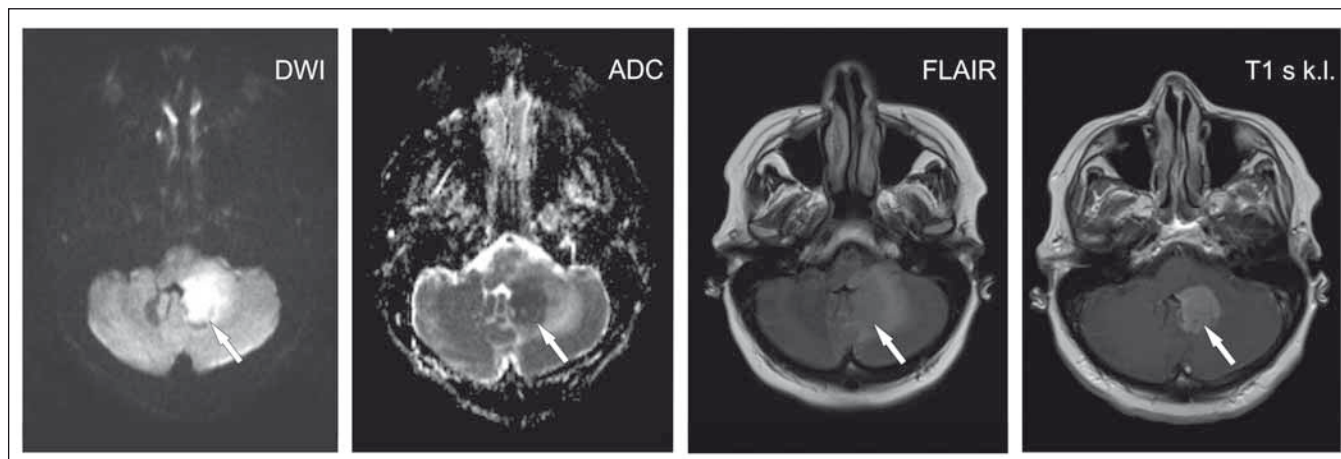

Obr. 3. Pacientka ve věku 62 let s expresivní afázií, centrální lézí n. VII. vpravo a pravostrannou hemiparézou. V levé mozečkové hemisféře je patrné ložisko (šipky) při IV. komoře, která je mírně dislokována doprava. Je patrný DWI hypersignální okřesek s ADC hyposignálním korelátém. Na FLAIR je ložisko lehce hypersignální s kolaterálním edémem. Po aplikaci kontrastní látky se léze homogenně nasýtla. Další obdobné ložisko temporo-parieto-okcipitálně vlevo. Lymfom.

ADC – aparentní difuzní koeficient; DWI – difuzí vážený obraz; FLAIR – inverzní zobrazení s potlačením signálu tekutiny; k. l. – kontrastní látka
 Fig. 3. A 62-year-old woman with expressive aphasia, a central lesion of the seventh cranial nerve on the right side, and right-sided hemiparesis. The lesion is apparent in the left cerebellar hemisphere (arrows) alongside the fourth ventricle that is dislocated slightly to the right. DWI hypersignal area with an ADC hyposignal corresponding area is seen. The lesion is slightly hyper-signal on FLAIR with collateral edema. Homogeneous enhancement was seen after contrast administration. Another similar lesion is temporo-parieto-occipitally on the left. Lymphoma.

ADC – apparent diffusion coefficient; DWI – diffusion-weighted image; FLAIR – fluid attenuated inversion recovery; k. l. – contrast agent

Patologické stavy, u nichž je restrikce difuze (téměř) vždy přítomna

Akutní ischemie je nejčastější patologie, u které nacházíme restrikci di-

fuze, podkladem je cytotoxický edém. Změny signálu (hyperintenzní na DWI a hypointenzní na ADC) začnou být patrné již v časně hyperakutní fázi (0–6 h) a to po několika min od tepenného uzá-

věru (obr. 1). Tab. 2 ukazuje vývoj ischemie v čase [13].

V akutním stadiu ischemické CMP (iCMP) jsou sekvence T1, T2 a inverzní zobrazení s potlačením signálu tekutiny (fluid attenua-



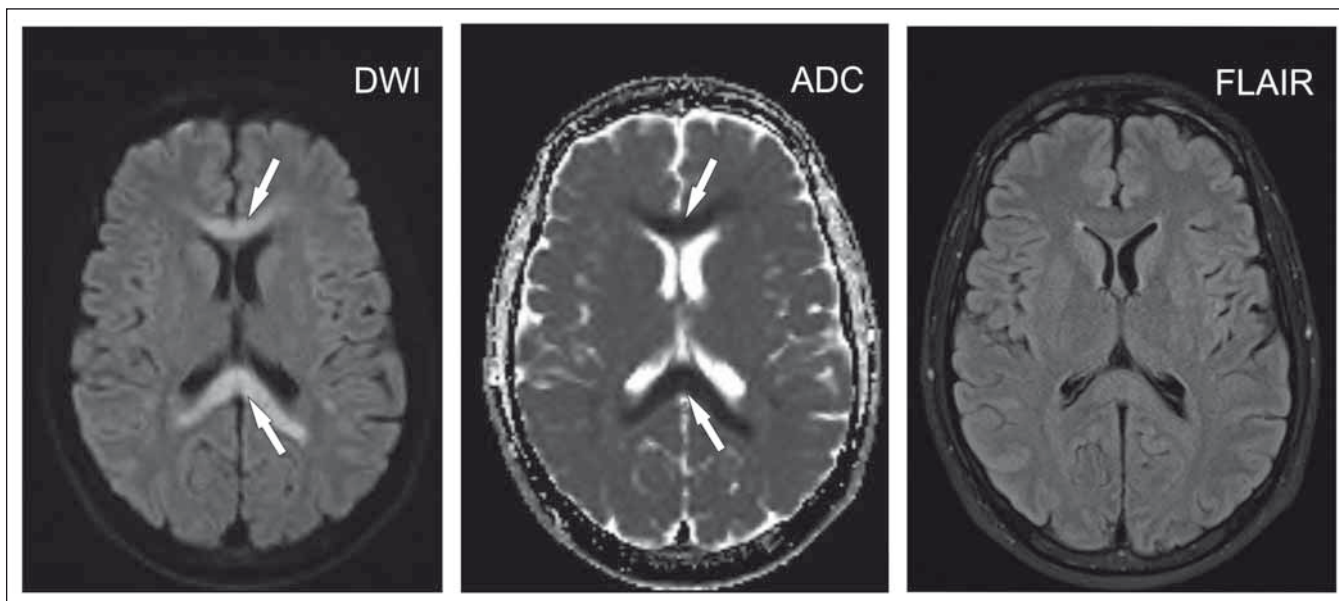

Obr. 4. Pacient ve věku 24 let, před 3 dny začaly difúzní bolesti hlavy, krční páteře a kašel, poté i horečky a vyrážka na kůži. DWI hypersignální okresek v corpus callosum s ADC hyposignálním korelátém (šipky). Na FLAIR obraze jen nevýrazné rozšíření corpus callosum beze změny intenzity signálu. Akutní diseminovaná encefalomyelitida.

ADC – aparentní difúzní koeficient; DWI – difúzí vážený obraz; FLAIR – inverzní zobrazení s potlačením signálu tekutiny

Fig. 4. A 24-year-old man with a 3-day history of diffuse headache along with cervical spine pain and cough; afterwards, fever and skin rash developed. DWI hypersignal areas in the corpus callosum with an ADC hyposignal corresponding area (arrows). On FLAIR image, only minimal widening of the corpus callosum is present without signal change. Acute disseminated encephalomyelitis.

ADC – apparent diffusion coefficient; DWI – diffusion-weighted image; FLAIR – fluid attenuated inversion recovery

Tab. 2. Změny intenzity na MR při ischemii – vývoj v čase.

Čas	Intenzita signálu					T1 s k.l.
	DWI	ADC	T1	T2	FLAIR	
0–2 h			–	–	–	–
2–4 h	hyper	hypo	jemné vyhlazení gyrifikace			sycení (hyper) až 2–4 měsíce
8–24 h						
1–3 týdny	izo/hyper	10.–15. den izo, poté hyper	hypo	hyper	hyper	
> 3 týdny	postupně se snižuje	hyper				

ADC – aparentní difúzní koeficient; DWI – difúzí vážený obraz; FLAIR – fluid attenuated inversion recovery; k. l. – kontrastní látka

K ischemiím dochází převážně z tromboembolických příčin, méně pak z důvodů hemodynamických. Užíváním některých látek se základní riziko ischemie zvyšuje. Byl popsán případ ischemických změn v obou hipokampech a v semioválných centrech v důsledku akutní intoxikace kokainem u pacienta bez vaskulárních rizikových faktorů nebo předchozích hypoxických změn [15]. U venózních infarktů se kombinuje vazogenní a cytotoxický edém (který může předcházet vazogennímu) a obraz na DWI a ADC je pak heterogenní, přičemž změny mohou být reverzibilní [16].

Restrikci difuze též typicky nacházíme, je-li intrakraniálně přítomen hnis, a to z důvodu jeho vysoké viskozity a celularity dané vysokou koncentrací buněk zánětlivého infiltrátu [17]. Pevně jde o **mozkový absces**, který bývá uložen v mozkové tkáni a je pro něj typické prstenčité sycení, mívá oválný tvar a T2 hyposignální lem. Restrikce difuze většinou bývá centrálně, ale může být patrná i skvrnitá restrikce difuze na periférii [18]. Diferenciální diagnostika lézí s kombinací obrazu restrikce difuze a prstenčitého sycení zahrnuje mimo abscesy i metastázy mozku, multicentrický glioblastom, subakutní ischemii, vstřebávající se hematoma, de-

ted inversion recovery; FLAIR) většinou negativní, změny na FLAIR (cytotoxický edém) se objevují během 3–4 h, přičemž následující 1–2 dny se stávají lépe viditelnými. Rozdíl na DWI a FLAIR (tzv. mismatch) může být vodítkem při léčbě pacientů s nejasnou dobou vzniku iCMP. Přítomnost rozdílu mezi perfúzí a difúzí váženými obrazy (PWI/DWI mismatch) u pacienta s akutní iCMP poukazuje na přetrvávání penumbry. Pokud penumbra chybí či zaujímá pouze malou okrajovou

část rozsáhlé ischemie, nelze ani v případě úspěšné rekanalizace očekávat výraznou regresi neurologického deficitu. Nicméně použití mismatchu PWI/DWI v indikaci endovaskulární rekanalizace mimo časové okno či při nejisté době vzniku (např. po probuzení) zůstává nadále experimentální metodou [14]. Popsaná kaskáda změn v čase je důležitá pro odlišení akutní a chronické CMP a pro diferenciální diagnostiku, tzn. odlišení CMP od patologických stavů, které napodobují CMP.

myelinizační onemocnění [17]. Autoři uvádí tento obraz i u primárního lymfomu u HIV pozitivních pacientů [19]. Dále se můžeme setkat s empyémem (obr. 2), který má podobu extraaxiálně uložené tekutinové kolekce, jež na CT imituje starší hematom. V případě, že jde o parazitární onemocnění (např. toxoplazmózu), může být obraz na DWI variabilní [20].

Lymfomy vykazují poměrně výraznou restrikci difuze (obr. 3), přičemž se uvádí, že čím je signál na ADC nižší, tím horší je prognóza a vyšší riziko recidiv primárních lymfomů CNS [21]. Může být přítomna jen jedna infiltruující léze, ve 30–40 % nacházíme více lézí zároveň [22,23]. Léze mohou mít infiltrativní charakter a většinou dosahují okraje mozku [24], často jsou též lokalizované periventrikulárně [22]. Primární lymfomy jsou převážně high-grade a jen zřídka low-grade non-hodgkinské lymfomy, na MR mívají obraz postkontrastně se sytících lézí v kontaktu se subarachnoidálním prostorem, bez známek nekrózy. U low-grade lymfomů s atypickým MR nálezem a mírnými klinickými symptomy hrozí zpoždění diagnostiky či její špatné určení [25]. Úprava obrazu na ADC z hyposignálního na hypersignální vůči okolní tkáni svědčí pro úspěšný efekt terapie lymfomu [26].

S **Creutzfeldt-Jakobovou nemocí** se setkáváme jen vzácně, nicméně restrikce difuze je u tohoto onemocnění velmi častá. Hypersignální změny na DWI se zvýrazňují s postupem času, perzistující restrikce difuze je nejvíce senzitivní pro záchyt tohoto onemocnění a bývá lokalizována v oblasti bazálních ganglií, v talamu a v kortikálních oblastech (ve kterých se může vyskytovat i samostatně [27,28]). Na tuto diagnózu myslíme u pacientů s psychickými změnami a rychlou progresí demence.

Patologické stavy, u kterých restrikce difuze může být přítomna

Některé **tumory**, jako jsou např. meningiomy, glioblastomy, meduloblastomy a některé metastázy, mohou vykazovat restrikci difuze díky své vysoké buněčnosti. U meningiomů se restrikce difuze vyskytuje jen zřídka a spíše jen naznačeně. Meningiomy jsou uloženy extraaxiálně a homogenně se sytí [20]. Metastázy tvoří značnou část tumorů v mozku, přičemž uváděné poměry se značně liší (od 20 % nádorů CNS [29], až k 90 % nádorů mozku [12]). Poměr je vyšší u starších osob. Byl publikován člán-

ek, kde autoři popsali restrikci difuze u metastáz z plic, prsou, tlustého střeva a teratocarcinomu varlat [30]. U přibližně poloviny pacientů jsou v době diagnózy metastázy mozku solitární a v minoritě případů není ještě znám primární tumor [31].

Difuzní axonální poranění může vykazovat restrikci difuze. Nejčastější lokalizace difuzního axonálního poranění je v místě přechodu šedé a bílé hmoty, hluboko v bílé hmotě, v corpus callosum a v mozkovém kmeni. Může se jednat o změny s hemoragií i bez ní, nápomocné jsou sekvence FLAIR a sekvence susceptibility-weighted images (SWI) a údaj o traumatu v anamnéze [20].

Léze u **akutní diseminované encefalomyelitidy (ADEM)** mají variabilní signál na DWI i na ADC, většinou se spíše jedná o „shine through“ efekt než o restrikci difuze. Pokud je restrikce difuze přítomna (obr. 4), je známkou horší prognózy [20]. U ADEM bývá patrné sycení, ale není podmínkou [32]. V prvních dnech od počátku klinických příznaků mohou být změny zřejmě pouze na DWI a ADC, zatímco nález mozku na dalších standardních sekvencích (T2, FLAIR, T1) [29] je zcela normální.

Encefalitida mívá variabilní obraz na DWI, signál může být zvýšený, smíšený i snížený. Zvýšení signálu na DWI je většinou méně výrazné než u akutní ischemie či abscesu. Léze bývají hypersignální na T2 [20], ale můžeme se setkat i se změnami vyjádřenými pouze na DWI a ADC [33]. Restrikce difuze byla popsána jak u autoimunní Rasmussenovy encefalitidy [34], tak u některých infekčních encefalitid, a to zejména při infekci virem herpes simplex [35].

U **syndromu zadní reverzibilní encefalopatie (PRES)** je restrikce difuze málo častá (v jedné z publikací ji autoři našli u 16 % případů [36]). Pokud se objeví, je známkou převahy cytotoxického edému nad vazogenním a prognóza je pak méně příznivá, s častou progresí do dokonané ischemie [37]. Na T2 nacházíme hypersignální okrsky převážně okcipitálně a parietálně [38] a v povodí arteria cerebri media bilaterálně [20]. PRES provází náhle vzniklé neurologické symptomy (bolest hlavy, alterace vědomí, změny vizu a epileptické záchvaty) s vazogenním edémem na zobrazovacích metodách. Rizikové faktory zahrnují infekci, urémii, malignitu, autoimunitní onemocnění, stav krátce před porodem či po porodu a arteriální hypertenzi [36].

U **Wernického encefalopatie** se změny signálu charakteru restrikce difuze nejčas-

těji nachází při 3. komoře, případně v okolí diencephala. Nález na mapách ADC pomůže určit rozsah cytotoxického poškození, které může pomoci s odhadem míry odpovědi na dlouhodobou léčbu vitamínem B1 [39]. Mamilární tělesa, talamus, hypotalamus a šedá hmota v okolí Sylviova akvaduktu bývají na obou stranách hypersignální v T2 a sytí se po podání kontrastní látky [20]. Poškození bývá častější u chronických alkoholiků.

U **Marchiafava-Bignamiho syndromu** bývá přítomna demyelinizace corpus callosum, případně i přilehlých oblastí – přední a zadní komisury, středního mozečkového pedunkulu a centrum semiovale a též se u něj někdy můžeme setkat s restrikcí difuze. Jde o vzácné poškození u chronických alkoholiků [40].

Termín **osmotický demyelinizační syndrom** nahradil dříve používané označení centrální pontinní myelinolýza (který nebyl zcela přesný, vzhledem k častému poškození i extrapontinních struktur). Jde o akutní demyelinizaci nejčastěji způsobenou příliš rychlou kompenzací hyponatremie, můžeme se s ním setkat u chronických alkoholiků. V akutní fázi se může vyskytnout restrikce difuze, na T2 jsou patrné hypersignální okrsky v pontu (často tvaru trojzubce [41]) a v bazálních gangliích.

Výkyvy glykemie mohou vyústit ve změny obrazu na MR charakteru restrikce difuze. U **hypoglykemie** bývají okrsky restrikce difuze okcipitálně a parietálně na obou stranách [20,42], ale mohou být jen unilaterální. Nejčastěji jde o pacienty s diabetem, může se též objevit u novorozenců v prvních dnech po porodu, přičemž rozsah abnormalit závisí na závažnosti a délce hypoglykemie [43].

U **hyperglykemie** se také někdy mohou objevit oblasti s restrikcí difuze, častěji to bývají změny v oblasti bazálních ganglií (putamen, nucleus caudatus a globus pallidus, putamen může být poškozeno i samostatně). V klinickém obraze se vyskytují poruchy pohybu zvané hemichorea-hemiballismus [43].

Cysta Rathkeho výchlípků také může vykazovat restrikci difuze [44]. Jde o kongenitální lézi v (supra)selární oblasti.

V akutní fázi **Wilsonovy choroby** se též mohou objevit okrsky s restrikcí difuze, ať už z cytotoxického edému nebo zánětu při nadměrném ukládání mědi. V chronické fázi pak již restrikce difuze nebývá přítomna [45].

Při **otravě oxidem uhelnatým** se můžeme setkat s restrikcí difuze v korových oblastech [46].

Demyelinizace u **RS** způsobuje restrikci difuze jen vzácně (v jedné z prací uvádí autoři

9,6 %) [47], častěji je pouze zvýšení intenzity signálu na ADC [20]. Restrikce difuze může být přítomna u (hyper)akutních plak, nález nemusí korelovat se syčením [12,47], i když v jedné z prací autoři popisují statisticky signifikantní korelaci mezi nižším signálem na ADC a postkontrastním syčením [48].

S restrikcí difuze se můžeme setkat u pacientů s **prolongovaným epileptickým záchvatem** v akutní a subakutní fázi, nejčastěji se změny objevují v korové oblasti a v hipokampu [20] a restrikce difuze byla popsána i u pacientů s anamnézou radio-terapie mozku (před 14–20 lety) a epileptickými záchvaty, u kterých byl diagnostikován stroke-like migraine attacks after radiation therapy (SMART) syndrom [49].

Patologické stavy imitující obraz restrikce difuze

Paramagnetické a feromagnetické materiály, kam spadají i **degradační produkty hemoglobinu** a **vápník** mohou imitovat restrikci difuze na DWI a ADC [10]. Obraz hematomů je velmi variabilní a v čase se mění, na DWI mohou být hematomy hypersignální i zcela asignální [20]. V těsném okolí hyperakutních hematomů (do 6 h od vzniku) jsou popisovány okrsky s restrikcí difuze, nejspíše podmíněné nižším prokrvením a metabolickými změnami [50]. V hematomech samotných se můžeme setkat se zvýšeným signálem na DWI v hyperakutní fázi, kdy jsou navíc hyposignální na ADC (stadium intracelulárního oxyhemoglobinu), znovu jsou pak DWI hypersignální v pozdní subakutní fázi, na ADC je ale hematoma již bez snížení intenzity signálu (extracelulární methemoglobin) [9].

Sekvence DWI ($b = 0$) je ekvivalentní v kategorizaci intracerebrálních hematomů s nativní CT mozku, spolehlivější je pak sekvence T2* gradient recalled echo (GRE) [51]. Diagnostiku krvácení na MR rovněž usnadňuje sekvence SWI, kde jsou hematoma (i vápník, tedy kalcifikace) asignální. Další možností je korelace s nálezem CT.

Závěr

Při hodnocení pacientů s nálezem restrikce difuze na MR je zapotřebí vzít do úvahy obraz na všech sekvencích a anamnézu pacienta. Ve vztahu k četnosti nálezů začíná diferenciální diagnostika u akutní ischemie, abscesu a tumorózního onemocnění (zejména lymfomu), ale je dobré vědět, že restrikce difuze se může vyskytovat i u dalších onemocnění.

Literatura

- Sener RN, Atalar MH. Diffusion-weighted magnetic resonance imaging in the early diagnosis of neonatal adrenoleukodystrophy. *J Clin Imaging Sci* 2011; 1: 20. doi: 10.4103/2156-7514.78530.
- Srikanth SG, Chandrashekar HS, Nagarajan K et al. Restricted diffusion in Canavan disease. *Childs Nerv Syst* 2007; 23(4): 465–468. doi: 10.1007/s00381-006-0238-9.
- Mohammad SA, Abdelkhalik HS. Nonketotic hyperglycinemia: Spectrum of imaging findings with emphasis on diffusion-weighted imaging. *Neuroradiology* 2017; 59(11): 1155–1163. doi: 10.1007/s00234-017-1913-0.
- Bhat MD, Prasad C, Tiwari S et al. Diffusion restriction in ethylmalonic encephalopathy – an imaging evidence of the pathophysiology of the disease. *Brain Dev* 2016; 38(8): 768–771. doi: 10.1016/j.braindev.2016.02.014.
- Nam TS, Oh J, Levy M et al. A novel GFAP mutation in late-onset Alexander disease showing diffusion restriction. *J Clin Neurol* 2017; 13(4): 426–428. doi: 10.3988/jcn.2017.13.4.426.
- Kumakura A, Asada J, Okumura R et al. Diffusion-weighted imaging in preclinical Leigh syndrome. *Pediatr Neurol* 2009; 41(4): 309–311. doi: 10.1016/j.pediatr-neurol.2009.04.028.
- Chethan BS, Yugandhara S. Eye of tiger sign in Hallervorden Spatz disease (pantothenate kinase II associated neurodegeneration - PKAN): a rare case report. *Journal of Evolution of Medical and Dental Sciences* 2013; 2(50): 9641–9644.
- Kim JH, Lim MK, Jeon TY et al. Diffusion and perfusion characteristics of MELAS (mitochondrial myopathy, encephalopathy, lactic acidosis, and stroke-like episode) in thirteen patients. *Korean J Radiol* 2011; 12(1): 15–24. doi: 10.3348/kjr.2011.12.1.15.
- Stadnik TW, Demaerel P, Luypaert RR et al. Imaging tutorial: differential diagnosis of bright lesions on diffusion-weighted MR images. *Radiographics* 2003; 23(1): e7. doi: 10.1148/rg.e7.
- Bernstein M, Berger MS. Neuro-oncology: the essentials. 3rd ed. Stuttgart: Thieme Medical Publishers 2014.
- Žižka J, Tintěra J, Mechl M et al. Protokoly MR zobrazování, pokročilé techniky. Praha: Galén 2015.
- Seidl Z, Vaněčková M. Diagnostická radiologie. *Neuroradiologie*. Praha: Grada 2014.
- Allen LM, Hasso AN, Handwerker J et al. Sequence-specific MR imaging findings that are useful in dating ischemic stroke. *Radiographics* 2012; 32(5): 1285–1297. doi: 10.1148/rg.325115760.
- Thomalla G, Simonsen CZ, Boutitie F et al. MRI-guided thrombolysis for stroke with unknown time of onset. *N Engl J Med* 2018; 379(7): 611–622. doi: 10.1056/NEJ-Moa1804355.
- Connelly KL, Chen X, Kwan PF. Bilateral hippocampal stroke secondary to acute cocaine intoxication. *Oxf Med Case Reports* 2015; 2015(3): 215–217. doi: 10.1093/omcr/omv016.
- Osborn AG, Salzman KL, Barkowivich AJ et al. Diagnostic Imaging: brain. 2nd ed. Salt Lake City: Amirsys 2010.
- Hartmann M, Jansen O, Heiland S et al. Restricted diffusion within ring enhancement is not pathognomonic for brain abscess. *AJNR Am J Neuroradiol* 2001; 22(9): 1738–1742.
- Holmes TM, Petrella JR, Provenzale JM. Distinction between cerebral abscesses and high-grade neoplasms by dynamic susceptibility contrast perfusion MRI. *AJR Am J Roentgenol* 2004; 183(5): 1247–1252. doi: 10.2214/ajr.183.5.1831247.
- Gerstner ER, Batchelor TT. Primary central nervous system lymphoma. *Arch Neurol* 2010; 67(3): 291–297. doi: 10.1001/archneurol.2010.3.
- Osborn AG, Ross JS, Salzman KL et al. *ExpertDDx: brain and spine*. 1st ed. Salt Lake City: Amirsys 2008.
- Valles FE, Perez-Valles CL, Regalado S et al. Combined diffusion and perfusion MR imaging as biomarkers of prognosis in immunocompetent patients with primary central nervous system lymphoma. *AJNR Am J Neuroradiol* 2013; 34: 35–40. doi: 10.3174/ajnr.A3165.
- Nasir SS, DeAngelis LM. Update on the management of primary CNS lymphoma. *Oncology (Williston Park)* 2000; 14(2): 228–234.
- Mansour A, Qandeel M, Abdel-Razeq H et al. MR imaging features of intracranial primary CNS lymphoma in immune competent patients. *Cancer Imaging* 2014; 14(1): 22. doi: 10.1186/1470-7330-14-22.
- Koubska E, Weichet J, Malikova H. Central nervous system lymphoma: a morphological MRI study. *Neuro Endocrinol Lett* 2016; 37(4): 318–324.
- Jahnke K, Schilling A, Heidenreich J et al. Radiologic morphology of low-grade primary central nervous system lymphoma in immunocompetent patients. *Am J Neuroradiol* 2005; 26(10): 2446–2454.
- Aygun N, Shah G, Gandhi D. Pearls and pitfalls in head and neck and neuroimaging: variants and other difficult diagnoses. Cambridge: Cambridge University Press 2013.
- Huang WY, Wen JB, Wu G et al. Diffusion-weighted imaging for predicting and monitoring primary central nervous system lymphoma treatment response. *AJNR Am J Neuroradiol* 2016; 37(11): 2010–2018. doi: 10.3174/ajnr.A4867.
- Meissner B, Kallenberg K, Sanchez-Juan P et al. Isolated cortical signal increase on MR imaging as a frequent lesion pattern in sporadic Creutzfeldt-Jakob disease. *Am J Neuroradiol* 2008; 29(8): 1519–1524. doi: 10.3174/ajnr.A1122.
- Saha A, Ghosh SK, Roy C et al. Demographic and clinical profile of patients with brain metastases: a retrospective study. *Asian J Neurosurg* 2013; 8(3): 157–161. doi: 10.4103/1793-5482.121688.
- Duygulu G, Ovali GY, Calli C et al. Intracerebral metastasis showing restricted diffusion: correlation with histopathologic findings. *Eur J Radiol* 2010; 74(1): 117–120. doi: 10.1016/j.ejrad.2009.03.004.
- Kumar V, Abbas AK, Fausto N et al. *Robbins and Cotran pathologic basis of disease*. 7th ed. Philadelphia: Elsevier Saunders 2005.
- Greenberg MS. *Handbook of Neurosurgery*. 7th ed. New York: Thieme Medical Publishers 2010.
- Seidl Z, Vaněčková M, Burgetová A et al. Difuzí vážený obraz (DWI) MR u pacientky s encefalitidou způsobenou herpes simplex virem (HSV). *Ces Radiol* 2008; 62(4): 381–383.
- Furruqh F, Thirunavukarasu S, Biswas A et al. Complete right cerebral hemispheric diffusion restriction and its follow-up in a case of Rasmussen's encephalitis. *BMJ Case Rep* 2015; pii. doi: 10.1136/bcr-2015-212256.
- Sawlan V. Diffusion-weighted imaging and apparent diffusion coefficient evaluation of herpes simplex encephalitis and Japanese encephalitis. *J Neurol Sci* 2009; 287(1–2): 221–226. doi: 10.1016/j.jns.2009.07.010.
- Schweitzer AD, Parikh NS, Askin G et al. Imaging characteristics associated with clinical outcomes in posterior reversible encephalopathy syndrome. *Neuroradiology* 2017; 59(4): 379–386. doi: 10.1007/s00234-017-1815-1.
- Sudalagunta SR, Sodalagunta MB, Kumbhat M et al. Posterior reversible encephalopathy syndrome (PRES). *Oxf Med Case Reports* 2017; 2017(4): omx011. doi: 10.1093/omcr/omx011.
- Brady E, Parikh NS, Navi BB et al. The imaging spectrum of posterior reversible encephalopathy syndrome: a pictorial review. *Clin Imaging* 2018; 47: 80–89. doi: 10.1016/j.clinimag.2017.08.008.
- Loh Y, Watson WD, Verma A et al. Restricted diffusion of the splenium in acute Wernicke's encephalopathy.

- lopathy. *J Neuroimaging* 2005; 15(4): 373–375. doi: 10.1177/1051228405279037.
- 40.** Parmanand HT. Marchiafava-Bignami disease in chronic alcoholic patient. *Radiol Case Rep* 2016; 11(3): 234–237. doi: 10.1016/j.radcr.2016.05.015.
- 41.** Venkatanarasimha N, Mukonoweshuro W, Jones J. AJR teaching file: symmetric demyelination. *Am J Roentgenol* 2008; 191 (Suppl 3): S34–S36. doi: 10.2214/AJR.07.7052.
- 42.** Martin TD, Canepa C. Forgetting to remember: hypoglycaemic encephalopathy. *BMJ Case Rep* 2016; pii: bcr2016217954. doi: 10.1136/bcr-2016-217954.
- 43.** Bathla G, Policeni B, Agarwal A. Neuroimaging in patients with abnormal blood glucose levels. *Am J Neuroradiol* 2014; 35(5): 833–840. doi: 10.3174/ajnr.A3486.
- 44.** Sivaraju L, Anantha Sai Kiran N, Rao AS et al. Giant multi-compartmental suprasellar Rathke's cleft cyst with restriction on diffusion weighted images. *Neuroradiol J* 2017; 30(3): 290–294. doi: 10.1177/1971400916682512.
- 45.** Yousaf M, Kumar M, Ramakrishnaiah R et al. Atypical MRI features involving the brain in Wilson's disease. *Radiol Case Rep* 2009; 4(3): 312. doi: 10.2484/rcr.v4i3.312.
- 46.** Sener RN. Acute carbon monoxide poisoning: diffusion MR imaging findings. *Am J Neuroradiol* 2003; 24(7): 1475–1477.
- 47.** Foroughi AA, Salahi R, Nikseresh A et al. Comparison of diffusion-weighted imaging and enhanced T1-weighted sequencing in patients with multiple sclerosis. *Neuroradiol J* 2017; 30(4): 347–351. doi: 10.1177/1971400916678224.
- 48.** Abdoli M, Chakraborty S, MacLean HJ et al. The evaluation of MRI diffusion values of active demyelinating lesions in multiple sclerosis. *Mult Scler Relat Disord* 2016; 10: 97–102. doi: 10.1016/j.msard.2016.09.006.
- 49.** Jaraba S, Puig O, Miró J et al. Refractory status epilepticus due to SMART syndrome. *Epilepsy Behav* 2015; 49: 189–192. doi: 10.1016/j.yebeh.2015.05.033.
- 50.** Schneider T, Frieling D, Schroeder J et al. Perihematomal diffusion restriction as a common finding in large intracerebral hemorrhages in the hyperacute phase. *PLoS One* 2017; 12(9): e0184518. doi: 10.1371/journal.pone.0184518.
- 51.** Renou P, Sibon I, Tourdias T et al. Reliability of the ECASS radiological classification of postthrombolysis brain haemorrhage: a comparison of CT and three MRI sequences. *Cerebrovasc Dis* 2010; 29(6): 597–604. doi: 10.1159/000312867.

Erratum

V *Cesk Slov Neurol N* 2018; 81/114(4) byli v článku „G. Angelová. Možnosti regulace neuroimunitních a neuroendokrinních dějů pomocí fyzioterapie“ na straně 410 chybně uvedeni autoři a jejich pracoviště. Omlouváme se za způsobené nepříjemnosti a správné znění příkládáme níže:

G. Angelová¹, M. Bičíková², L. Kolátorová², P. Kučera³, M. Grünerová Lippertová¹, K. Řasová¹

¹ Klinika rehabilitačního lékařství, 3. LF UK a FNKV v Praze

² Oddělení steroidů a proteofaktorů, Endokrinologický ústav v Praze

³ Ústav imunologie, 3. LF UK v Praze