

doi: 10.48095/ccsnn2021496

# Syndrom progresivní ataxie a palatálního tremoru u pacienta s mírnou idiopatickou bilaterální hypertrofií olivárního jádra

A syndrome of progressive ataxia and palatal tremor in a patient with mild bilateral idiopathic hypertrophic olivary degeneration

Vážená redakce,

párové dolní olivární jádro se nachází v horní části prodloužené míchy, laterálně od pyramidových drah. Přijímá jak motorické, tak sensorické podněty, které se zde integrují a olivocerebelární dráhou jsou pak přenášeny do mozečkového kortexu. Jádro je za-

pojeno do tzv. Guillain-Mollaretova trojúhelníku. Tento okruh, známý též jako trojúhelník myoklonický, propojuje kontralaterální nucleus dentatus a ipsilaterální malobuněčnou část nucleus ruber a ipsilaterální olivu inferior. Tvoří tedy zpětnovazebný okruh mozkového kmene a mozečkových jader,



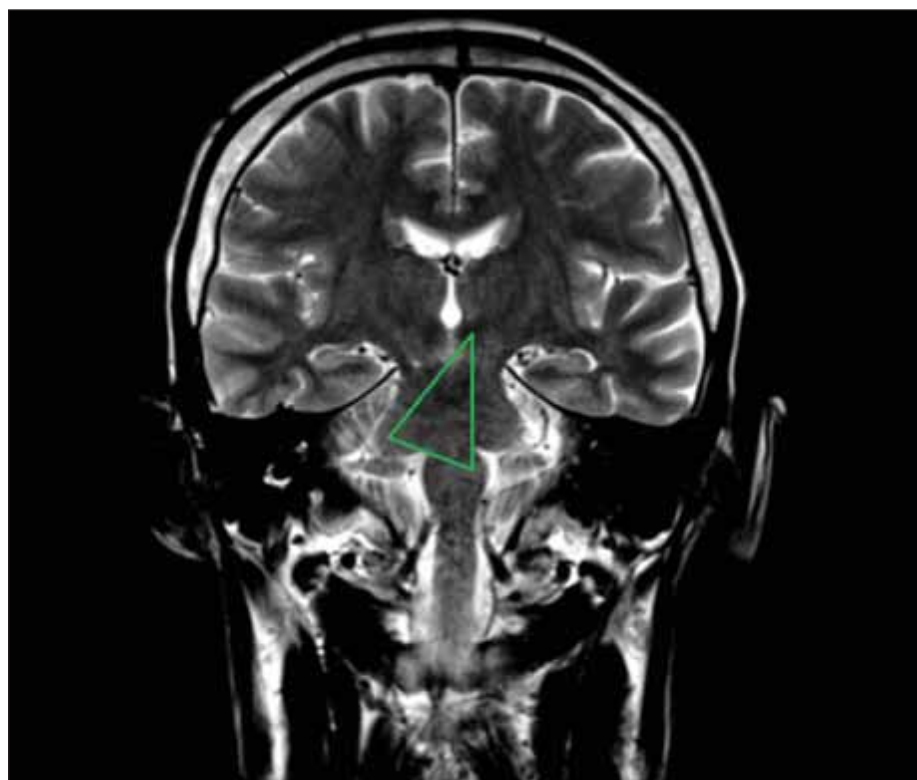

Obr. 1. MR mozku, T2 vážená sekvence koronálně – znázornění Guillain-Mollaretova trojúhelníku.

Horní vrchol vyznačuje levostranný nucleus ruber, dolní vrchol odpovídá poloze ipsilaterálního dolního olivárního jádra, třetí vrchol kontralaterálně ukazuje místo pravostranného nucleus dentatus.

Fig. 1. Brain MRI, T2 weighted coronal sequence – depiction of the Guillain-Mollaret triangle. The upper peak indicates the left-sided nucleus ruber, the lower peak corresponds to the position of the ipsilateral inferior olivary nucleus, and the third peak contralaterally indicates the location of the right-sided nucleus dentatus.

Redakční rada potvrzuje, že rukopis práce splnil ICMJE kritéria pro publikace zasílané do biomedicínských časopisů.

The Editorial Board declares that the manuscript met the ICMJE "uniform requirements" for biomedical papers.

P. Hemerková<sup>1</sup>, H. Matulová<sup>1</sup>,  
J. Jandura<sup>2</sup>

<sup>1</sup> Neurologická klinika  
LF UK a FN Hradec Králové

<sup>2</sup> Radiologická klinika  
LF UK a FN Hradec Králové



MUDr. Pavlína Hemerková  
Neurologická klinika  
LF UK a FN Hradec Králové  
Sokolská 581  
500 05 Hradec Králové  
e-mail: pavlina.hemerkova@fnhk.cz

Přijato k recenzi: 22. 8. 2021

Přijato do tisku: 14. 10. 2021

který moduluje míšňí motorickou aktivitu (obr. 1) [1].

Olivární jádro může podléhat degeneraci. Existují dva základní druhy této degenerace. Buďto se jedná o primární neurodegenerativní proces neznámé příčiny a bilaterální degenerace jádra je součástí vzácného syndromu progresivní ataxie a palatálního tremoru (PAPT), nebo se degenerace rozvine sekundárně po škodlivém inzultu, jakým může být např. hemoragie, ischemie či demyelinizace postihující struktury myoklonického trojúhelníku. V druhém případě se může jednat o hypertrofii olivy pouze unilaterální. Podstatné je, že v obou případech dochází k desinhibici



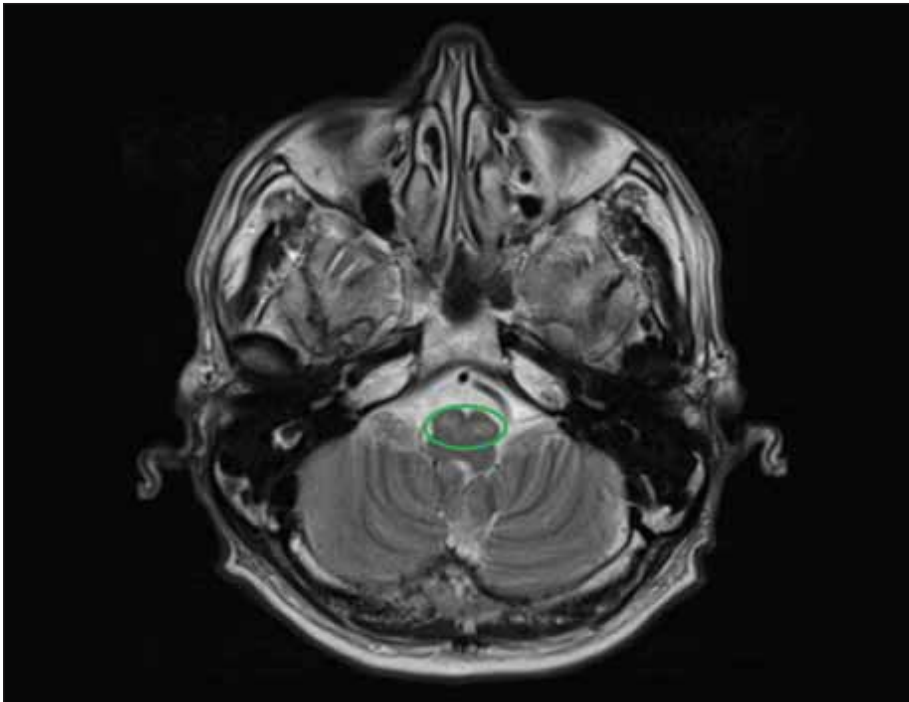

**Obr. 2. MR mozku, T2 vážená sekvence axiálně – mírná symetrická hypertrofie dolních olivárních jader, která jsou bilaterálně s patologicky zvýšeným signálem.**

Dif. dg. – další příčiny vysokého T2 váženého signálu ve ventrální části prodloužené míchy:

- demyelinizace v souvislosti s roztroušenou sklerózou;
- tumor (astrocytom, metastáza, lymfom);
- léze postihující kortikospinální dráhu (Walleriánská degenerace, adrenoleukodystrofie, amyotrofická laterální skleróza);
- infarkt v povodí vertebrální perforující tepny – většina medulárních infarktů nastává v povodí arteria posterior inferior cerebelli a postihuje posterolaterální část prodloužené míchy (např. při disekci vertebrální tepny). Alternativně, medulární infarkty mohou být spojeny s okluzí perforující větví přední míšní tepny nebo vertebrálních tepen a mají paramediální lokalizaci;
- infekční/zánětlivý proces (tuberkulóza, sarkoidóza, HIV/AIDS, rhombencephalitis) [10].

**Fig. 2. Brain MRI, T2 weighted axial sequence – imaging at the level of the inferior olivary nuclei, which are bilateral with pathologically increased signal and mild symmetric hypertrophy.**

Dif. dg. – other causes of high T2 weighted signal in the ventral part of the medulla oblongata:

- demyelination in the context of multiple sclerosis;
- tumor (astrocytoma, metastasis, lymphoma);
- lesions affecting the corticospinal tract (Wallerian degeneration, adrenoleukodystrophy, amyotrophic lateral sclerosis);
- infarction in the territory of the vertebralis perforating artery – most of the medullary infarctions occur in the posterior inferior cerebellar artery territory and affect the posterolateral part of the medulla oblongata (for example, in vertebral artery dissection). Alternatively, medullary infarctions may be associated with the occlusion of perforating branches of the anterior spinal artery or vertebral arteries and are located in the paramedian region;
- infectious/inflammatory process – tuberculosis, sarcoidosis, HIV/AIDS, rhombencephalitis.

(a tedy aktivaci) olivárního jádra, k jeho hypertrofii a rytmickým spontánním výbojům. Hovoříme o tzv. hypertrofické degeneraci olivy (HOD) [2].

Hlavním klinickým projevem HOD je palatální tremor (PT) postihující měkké patro, ale i uvulu, larynx a pharynx, nebo okulopa-

latální tremor (OPT), tedy PT spojený s pendulárním nystagmem.

Jedenapadesátiletý, dosud zdravý montážní dělník s nevýznamnou rodinnou anamnézou se dostavil k neurologickému vyšetření pro řadu potíží. Během posledního roku si začal všimnout nejistoty při chůzi s ten-

dencí k vrávorání a pádům, okolí ho podezíralo z podnapilosti. Přitom stačilo třeba vést vodítko se psem, aby se znovu cítil při chůzi jistý. Trápily ho také nechtěné mimovolní pohyby, vlivem kterých např. jednou udeřil kolemjdoucího. On sám se každou chvílí o něco uhodil, celkově úplně ztratil odhad vzdálenosti v prostoru. Ve volném čase rád hrál v kapele na kytaru, ale poslední rok začal špatně slyšet. Také se objevily mírné potíže s polykáním, občas se zalykal při příjmu tektin a tuhých soust.

V neurostatu byl nápadný především palatální myoklonus. Byly přítomny mírná posturální instabilita, stoj o široké bázi. Chůze lehce vrávoravá, kroky nebyly zcela stejné délky. Na končetinách lehká dystaxe. Řeč byla mírně dysartrická.

Na MR mozku se zobrazil stranově symetrický zvýšený signál na T2 vážené sekvenci v oblasti dolního olivárního jádra a jeho mírná bilaterální hypertrofie. Jinak byly struktury Guillain-Mollaretova trojúhelníku bez patologického nálezu a radiologický nálezh byl tedy hodnocen jako idiopatická bilaterální hypertrofická degenerace olivárního jádra (obr. 2).

Vyšetření na ORL potvrdilo oboustrannou percepční nedoslýchavost. Při vyšetření polykacího aktu nebyla zachycena porucha polykání, ale mimovolní stahy svalů hrtanu a hltanu, které jistě mohou být příčinou nepříjemných pocitů u pacienta při polykání.

Doplnili jsme EEG pro úvahu o fokálních motorických epileptických paroxysmech jako příčině náhlých trhavých pohybů (které jdou ale etiologicky nejspíše na vrub ataxii), záznam byl bez epileptiformní aktivity. EMG neprokázala polyneuropatii dolních končetin, která by se mohla podílet na nestabilitě stoje a chůze nemocného.

Syndrom progresivní cerebelární ataxie a palatálního tremoru spojený s přítomností HOD byl popsán poprvé již v roce 1985 americkými neurology Sperligem a Hermannem, kteří symptomy bezúspěšně zkoušeli ovlivnit tri(hexy)phenidylem s antimuskarinovým účinkem (původně registrován jako antiparkinsonikum) a L-5 hydroxytryptofanem [3].

Samuel et al poté rozlišili sporadickou a familiární formu nemoci a publikovali práci popisující syndrom u 28 nemocných. Žádný z nich neměl strukturální lézi v kmeni, u některých byla přítomna atrofie mozečku [4].

U sporadické formy nemoci se kromě ataxie mohou vyskytnout i poruchy okulomotoriky, jako jsou pohledem evokovaný nystagmus, záškrbový vertikální nystagmus

nebo hypermetrické sakády. V práci Samuela et al byla u dvou pacientů z 28 přítomna internukleární oftalmoplegie. PT patřící do základní charakteristiky syndromu byl přítomen u všech. Pacienti si tedy mohou stěžovat na poruchu zraku charakteru rozmazaného vidění při rychlých pohybech hlavy. Zároveň byla u sporadické formy poměrně často přítomna ztráta sluchu. Žádné další specifické neurologické příznaky nejsou popisovány [4].

Klinický obraz familiární formy syndromu PAPT může být mnohem různorodější. Ne vždy je na MR přítomna hypertrofie olivárního jádra. Mezi nejčastější příčiny familiární formy PAPT patří výskyt v rámci Alexandrovovy choroby, spinocerebelární ataxie typu 20 a mutace *POLG*.

Alexandrova choroba patří do skupiny leukodystrofií, tedy nemocí spojených s primární poruchou myelinu a buněk myelin tvořících. Onemocnění je podmíněno mutací v genu *GFAP*, kódující kyselý gliální fibrilární protein (GFAP), který je důležitou stavební strukturou astrocytů. Rozlišuje se forma infantilní, juvenilní a adultní. Do klinického obrazu patří bulbární/pseudobulbární syndrom, spasticita, demence, ale často také právě cerebelární ataxie, palatální tremor, nystagmus a jiné abnormální oční pohyby [5].

Pro SCA20 jsou typické začátek dysartrií, pomalá progresivní ataxie, palatální tremor a familiární výskyt s autosomálně dominantní dědičností. Kromě toho mohou být přítomny abnormní oční pohyby typu hypermetrických horizontálních sakád, v men-

šině případů se objeví i lehká šlachookosticová hyperreflexie a posturální tremor. Na MR kromě cerebelární atrofie může, ale nemusí být přítomen zvýšený T2 vážený signál v oblasti olivárního jádra [6].

Gen *POLG* kóduje mitochondriální DNA polymerázu zodpovědnou za replikaci mitochondriálního genomu. Mutace *POLG* jsou nejčastější příčinou genetických mitochondriálních chorob a spektrum jejich klinických projevů je velmi široké. Patří sem choroby s počátkem v raném dětském věku – Alpers-Huttenlocherův syndrom, autosomálně recesivní (a dominantní) progresivní externí oftalmoplegie, dětská myocerebrohepatopatie a skupina tzv. chorob MEMSA spojených s myoklonickou epilepsií, myopatií a senzickou ataxií [7].

V rámci diferenciální diagnózy je nutné rovněž myslet na progresivní supranukleární paralýzu, u které byla HOD popsána [8], stejně jako u nemocného s familiární formou Creutzfeldt-Jakobovy nemoci [9]. V úvahu by připadala i cerebelární forma multisystémové atrofie. Z léčitelných vzácných příčin PAPT by měla být vyloučena glutenová senzitivita.

U našeho pacienta je základním rysem onemocnění palatální tremor a progredující ataxie. Na MR mozku jsou patrné abnormální změny intenzity a mírná hypertrofie obou olivárních jader, bez dalšího patologického nálezu. Klinický i radiologický náález tedy odpovídají neurodegenerativnímu syndromu PAPT. Navíc je přítomna i nedoslýchavost, která bývá u této jednotky často popisována, naopak chybí porucha očních pohybů. Na výsledek genetického vyšetření mutace

*POLG* a panelu SCA nemocný čeká. V medicíne lze vyzkoušet antikonvulziva či benzodiazepiny, avšak s nejistým efektem. U našeho pacienta nyní zkusíme malou dávku klonazepamu. Objevují se kazuistiky popisující dobrý efekt botulotoxinu aplikovaného do palatálních svalů.

## Literatura

1. Khojraty F, Wilson T. The dentato-rubro-olivary tract: clinical dimension of this anatomical pathway. *Case Rep Otolaryngol* 2013; 2013: 934386. doi: 10.1155/2013/934386.
2. Tiilikete C, Desestret V. Hypertrophic olivary degeneration and palatal or oculopalatal tremor. *Front Neurol* 2017; 8: 302. doi: 10.3389/fneur.2017.00302.
3. Sperling MR, Herrmann C Jr. Syndrome of palatal myoclonus and progressive ataxia: two cases with magnetic resonance imaging. *Neurology* 1985; 35(8): 1212–1214. doi: 10.1212/wnl.35.8.1212.
4. Samuel M, Torun N, Tuite PJ et al. Progressive ataxia and palatal tremor (PAPT): clinical and MRI assessment with review of palatal tremors. *Brain* 2004; 127(Pt 6): 1252–1268. doi: 10.1093/brain/awh137.
5. Kolníková M, Sýkora P. Leukodystrofie – klinické a radiologické aspekty. *Cesk Slov Neurol N* 2014; 77/110(5): 534–552.
6. Storey E, Gardner RJ. Spinocerebellar ataxia type 20. In: Adam MP, Ardinger HH, Pagon RA et al (eds.). *GeneReviews* [Internet]. Seattle (WA): University of Washington, Seattle 1993–2020.
7. Rahman S, Copeland WC. *POLG*-related disorders and their neurological manifestations. *Nat Rev Neurol* 2019; 15(1): 40–52. doi: 10.1038/s41582-018-0101-0.
8. Hanihara T, Amano N, Takahashi T et al. Hypertrophy of the inferior olivary nucleus in patients with progressive supranuclear palsy. *Eur Neurol* 1998; 39(2): 97–102. doi: 10.1159/00007915. PMID: 9520070.
9. Granger A, Agarwal S, Andino A et al. Hypertrophic olivary degeneration and movement disorder in a patient with familial Creutzfeldt-Jakob disease. *Cureus* 2020; 12(10): e10854. doi: 10.7759/cureus.10854.
10. Osborn AG, Salzman KL, Katzman G et al. *Diagnostic imaging: Brain*. 2nd ed. Philadelphia: Lippincott Williams & Wilkins 2009.