

Zadní interhemisférický prekuneální/ /transspleniální přístup k intrinsickým mozkovým lézím

Posterior Interhemispheric Precuneal/Transsplenial Approach to Intrinsic Brain Lesions

Souhrn

Nevýhodou v praxi často používaného transkortikálního přístupu k intrinsickým mozkovým lézím uloženým v zadní části postranní komory, thalamu a paraspleniální oblasti je vznik poruchy zorného pole, daný přerušением části genikulokalkarinního traktu. Na základě anatomické laboratorní práce, dostupné literatury a tří kazuistik popisujeme zadní interhemisférický prekuneální přístup, jehož výhodou je převážně extracerebrální trajektorie.

Abstract

The commonly used transcortical approach to intrinsic brain lesions located in the dorsal part of the lateral ventricles, thalamus and the parasplenic region often leads to visual disturbances caused by disruption of a part of the geniculo-calcarine tract. Based on an anatomical laboratory study, current literature and three case reports, we describe a posterior interhemispheric precuneal approach. This approach is advantageous mainly due to its predominantly extracerebral route.

R. Bartoš, A. Malucelli,
E. Provazníková,
T. Radovnický, A. Zolal,
A. Hejčl, M. Sameš

Neurochirurgická klinika UJEP a Krajská zdravotní, a.s. – Masarykova nemocnice Ústí nad Labem



MUDr. Robert Bartoš, Ph.D.
Neurochirurgická klinika
UJEP a Krajská zdravotní, a.s.
Masarykova nemocnice
Sociální péče 12A
401 13 Ústí nad Labem-Bukov
e-mail: mnbartos@mnul.cz

Přijato k recenzi: 22. 12. 2011

Přijato do tisku: 31. 1. 2012

Klíčová slova

mozkové nádory – AVM – miniinvazivní přístupy – interhemisférický přístup

Key words

brain tumours – AVM – minimally invasive approaches – interhemispheric approach

Úvod

Resekce intrinsických lézí v oblasti atria, těla a okcipitálního rohu postranní komory, paraspleniální oblasti a thalamu je pro neurochirurga poměrně těžký úkol. Dříve námi častěji používaný transkortikální přístup vedl k vzniku kontralaterální homonymní hemianopsie. Další ri-

zika plynou z potenciálního poškození temporálního či asociálního parietálního kortexu. Rozhodli jsme se tedy náš přístup změnit a začali jsme používat zadní interhemisférický přístup propagovaný M. G. Yaşargilem. V krátkém sdělení prezentujeme naše zkušenosti s tímto přístupem.

Materiál a metodika

Nejprve jsme provedli laboratorní disekci posteriorní části mediálního aspektu na dvou mozkových hemisférách s využitím Klinglerovy techniky preparace drah pro ozřejmení cingula a optické radiace. Hlavními orientačními strukturami přístupu jsou splenium corporis callosi a parieto-



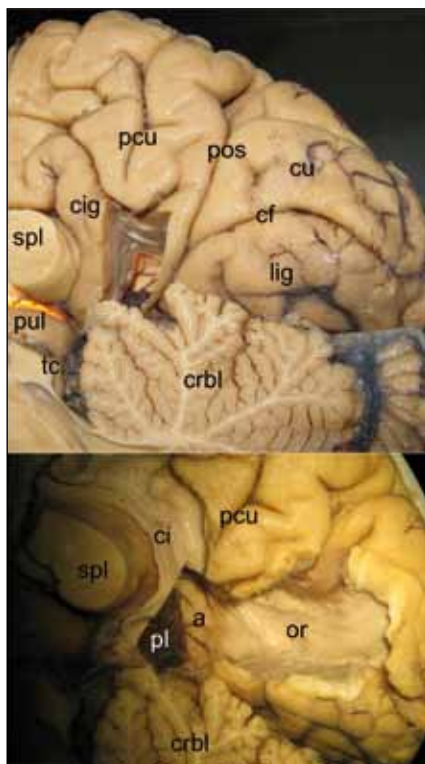

Obr. 1. Laboratorní disekce mediálního aspektu hemisféry.

Obr. 1a) Pohled na zadní mediální aspekt mozkové hemisféry s přístupem do atria komory prekuneálním gyrem. tc – tectum, crbl – cerebellum, lig – gyrus lingualis, cf – fissura calcarina, cu – cuneus, pos – sulcus parieto-occipitalis, pcu – precuneus, cig – gyrus cinguli, spl – splenium, pul – pulvinar thalami, šipka označuje pro přístup důležitou hranici: parieto-okcipitální sulkus

Obr. 1b) Pohled do atria komory po subkortikální preparaci drah, optická radiace běží na laterální straně komory ve stratum sagittale.

pl – plexus, a – atrium, ci – cingulum, or – radiatio optica

okcipitální sulkus (obr. 1a). Pro přístup do atria jsme použili prekuneální gyrus, pozorovali jsme laterální průběh zrakové dráhy ve vztahu k okcipitálnímu, temporálnímu rohu a atriu postranní komory (obr. 1b).

V období od září 2010 do října 2011 jsme na naše pracoviště přijali tři pacienty s intraaxiálními lézemi, u nichž jsme indikovali zadní interhemisférický prekuneální či transspleniální přístup.

Operace byly provedeny v poloze v poloosedě, kraniotomii přesahující sinus sagittalis superior vyměřujeme s využitím neuronavigace. Po durotomii s bazí k sagitálnímu splavu a vyvážení durálního laloku s mírnou retrakcí splavu stehem mobilizujeme okcipitální lalok přerušáním arachnoidálních adhezí a jemnou dynamickou retrakcí mikroodsavačem. Pozornost je nutné věnovat případnému uvolnění přemostujících žil od mozku i z durálních adhezí či duplikatur. Poté bez retraktoru pronikáme k oblasti splenium corporis callosi a snažíme se z perikalózní, zadní části ambientní a quadrigeminální cisterny derivovat likvor. Až poté zavádíme na mediální plochu okcipitálního laloku široký retraktor, podložený rukavicovou gumou a neurochirurgickou vatou za účelem minimalizace otlaku mediálního aspektu mozkové hemisféry. Na mediálním aspektu hemisféry identifikujeme parietookcipitální sulkus, který je bezpečnou přední hranicí striatálního kortexu, cerebrotomii provádíme v oblasti prekuneálního gyru, případně splenia corporis callosi. Další postup je modifikován uložením a charakterem léze.

Výsledky

Pacientka 1 (obr. 2a–c)

Jednašedesátiletá pacientka byla vyšetřena pro vertigo a změnu chování. Na MR

bylo zjištěno enhancující ložisko v pravém thalamu, zasahující kaudálně do mesencefala, v maximálním sagitálním průměru velikosti 40 mm, indikována byla elektrofyziologicky monitorovaná operace (MEP). Z popisovaného přístupu byla provedena subtotální resekce ložiska – metastázy pravděpodobně plicního adenokarcinomu, reziduum Inoucí k vena cerebri interna a zasahující do mezencefala bylo následně ozářeno gama nožem. Trajektorie v tomto případě vedla přes ztenčené splenium corporis callosi. Po bronchoskopii a diagnostické punkci tumorózní masy retrotracheálně byl histologicky verifikován bronchogenní karcinom, bylo započato s chemoterapií. Pacientka po operaci nepopisovala poruchu zorného pole a tato porucha nebyla zjištěna ani orientačním vyšetřením v rámci neurologického vyšetření.

Pacient 2 (obr. 3a–f)

Čtrnáctiletý pacient byl vyšetřován pro bolesti hlavy, únavu a epizodu strnulosti šije a parestézii končetin. Na MR byla zjištěna AVM Spetzler-Martin grade 3 v oblasti pravého prekuneálního gyru, velikosti 30 mm, zásobená z arteria cerebri posterior. Při vyšetření perimetru bylo popsáno rozšíření slepé skvrny a dva skotomy v periferii obou nazálních kvadrantů pravého oka. Z prekuneálního přístupu byla provedena radikální resekce AVM verifikovaná pooperační DSA. Časně po operaci došlo ke zhoršení perimetru, které však pacient subjektivně nevnímal jako příliš omezující, tři měsíce po operaci trvá levostranná homonymní hemianopsie se zachováním centrálních polí oboustranně a 27 % viděných bodů v nazální polovině pravého oka.

Pacient 3 (obr. 4a–f)

Pacientka (72 let) byla vyšetřena pro zmatenost a somnolenci. Na MR bylo zjištěno ložisko v pravé postranní komoře (okcipitální roh, atrium, tělo). Z prekuneálního přístupu byla provedena radikální resekce nádoru – metastázy Grawitzova tumoru. Po operaci došlo k mírnému subjektivnímu rozostření zraku, které se po třech měsících upravilo téměř k normě. Na zorném poli vyšetřovaném počítačovou perimetrií je popsán výpad 50 % viděných bodů v dolním nazálním kvadrantu pravého oka a úplná dolní temporální kvadrantanopsie levého oka.

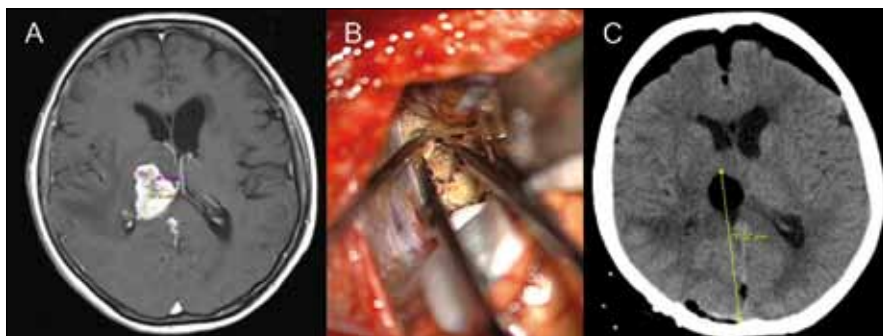

Obr. 2. Obrazová dokumentace pacientky s metastázou thalamu.

Obr. 2a) Předoperační MR T1W s k.l.

Obr. 2b) Fotografie z operace.

Obr. 2c) Kontrolní CT první pooperační den.



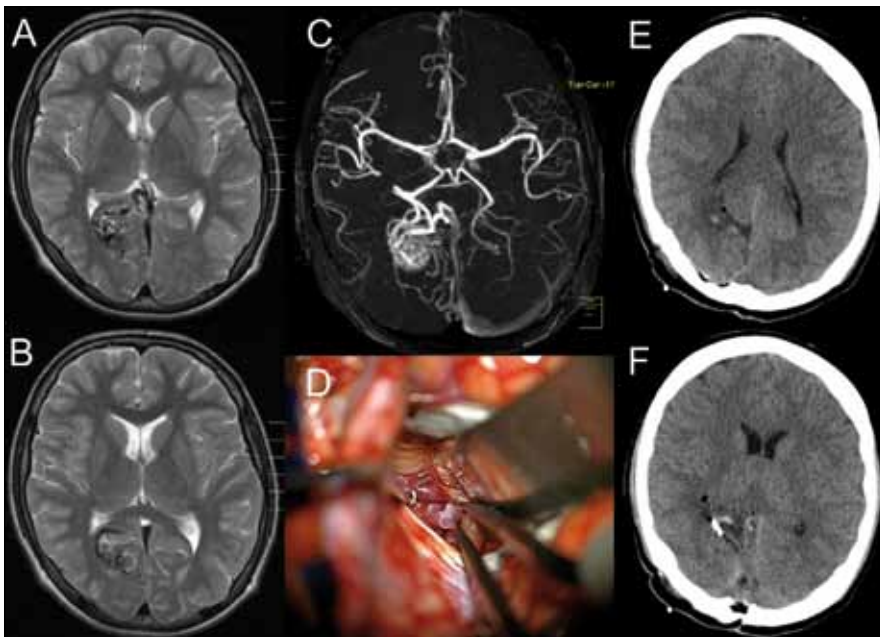

Obr. 3. Obrazová dokumentace pacienta s AVM.

Obr. 3a, b) Předoperační MR T2W.

Obr. c) MRA.

Obr. d) Fotografie z operace.

Obr. e, f) Kontrolní CT první pooperační den.

Diskuze

Jako nejvhodnější přístup ke středočárovým lézím propaguje interhemisférickou trajektorii ve své klasické mikroneurochirurgické monografii M. G. Yaşargil [1]. Později se spolu s U. Türem k tomuto přístupu vrací a doplňuje jej pečlivou laboratorní prací dokumentující dráhy a struktury mediálního aspektu mozkové hemisféry [2]. V textu nás upoutají dva z filozofických postulátů této neurochirurgické školy: „Hlavním principem

stupu vrací a doplňuje jej pečlivou laboratorní prací dokumentující dráhy a struktury mediálního aspektu mozkové hemisféry [2]. V textu nás upoutají dva z filozofických postulátů této neurochirurgické školy: „Hlavním principem



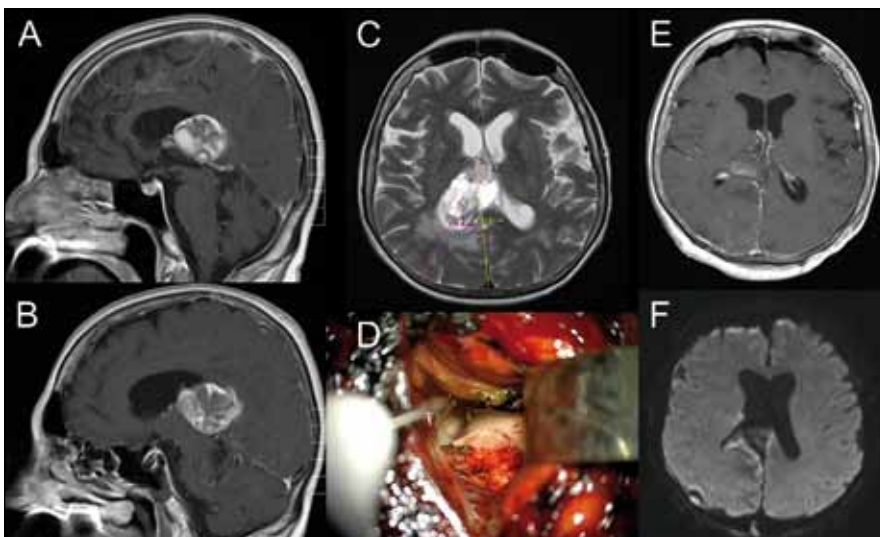

Obr. 4. Obrazová dokumentace pacientky s metastázou postranní komory.

Obr. 4a, b) Předoperační MR T1W s k.l.

Obr. c) T2W.

Obr. d) Fotografie z operace.

Obr. e) Kontrolní MR T1W s k.l.

Obr. f) Kontrolní MR DW první pooperační den.

neurochirurgické procedury je vždy provést čistou lezionektomií s použitím taktik vylučujících poruchu normálního prostředí CNS“ a „Transcerebrální trajektorie přístupů k mozkovým lézím jsou spojeny s nevyhnutelným poraněním neopallálního kortexu a spojujících drah bílé hmoty.“

Vztahem zrakové dráhy k postranní komoře se recentně zabývají Mahaney a Abdulrauf [3]. Po mikrodisekci 16 hemisfér Klinglerovou technikou konstatují zdánlivě zřejmý fakt, že: 1. laterální stěna postranní komory od temporálního rohu přes trigonum po okcipitální roh je kryta optickou radiací a 2. mediální stěna postranní komory v oblasti trigonu je zcela prostá zrakové dráhy. Tato pozorování tedy také jednoznačně preferují parieto-okcipitální interhemisférický přístup do atria komory, v podání autorů nikoliv prekuneální, ale cingulární, kdy udávají jako vstupní bod 5 mm za a 5 mm nad falkotentoriální junkcí. V Yaşargilově verzi je optimálním místem kortikotomie prekuneální gyrus těsně před parieto-okcipitálním sulkem, pacient je operován v poloze v polosedě [1].

U 46 cévních lézí (durální AVM, AVM, kavernomy a aneuryzma) se tímto přístupem zabývají Chi a Lawton [4]. Kromě absolutní preference tohoto přístupu modifikují polohu pacienta, která je na boku stranou léze dolů, k minimalizaci retrakce okcipitálního laloku používají také lumbální drenáž. Oproti poloze vleže na břiše (prone – 23 pacientů v chronologicky první části série) tento přístup zkrátí dobu operace, zmírní krevní ztráty i problémy s otokem mozku po operaci. Co je ještě důležitější, při neretrakční poloze vznikl pooperační defekt zorného pole méně často – v 19 oproti 28 %. V celém souboru (z 38 vyšetřených) po operaci nemělo nový zrakový defekt 19 pacientů (50 %), 16 pacientů (42 %) mělo nový či zhoršený defekt zorného pole, který se do tří měsíců upravil, tři pacienti (8 %) – všichni po resekci AVM – měli nový, trvalý defekt zorného pole. Po třech měsících po operaci pozorujeme deficit zorného pole také u našeho mladého pacienta po resekci AVM, daný zřejmě přímou lézí striatálního kortexu, navzdory faktu, že nepozorujeme strukturální lézi okcipitálního laloku na CT časně po operaci.



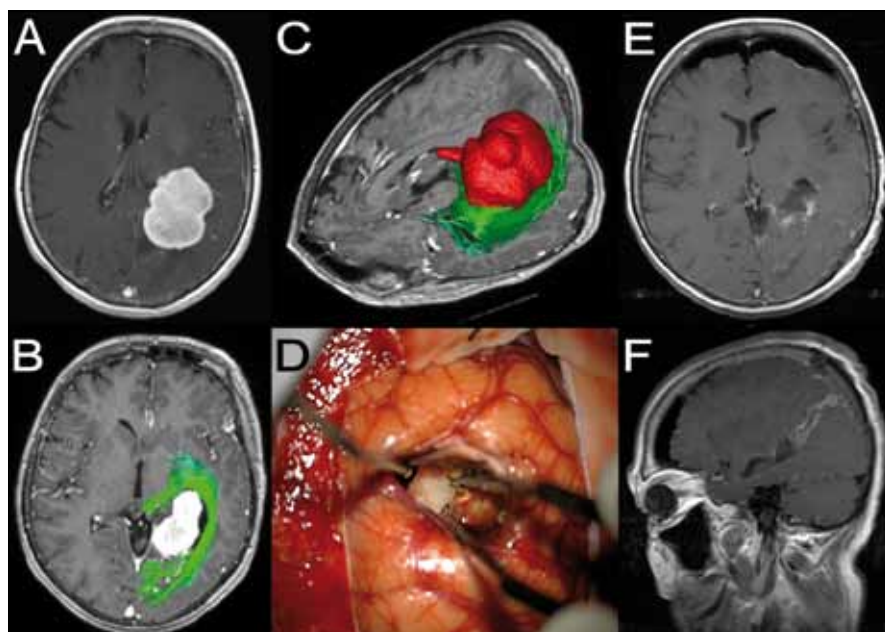

Obr. 5. Obrazová dokumentace pacientky s intraventrikulárním meningeomem zobrazující interparietální transkortikální přístup v trajektorii neprotínající optickou radiaci.

Obr. 5a) Předoperační axiální MR T1W s k.l. dokumentující výraznou laterální extenzi meningeomu.

Obr. 5b, c) DTI zobrazení polohy optické radiace a jejího vztahu k nádoru.

Obr. 5d) Fotografie z operace – šetrný transsulkální přístup.

Obr. 5e, f) Kontrolní MR T1W s k.l. první pooperační den (sagitální snímek zobrazuje zvolenou trajektorii). Bezprostředně po operaci oční lékař popisuje zhoršení perimetru. Za dva měsíce došlo k jeho téměř úplné normalizaci – krom drobného skotomu v pravých 1/2 zorného pole.

U dětských pacientů převážně s nádory popisují interhemisféralní přístup Davidson et al [5]. Zaměřují se na další aspekt operativy v této oblasti, u pěti pacientů (19 %) byli nuceni ponechat reziduum nádoru kvůli neseparovatelnosti od hlubokých žil. Naopak u tří pacientů (10 %) během operace pro dosažení radikality okludovali jednu hlubokou žílu (vena cerebri interna, vena precentralis cerebelli, vena basalis Rosenthalii) bez jakýchkoli pozorovaných komplikací. Autoři citují Smithe a Stanforda [6], kteří relativizují nedotknutelnost hluboké žilní drenáže, zejména vena cerebri interna, nicméně zřejmě nelze tento postup obecně doporučit.

Pro gliomy zadní části gyrus cinguli doporučují zadní interhemisférický přístup Schramm et al [7]. Ve srovnání s přední částí gyrus cinguli jsou gliomy zadní části relativně vzácné (7 pacientů – 18 % celé série). Autoři popisují lehkou až středně těžkou monoparézu dolní končetiny danou retrakcí okcipitálního laloku u dvou pacientů.

Při volbě přístupu k nádorům uloženým v atriu postranní komory použili Dangelo et al [8] zadní interhemisférický přístup u 12 pacientů, dalších 14 pacientů bylo operováno z transkortikálního parietálního či temporálního přístupu. V indikaci interhemisférického přístupu autory neomezovala velikost nádoru, ale jeho transependymální superolaterální extenze. Jako hlavní výhodu interhemisférického přístupu vyzdvihují absenci pooperační epilepsie a minimální riziko pooperačního hematomu v přístupu. Je nutné zdůraznit, že riziko zrakového poškození po interhemisférickém přístupu také v tomto souboru není zcela zanedbatelné, vzniklo retrakcí okcipitálního laloku i při poloze na boku a snaze o zachování přemostujících žil: tři pacienti (25 %) trpěli pooperačním zhoršením zrakového pole, dva z nich (17 %) trvalým. Transparietální a transtemporální přístup v podání autorů překvapivě způsobil trvalý deficit zorného pole pouze u dvou pacientů, tedy ve 14 %. Případný transsulkální interpa-

rietální přístup je vhodné plánovat za pomoci traktografického (DTI) zobrazení optické radiace tak, aby trajektorie přístupu tuto dráhu primárně neatakovala (obr. 5a–f). V našem domácím písemnictví se věnovali analogicky přednímu interhemisférickému přístupu do třetí komory Smrčka et al. Autoři udávají menší riziko vzniku pooperačních epileptických komplikací po transkalózním oproti transkortikálnímu přístupu, dále deklarují jeho vhodnost spíše pro menší léze [9].

Relativně ostrý pracovní úhel může být příčinou uvedených komplikací spojených s interhemisférickým přístupem. Wang et al [10] rozpracovali v anatomické kadeverózní studii jeho kontralaterální transfalcinní variantu. Retrakcí opačné hemisféry a protětím falxu zvýšili střední hodnotu pracovního úhlu na 44,5° oproti 25,8° při klasickém přístupu, ipsilaterálnímu k lézi. Velkou nevýhodou transfalcinního přístupu může však být, jak autoři sami přiznávají, zvýšení rizika poškození zrakového kortexu oboustranně – v původně nepostižené hemisféře i na straně operované patologie.

Interhemisférický prekuneální přístup nám dává možnost operovat lézi bez primárního protětí optické radiace. Musíme však konstatovat, že problematika volby přístupu do této náročné oblasti mozku s sebou nese dilema jak samotné volby přístupu, tak polohy pacienta při operaci. Námi zvolená poloha v polosedě dle Yaşargila [4] má výhodu přehlednosti operačního pole gravitačním odtokáním likvoru a krve i zaříté anatomické představy operátora. Navzdory maximální snaze o šetrnost dokumentované absencí strukturálních lézí na pooperačních vyšetřeních pomocí CT či MR však poloha v polosedě zřejmě zvyšuje riziko poškození primární zrakové kůry. V našem malém souboru u pacienta s AVM je porucha perimetru dána uložením léze v bezprostřední blízkosti striatálního kortexu, u pacientky s metastázou komory došlo k částečné poruše zorného pole (parciální kvadrantanopsii) patrně retrakcí okcipitálního laloku.

Závěr

Zadní interhemisférický přístup je elegantní pro řešení řady cévních a nádorových lézí thalamu, splenia corporis callosi, paraspleniální oblasti (zadní část gyrus cinguli, dolní precuneus a zadní parahi-

pokampální gyrus), mediální části okcipitálního laloku a v některých případech i pro přístup do atria a zadní části těla postranní komory.

Jeho hlavní výhodou oproti transkortikálnímu přístupu je trajektorie primárně neprotínající zrakovou dráhu či elokventní korové oblasti; představuje tedy minimálně invazivní přístup k obtížně přístupným a hluboko uloženým mozgovým lézím. Nevýhodou je nutnost určité retrakce okcipitálního laloku i po likvorové dekompresi, práce pod relativně malým úhlem a omezení indikace spíše pro menší, posteriorně a superolaterálně nezasahující intrinsická ložiska. Nutno tak zcela otevřeně přiznat, že riziko vzniku homonymní kontralaterální hemianopsie i při tomto přístupu existuje a vzniká při-

mou lézí zrakového kortexu, deficit však může být reverzibilní a lze jej zřejmě ovlivnit jemností neurochirurgického výkonu.

Pro extrinsické léze, jako jsou tentoriální, falcinní a incisurální meningeomy, je volba extracerebrálního přístupu zcela zřejmá.

Literatura

1. Yaşargil MG. Microneurosurgery: Microneurosurgery of CNS Tumors, vol. IVB. Stuttgart: Georg Thieme 1996: 313–318.
2. Yaşargil MG, Türe U, Yaşargil DC. Surgical anatomy of supratentorial midline lesions. Neurosurg Focus 2005; 18(6B): E1–E9.
3. Mahaney KB, Abdulrauf SI. Anatomic relationship of the optic radiations to the atrium of the lateral ventricle: description of a novel entry point to the trigone. Neurosurgery 2008; 63 (4 Suppl 2): 195–203.
4. Chi JH, Lawton MT. Posterior interhemispheric approach: surgical technique, application to vascular

lesions, and benefits of gravity retraction. Neurosurgery 2006; 59 (1 Suppl 1): ONS41–ONS49.

5. Davidson L, Krieger MD, McComb JG. Posterior interhemispheric retrocallosal approach to pineal region and posterior fossa lesions in a pediatric population. J Neurosurg Pediatr 2011; 7(5): 527–533.

6. Smith RR, Sanford RA. Disorders and the deep cerebral veins. In: Kapp JP, Schmidek HH (eds). The Cerebral Venous System and Its Disorders. New York: Grune & Stratton 1984: 547–555.

7. von Lehe M, Schramm J. Gliomas of the cingulate gyrus: surgical management and functional outcome. Neurosurg Focus 2009; 27(2): E9.

8. D'angelo VA, Galarza M, Catapano D, Monte V, Bisceglia M, Carosi I. Lateral ventricle tumors: surgical strategies according to tumor origin and development – a series of 72 cases. Neurosurgery 2005; 56 (Suppl 1): 36–45.

9. Smrčka V, Smrčka M, Schröder R. Transkalózní nebo transventrikulární přístup do III. mozkové komory? Cesk Slov Neurol N 2005; 68/101(3): 175–178.

10. Wang S, Salma A, Ammirati M. Posterior interhemispheric transfalx transprecuneus approach to the atrium of the lateral ventricle: a cadaveric study. J Neurosurg 2010; 113(5): 949–954.

