

Idiopatická herniace míchy – kazuistika

Idiopathic Spinal Cord Herniation – a Case Report

Souhrn

Autoři prezentují případ 38leté pacientky s progredujícím neurologickým deficitem charakteru Brown-Séquardova syndromu, jehož příčinou byla vzácná entita – idiopatická herniace hrudní míchy ventrolaterálního typu v úrovni obratle Th5. Chirurgickou repozicí míchy a plastikou durálního defektu bylo dosaženo zlepšení klinického stavu. Zlepšení míšních funkcí bylo patrné i v obraze evokovaných odpovědí.

Abstract

The authors present a case of a 38-year-old patient with progressive Brown-Séquard neurodeficit. Idiopathic spinal cord herniation at the spine level Th5 was identified as the main cause. Surgical reposition of the spinal cord and closure of the dural defect led to gradual clinical improvement. Improvement was observed in clinical as well as electrophysiological picture.

Autoři deklarují, že v souvislosti s předmětem studie nemají žádné komerční zájmy.

The authors declare they have no potential conflicts of interest concerning drugs, products, or services used in the study.

Redakční rada potvrzuje, že rukopis práce splnil ICMJE kritéria pro publikace zasílané do biomedicínských časopisů.

The Editorial Board declares that the manuscript met the ICMJE "uniform requirements" for biomedical papers.

**K. Saur¹, S. Ostrý¹, P. Vaněk¹,
T. Belšán², V. Beneš¹**

ÚVN – Vojenská fakultní nemocnice
Praha:

¹ Neurochirurgická klinika 1. LF UK,
IPVZ

² Radiologické oddělení



MUDr. Karel Saur
Neurochirurgická klinika
1. LF UK, IPVZ
ÚVN – Vojenská fakultní
nemocnice Praha
U Vojenské nemocnice 1200
169 02 Praha 6
e-mail: karel.saur@uvn.cz

Přijato k recenzi: 1. 3. 2013

Přijato do tisku: 21. 5. 2013

Klíčová slova

mícha – herniace – Brown-Séquardův
syndrom – syndrom fixované míchy

Key words

spinal cord – herniation – Brown-Séquard
syndrome – tethered cord syndrome

Úvod

Idiopatická herniace míchy (IHM) byla poprvé popsána Wortzmanem v roce 1974 jako neobvyklá příčina paraplegie [1]. Od té doby byla ve světové literatuře prezentována v řadě převážně kazuistických sdělení.

V české literatuře byla poprvé popsána Burgetovou et al se zaměřením na diagnostiku a etiologii [2]. Na tuto práci navazujeme kazuistickým sdělením dalšího vývoje u téhož pacienta, který podstoupil neurochirurgickou léčbu.

Kazuistika

Referovaná 38letá pacientka s relaps-remitentní formou roztroušené sklerózy (RR-RS) [2] byla opětovně indikována ke kontrolní MR Thp (4/2012) pro dále progredující Brown-Séquardův syn-



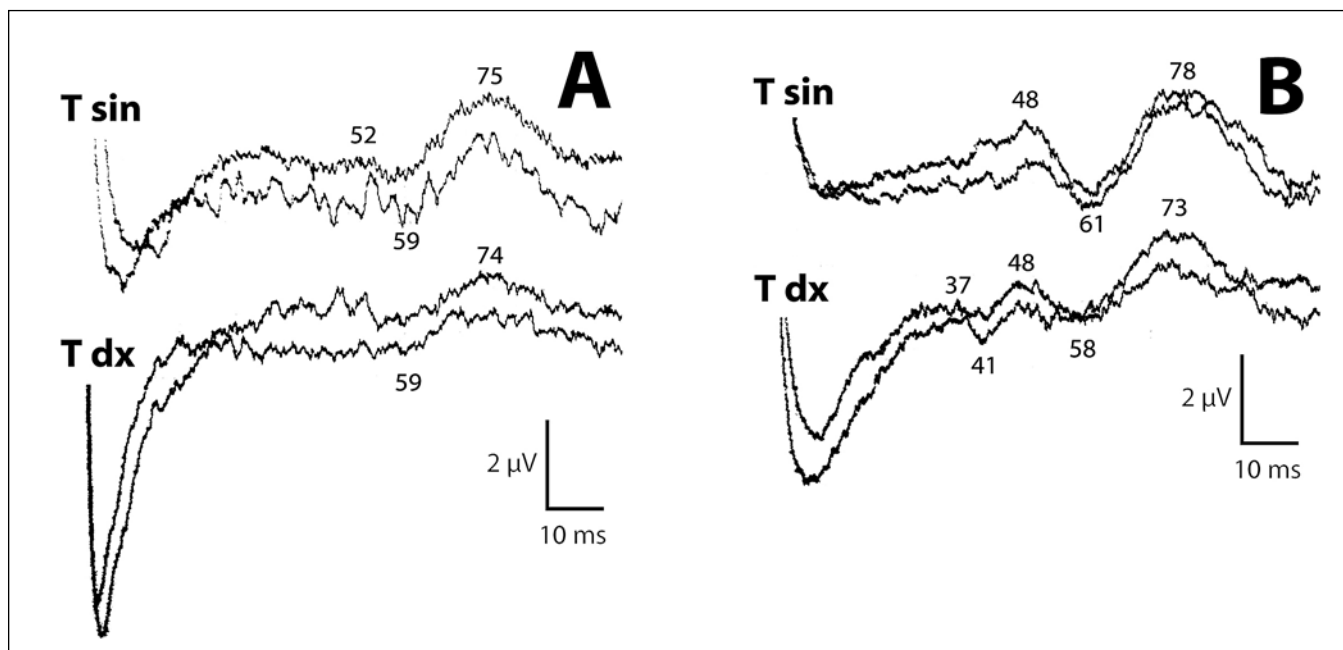

Obr. 1. Skalповé SEPs n. tibialis (Cz'-Fz') před operací (a) primární odpovědi vymizelé, pozdní snižené více vpravo. Tři měsíce po uvolnění míchy (b) zvýšení amplitud oboustranně, obnova primární odpovědi vpravo, vlevo nejistě.



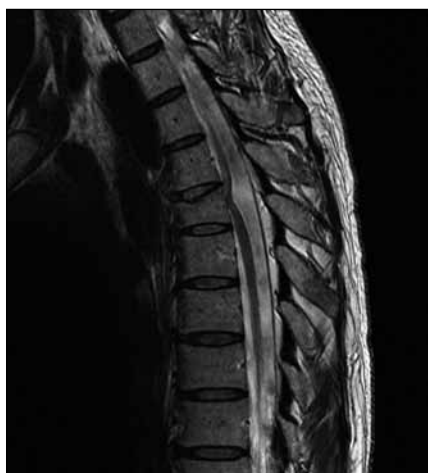

Obr. 2. MR T2 sagitální sken Thp, zobrazena herniace míchy v úrovni Th5 a kompresivní fraktura těla Th5.



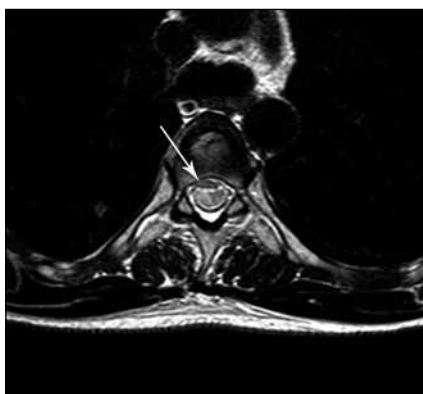

Obr. 3. MR T2 axiální sken Thp, šipka označuje herniaci míchy durálním defektem.

drom vpravo od Th6 s narůstající spasticitou a snížením svalové síly zejména pravé dolní končetiny (PDK) až na 3/5 dle svalového testu [3].

Klinický nález byl v souladu s asymetrií somatosenzorických evokovaných potenciálů (SEPs) n. tibialis vpravo (obr. 1).

Na magnetické rezonanci (MR) bylo v sagitálních řezech identifikováno neobvyklé ventrální zaúhlení míchy v úrovni Th5 s rozšířením dorzálního subarachnoidálního prostoru. Axiální skeny ukazovaly na defekt durálního vaku ventrolaterálně

vpravo. Dalším nálezem byla kompresivní fraktura Th5 staršího data s klínovitou deformací obratlového těla (obr. 2, 3).

Operační výkon byl veden v celkové anestezii v poloze na břiše s intraoperačním monitorováním SEP a především motorických evokovaných potenciálů (MEPs). Byla provedena laminotomie v rozsahu tří segmentů (Th4–6). Po dutotomii byla realizována intradurálně revize, prořazena lig. denticulata a identifikován defekt v durálním vaku, kterým prolabovala mícha extradurálně.

Mícha byla v defektu inkarcerována, nebylo možno ji bezpečně volně reponovat. Durální defekt byl rozšířen incizí ve-

denou z oblasti intaktní dury směrem k defektu. Po rozšíření durálního defektu bylo možno míchu zcela volně reponovat (obr. 4).

Nebyly shledány žádné známky proběhlého zánětu ani potraumatických změn. Durální vak byl obvyklé struktury až na popsaný defekt s hladkými okraji, duplikatura dury nebyla přítomna. Inkarcerovaná část míchy byla pouze glioticky změněna.

Po repozici míchy byl defekt vyložen svalem a intradurálně překryt durální náhradou (Duraform, DePuy-Synthes, USA), která byla fixována dvěma stehy (obr. 5). Posléze byla provedena sutura dury. Výkon byl zakončen fixací lamin a suturou ve vrstvách. Žádné významné změny SEPs ani MEPs intraoperačně nenastaly.

Časná pooperační MR i MR s odstupem tří měsíců zobrazila příznivý nález s restaurací ventrálního i dorzálního subarachnoidálního prostoru, bez recidivy herniace (obr. 6, 7).

Po zhojení rány následovala komplexní rehabilitace.

Zlepšení klinického stavu bylo patrné již během rehabilitačního pobytu. S odstupem tří měsíců došlo v objektivním nálezu ke zlepšení svalové síly až na 4–/5 dle svalového testu [3]. Zlepšila se i vytrvalost a jistota při chůzi.

Restituce deficitu na dolních končetinách byla provázena zkrácením latencí,

IDIOPATICKÁ HERNIACE MÍCHY – KAZUISTIKA

zvýšením amplitudy SEPs, především na symptomatické straně již za tři měsíce po operaci. MEPs zůstaly symetrické, včasné, stejně jako v předoperačním nálezu (obr. 8).

Diskuze

Idiopatická herniace míchy patří bezpochyby mezi značně neobvyklé a vzácné příčiny neurodeficitu s dosud neznámou incidencí.

Zatím neobjasněná je i etiologie IHM. V literatuře jsou zmiňovány teorie kongenitálního defektu dury [4], častěji jsou ale uváděny příčiny získané. Spekuluje se o defektu dury v souvislosti s hernií disku Th₆, s defektem obratlového těla, proběhlým zánětem i traumatem páteře [4,5].

Burgetová et al označují v referovaném případě onemocnění jako „posttraumatická transdurální herniace míchy“ [2]. Jak ale autoři uvádějí, souvislost s traumatem páteře není jednoznačná. Samotné trauma páteře (fraktura Th₅) nebylo v době vzniku předmětem grafického vyšetření, sama pacientka není schopna trauma spolehlivě datovat. Rovněž peroperační nález nespovídá pro souvislost s frakturou obratle. Z tohoto důvodu se držíme označení „idiopatická herniace míchy“, které dle našeho názoru lépe vystihuje nejasnost vzniku a je ve světové literatuře hojně užíváno.

IHM se zpravidla manifestuje pestrými míšními příznaky – nejčastěji Brown-Séquardovým syndromem (cca 66 % případů), symetrickou spastickou paraparérou (cca 30 % případů), vzácně jsou referovány čistě senzitivní poruchy, motorický deficit a sfinkterové poruchy [4]. Porucha míšních funkcí se rozvíjí na podkladě inkarcerace (fixace) jinak funkční míšní tkáně v durálním defektu. Onemocnění lze tedy považovat za formu syndromu fixované míchy (tethered cord syndrom).

Suverénní diagnostická metoda je MR páteře se zachycením ventrálního posunu míchy s rozšířením dorzálního subarachnoidálního prostoru imitující přítomnost dorzální arachnoidální cesty (obr. 2). Typickým znakem bývá zaúhlení míchy ve tvaru „C“ (nebo „S“) na sagitálním skenu, rovněž bývá patrna atrofie míchy a případně změna signálu míchy [4,5]. Typickou lokalizací bývá střední úsek hrudní páteře.

Radiologicky lze identifikovat dva typy herniace dle anatomické lokalizace durálního defektu: ventrální a ventrolate-



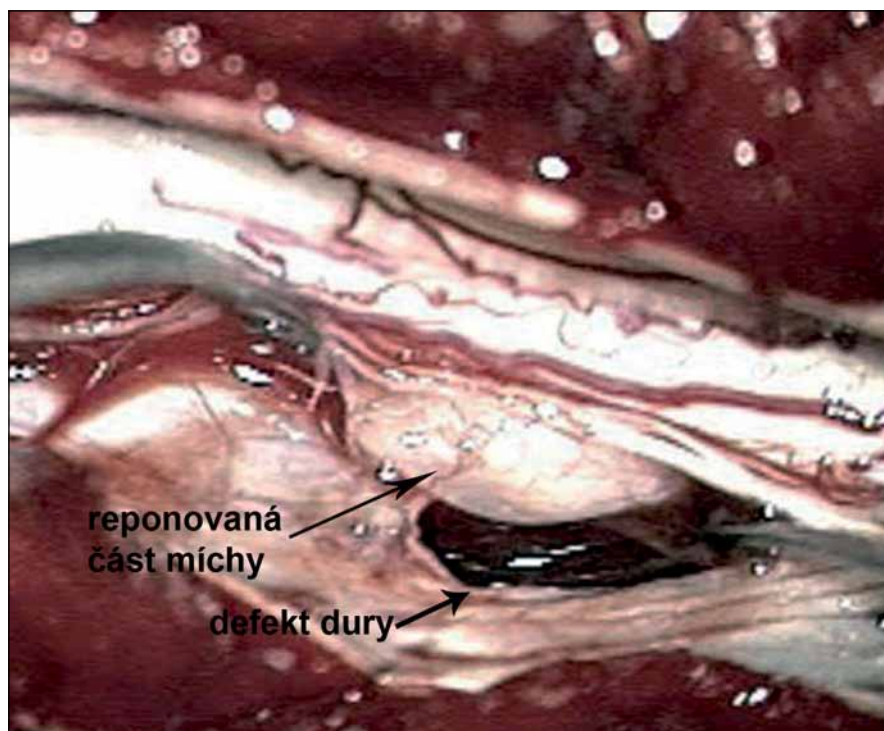

Obr. 4. Peroperační foto zachycující durální defekt a herniovanou část míchy po repozici.



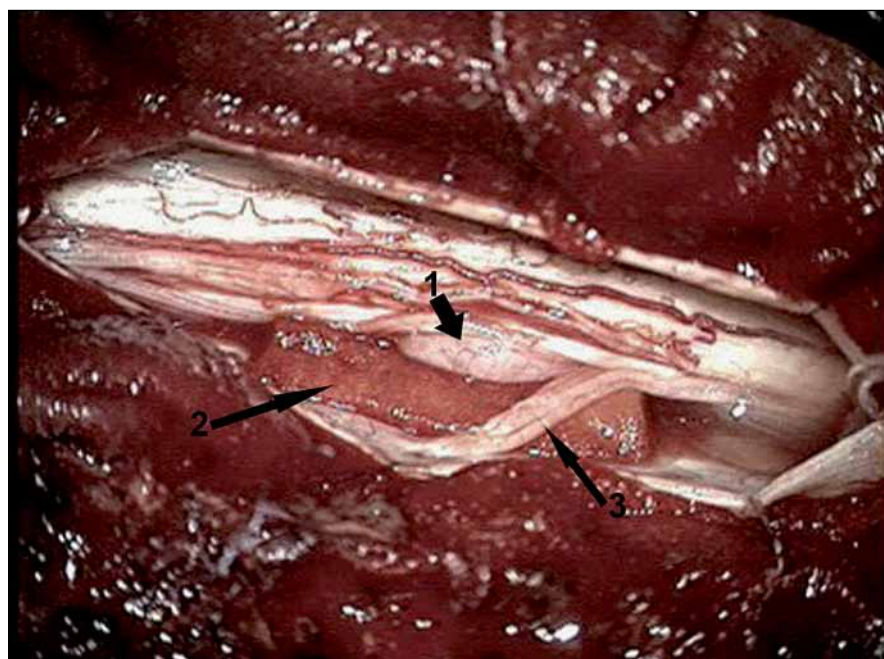

Obr. 5. Peroperační foto zachycující durální defekt překrytý durální náhradou. 1 – reponovaná glioticky změněná část míchy, 2 – durální náhrada překrývající defekt dury, 3 – míšní kořen.

rální typ herniace [6]. Dělení má význam pro chirurgickou rozvahu i pooperační prognózu.

Léčba IHM je chirurgická. Ve většině případů spočívá v intradurální revizi míchy

z dorzálního přístupu z laminotomie, rozšíření defektu dury s následnou volnou repozicí míchy, plastikou defektu autologním, či umělým materiálem a suturou durotomie.



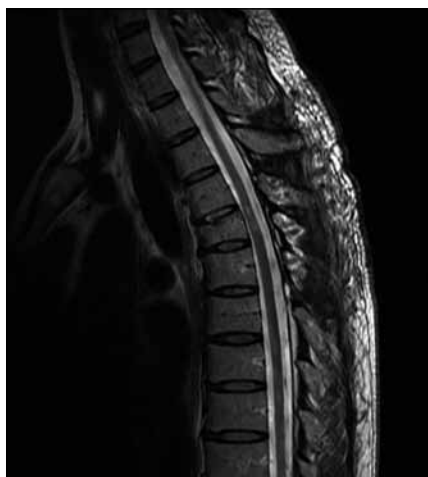

Obr. 6. MR T2 sagitální sken Thp (pooperační stav, tři měsíce od operace), v úrovni původní herniace míchy (Th5) patrná restaurace ventrálního subarachnoidálního prostoru.



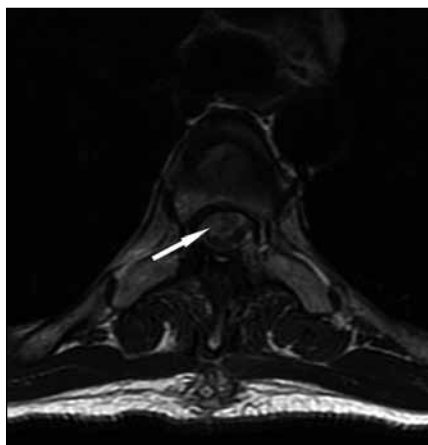

Obr. 7. MR T2 axiální sken v úrovni reponované herniace míchy (pooperační stav, tři měsíce od operace), šipka ukazuje hypersignální ložisko odpovídající původně herniované, glioticky změněné části míchy.

Operace z ventrálního přístupu byly užity raritně [1]. Posterolaterální přístup umožňuje přímou zrakovou kontrolu u ventrálních defektů [7]. V případě ventrolaterálních defektů je posterolaterální přístup zbytečně excesivní. Dorzální přístup zajistí dostatečnou zrakovou kontrolu, manipulace s míchou je minimální a při transkci lig. denticulatae bezpečná. Spinální kanál lze snadno rekonstruovat refixací obratlových oblouků.

Watanabe preferuje pouhé rozšíření defektu dury bez plastiky defektu [8]. Nicméně u všech devíti referovaných pacientů peroperačně shledal duplikaturu



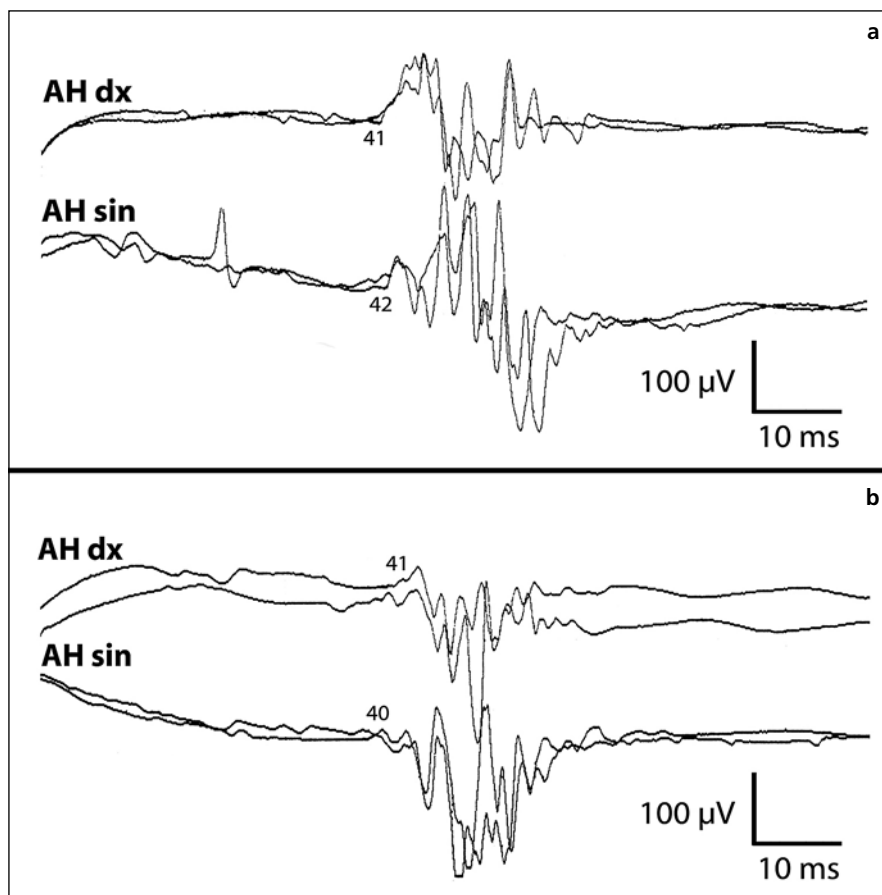

Obr. 8. Symetrické latence MEPs m. abductor hallucis oboustranně (stimulace Cz bikónickou cívkou) před operací (a) i tři měsíce po operaci (b). Prahová intenzita MEPs vždy 65 %.

dury. Zatímco rozšířením defektu vnitřního durálního listu zabránil recidivě inkarcerace míchy, vnější durální list ponechal intaktní. Nakamura na jeho práci navazuje retrospektivním hodnocením 16 případů. Využívá stejné chirurgické techniky, nicméně ve studii není popisován peroperační nález [6]. Ve všech případech, kdy durálním defektem volně komunikuje extra- a intradurální prostor, je plně na místě plastika defektu. Přímou suturu defektu dury nepovažujeme za vhodnou pro riziko stenotizace durálního vaku.

Biopsie či resekce prolabující míchy je nutno se vyvarovat, neboť se jedná o funkční tkáň, jakkoli se jeví na pohled abnormální nebo gliově změněná [5].

Konzervativní postup je možno připustit u pacientů asymptomatických. V kontextu IHM jsou takové případy referovány sporadicky [4].

Pooperační klinický vývoj je příznivý, proto by chirurgická terapie neměla být

zbytečně odkládána. Zlepšení nastává v 73 % případů, ve 20 % se klinický stav nemění a pouze v 7 % se uvádí zhoršení [4]. Watanabe et al uvádějí zlepšení dokonce u osmi pacientů z devíti (89 %) [8]. Zlepšování je zpravidla pozvolné v průběhu jednoho až dvou let po operaci [5]. Horší výsledky vykazují pacienti se vstupně dlouhotrvajícím pokročilejším nálezem. Sensorický deficit často přetrvává u většiny pacientů bez ohledu na významné zlepšení v motorických funkcích [5]. Nakamura et al upozorňují na horší pooperační výsledky u pacientů s ventrálním typem herniace ve srovnání s ventrolaterálním typem [6]. Recidiva je popisována raritně [4].

Operační riziko představuje především přední míšní arterie (ASA), jejímž poškozením vzniká trvalá paraplegie s anestézií vyjma hlubokého cití. To je pravděpodobné vysvětlení, proč jsou přední herniace zatíženy horšími výsledky než ty ventrolaterální.

Překrytí defektu na přední straně páteřního kanálu může být provázeno utlačení ASA a poruchou míšní perfuze. Porucha průtoku v ASA je rychle a spolehlivě intraoperačně zjištělná. Míšní hypoperfuze je provázena ztrátou MEPs. Polohu náhrady je nutné okamžitě změnit, jinak je paraplegie nevyhnutelná. Upraví-li se poloha náhrady, MEPs se obnoví a deficit nenastane [9].

Závěr

Idiopatická herniace míchy je vzácná příčina progresivního míšního syndromu. Diagnostika pomocí MR je snadná a rychlá. Léčba je primárně neurochirurgická. Zlepšení míšních funkcí nastává mimořádně často, recidivy jsou raritní a dlouhodobá prognóza je příznivá. Intra-

operačním monitoringem SEPs a MEPs lze spolehlivě sledovat míšní vodivost, předjet případné ischemii přední míšní arterie, a zvýšit tak bezpečnost operačního zákroku.

Operační řešení není vhodné odkládat, protože horší prognózu mají ti, kdo mají nejen progredující, ale také déletrvajících stacionární deficit.

Literatura

1. Wortzman G, Tasker RR, Rewcastle NB, Richardson JC, Pearson FG. Spontaneous incarcerated herniation of the spinal cord into a vertebral body: a unique cause of paraplegia – case report. *J Neurosurg* 1974; 41(5): 631–635.
2. Burgetová A, Kovářová I, Vaněčková M, Seidl Z. Posttraumatická transdurální herniace míchy – kazuistika. *Cesk Slov Neurol N* 2013; 76/109(1): 96–98.
3. Janda V. Funkční svalový test. Praha: Grada Publishing 1996: 15.

4. Shin JH, KriShnaney AA. Idiopathic ventral spinal cord herniation: a rare presentation of tethered cord. *Neurosurg Focus* 2010; 29(1): E10.
5. Hassler W, Al-Kahlout E, Schick U. Spontaneous herniation of the spinal cord: operative technique and follow-up in 10 cases. *J Neurosurg Spine* 2008; 9(5): 438–443.
6. Nakamura M, Fujiyoshi K, Tsuji O, Watanabe K, Tsuji T, Ishii K. Long-term surgical outcomes of idiopathic spinal cord herniation. *J Orthop Sci* 2011; 16(4): 347–351.
7. Gwinn R, Henderson F. Transdural herniation of the thoracic spinal cord: untethering via a posterolateral transpedicular approach. *J Neurosurg Spine* 2004; 1(2): 223–227.
8. Watanabe M, Chiba K, Matsumoto M, Maruiwa H, Fujimora Y, Toyama Y. Surgical management of idiopathic spinal cord herniation: a review of nine cases treated by the enlargement of the dural defect. *J Neurosurg Spine* 2001; 95 (2 Suppl): 169–172.
9. Novak K, Wildham G, de Camargo AB, Perin N, Jallo G, Knosp E et al. The value of intraoperative motor evoked potential monitoring during surgical intervention for thoracic idiopathic spinal cord herniation. *J Neurosurg Spine* 2012; 16(2): 114–126.

www.csgh.info